

MUPRAS
Mutuelle de Prévoyance
& d'Actions Sociales
de Royal Air Maroc

19353 A

M23- N° 0030209

- Le cadre réservé à l'adhérent doit être dûment renseigné.
- Le cadre réservé au médecin doit être renseigné par le praticien lui-même notamment la nature de la maladie.
- La validité de la feuille de soins est limitée à 3 mois à compter de la première consultation.
- L'entente préalable est exigée pour toute hospitalisation médicale, chirurgicale, soins dentaires spéciaux, extractions multiples, parodontie orthodontie, prothèses dentaires, prothèses auditives ou orthopédiques ainsi que pour tous les actes effectués en série.
- En cas d'accident, une déclaration précisant les causes et circonstances de l'accident est à joindre à la feuille de soins.

- Les vignettes des médicaments doivent être obligatoirement jointes aux ordonnances.
- les achats des médicaments à l'étranger en cas d'absence des vignettes ou codes-barres une facture du pharmacien est exigée en plus de l'ordonnance du médecin prescripteur

- La facture ainsi qu'une copie des résultats des analyses ou du compte rendu (sous pli confidentiel) doivent être jointes à l'ordonnance médicale pour toute demande de remboursement.
- Un pli confidentiel du médecin prescripteur des analyses ou radios peut être demandé par le médecin conseil de la mutuelle.

- L'ordonnance du médecin prescripteur et la facture de l'opticien sont à joindre à la feuille de soins.

- L'entente préalable renseignée par le médecin prescripteur est exigée avant le début des séances de rééducations.
- Pour le remboursement, la facture et le calendrier des séances effectuées sont à joindre à la feuille de soins.

- En cas de prothèses ou de traitement canaux, l'accord préalable renseigné sur la feuille de soins est obligatoire avant le début de traitement.
- La facture doit être jointe à la feuille de soins pour toute demande de remboursement.
- La radio-après soins est obligatoire en cas de prothèses ou de traitement canaux.

- La déclaration de maladie chronique doit être renseignée par le médecin prescripteur et renouvelée une fois par an.

- ☐ Réclamation : contact@mupras.com
- ☐ Prise en charge : pec@mupras.com
- ☐ Adhésion et changement de statut : adhesion@mupras.com

MUPRAS : Centre Allal Ben Abdellah - 6ème Etage Angle Rue Mohamed Fakir et Rue Allal Ben Abdellah - Quartier de l'Horloge
Casablanca 20000 - Tél. : 05 22 20 45 45 (LG) - Fax : 05 22 22 78 18 - www.mupras.com

2B4FB05/V2/20-10-2023

Autorisation CNDP N° : A-A-215 / 2019

☐ Maladie

☐ Dentaire

☐ Optique

☐ **Autres**

Cadre réservé à l'adhérent (e)

Matricule : 590

... Société : A R R M Q

☐ Actif☐ Pensionné(e)☐ Autre :

Nom & Prénom A. Z. A. Abdelkader

Date de naissance : 01/01/1938

Adresse : Jomila 2 Rue Bonafie 115 Mi K

Tél.: 06 44 60 14 30

... Total des frais engagés : Dhs

Cadre réservé au Médecin

Cachet du médecin :

Date de consultation : ...

Nom et prénom du malade : A. L. AGUELENGER Age: 86 ans

Lien de parenté :

☒ Lui-même

- ☐ Conjoint

☐ Enfant

Nature de la maladie

Affection longue durée ou chronique : ☒ ALD ☐ ALC Pathologie

En cas d'accident préciser les causes et circonstances.

Dans le cas où la maladie aurait un caractère confidentiel, communiquer les renseignements sous pli confidentiel à l'attention du médecin conseil de la Mutuelle.

J'atteste sur l'honneur l'exactitude des renseignements portés sur la présente déclaration. Je déclare avoir pris connaissance de la clause relative à la protection des données personnelles.

Fait à :

Le / /

Signature de l'adhérent(e) :

RELEVÉ DES FRAIS ET HONORAIRES

Dates des Actes	Natures des Actes	Nombre et Coefficient	Montant détaillé des Honoraires	Cachet et signature du Médecin attestant le Paiement des Actes
22-01-2024	CS	7	3000	Dr. Ahmed Bidani 106 Bd. Dekhla Jamila V CD - Casa Tel: 05 22 29 18 72

EXECUTION DES ORDONNANCES

Cachet du Pharmacien ou du Fournisseur	Date	Montant de la Facture

ANALYSES - RADIOGRAPHIES

Cachet et signature du Laboratoire et du Radiologue	Date	Désignation des Coefficients	Montant des Honoraires
	22-01-2024	ECW	1000
	22-01-2024	ECW	1000

AUXILIAIRES MEDICAUX

Cachet et signature du Praticien	Date des Soins	Nombre				Montant détaillé des Honoraires
		A M	P C	I M	I V	
					</	

RELEVÉ DES FRAIS ET HONORAIRES

Le praticien est prié de préciser la dent traitée, l'acte pratiqué en indiquant la nature des soins.

Important :

Veillez joindre les radiographies en cas de prothèses ou de traitement canaux, ainsi que le bilan de l'ODF.

SOINS DENTAIRES	Dents Traitées	Nature des Soins	Coefficient														
				COEFFICIENT DES TRAVAUX													
				MONTANTS DES SOINS													
				DEBUT D'EXECUTION													
				FIN D'EXECUTION													
O.D.F PROTHESES DENTAIRES	DETERMINATION DU CCEFFICIENT MASTICATOIRE																
	<table border="1"> <tr> <td colspan="2">H</td> </tr> <tr> <td>25533412</td> <td>21433552</td> </tr> <tr> <td>00000000</td> <td>00000000</td> </tr> <tr> <td>D</td> <td>G</td> </tr> <tr> <td>00000000</td> <td>00000000</td> </tr> <tr> <td>35533411</td> <td>11433553</td> </tr> <tr> <td colspan="2">B</td> </tr> </table>		H		25533412	21433552	00000000	00000000	D	G	00000000	00000000	35533411	11433553	B		COEFFICIENT DES TRAVAUX
	H																
	25533412	21433552															
	00000000	00000000															
	D	G															
	00000000	00000000															
	35533411	11433553															
	B																
	(Création, remont, adjonction) Fonctionnel, Thérapeutique, nécessaire à la profession		MONTANTS DES SOINS														
			DATE DU DEVIS														
		DATE DE L'EXECUTION															

VISA ET CACHET DU PRATICIEN ATTESTANT LE DEVIS

VISA ET CACHET DU PRATICIEN ATTESTANT L'EXECUTION

Docteur Ahmed BIDANI

CARDIOLOGUE

Spécialiste des maladies du coeur- Vaisseaux

Circulation Sanguine.

Hypertension Artérielle

- Electrocardiographie.

- Holter ECG-Tensionnel (MAPA)

- Echo Doppler couleur cardiaque.

C.C.B

الدكتور أحمد بيداني

اختصاصي في أمراض القلب

الشرايين - الدورة الدموية

- ارتفاع الضغط الدموي

- التخطيط الكهربائي للقلب

- الهولتر

- فحص القلب بالأمواج

ما فوق الصوتية.

- الدوبلر بالألوان.

Casablanca le : 22.01.2024 الدار البيضاء

FACTURE

Je soussigné Dr Ahmed Bidani avoir reçu la somme

de 42300 DA

de la part de Mr (Mme) Azziz AZZEL KAOEN

P.I.D: N 2224

et ce pour :

- ☒ Consultation
- ☒ E.C.G
- ☐ Holter Rythmique
- ☐ Holter Tensionnel
- ☒ Echo-Doppler Cardiaque
- ☒ Echo-Doppler vasculaire
- ☐ Epreuve d'effort
- ☐ Bi-Doppler Vasculaire
- ☐ Consultation Spécialisée en Cardiologie à Domicile

الدكتور أحمد بيداني
Docteur Ahmed BIDANI
Cardiologue
106 Bd Eddakhla Jamila 5
Tél : 05 22 29 18 72

con

شارع الداخلية رقم 166، جميلة 5، سباتة، الدار البيضاء

Bd. Eddakhla N° 166, Jamila 5, Sebata, Casablanca - Tél: 05 22 29 18 72 / 06 12 09 00 86 / 05 27 82 41 95

Fax: 05 22 59 74 03 - GSM: 06 61 17 10 15 (Urgence)

Dr Zaynab Abdulhakeem

NEUROLOGUE - NEUROLOGIST

Lauréate de la faculté de médecine et de
pharmacie de Casablanca
Ancien médecin du CHU Ibn Rochd de
Casablanca

Electroencéphalographie (EEG)

Electroneuromyographie (ENMG)



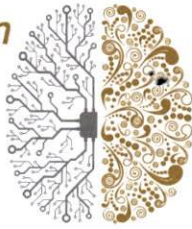

Adultes et enfants

الدكتورة زينب عبد الحكيم

أخصائية في أمراض الدماغ و الجهاز العصبي .

خريجة كلية الطب و الصيدلة بالدار البيضاء
طبيبة سابقة بالمستشفى الجامعي ابن رشد بالدار
البيضاء

التخطيط الكهربائي للدماغ

التخطيط الكهربائي للأعصاب والعضلات

Casablanca, le : ...09/01/2024...

- Mr Agiz Abdelkader
- Age: 85ans
- ATCD: 5 chirurgies pour HBP?

2 tableaux aigus Neurologiques : Confusion / Mni
et Jrb de la marche en Décembre 2023
en Evidence des AVEI territoire AEM Ote / leucophtie
Vasculaire

⇒ Fine svp Bilan Cardiaq : ECG / ETT
et ETSA (Athérome Coronaire interne Ote)

ABDULHAKHEEM ZAYNAB
Neurologue
Rég. Al Qods, Imm GH1, 1er étage
App. 12, Bd Al Qods, Ain Chock
Casablanca - Tél. 05 22 87 28 28

📍 إقامة القدس، العمارة GH1 ، الطابق الأول، الشقة 12 (فوق Fragola) ، شارع القدس، عين الشق
Rés. Al Qods, Imm GH1, 1^{er} étage, App 12 (au dessus Fragola), Bd Al Qods, Ain Chock

📞 0522872828

📞 0659932215

✉ dr.zaynabhakeem@gmail.com

ECHO- DOPPLER CARDIAQUE ET VASCULAIRE

DR AHMED BIDANI

Name **AZIZ, ABDELKADER**
Birthdate **01/01/1938**
Patient Id **122124**
Sex **Homme**
Height
Weight
BSA
BP

Date **22/01/2024**
Tape
Referral Dr.
Diagnosis Dr.

Image 1

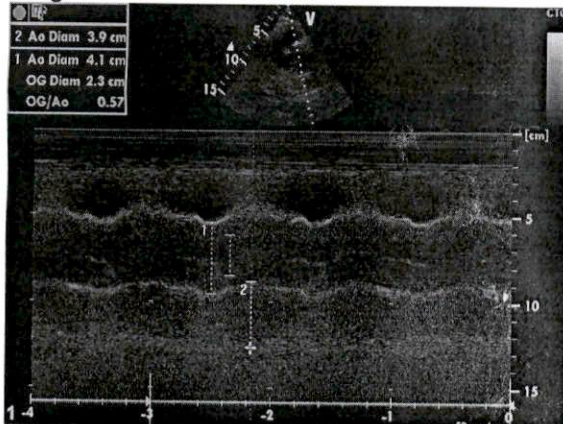

Image 2



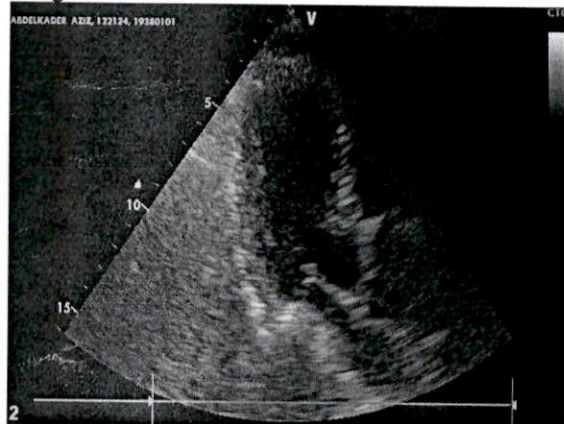

Image 3

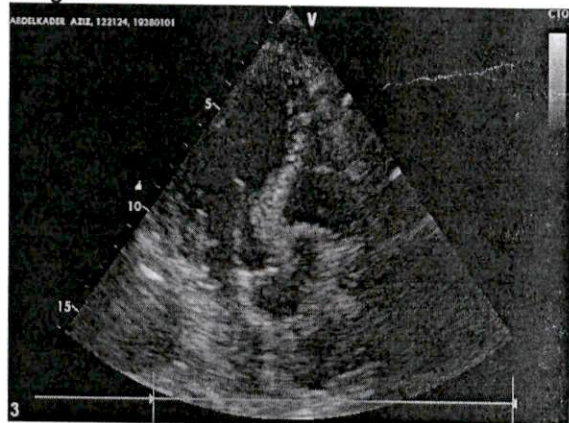

Image 4



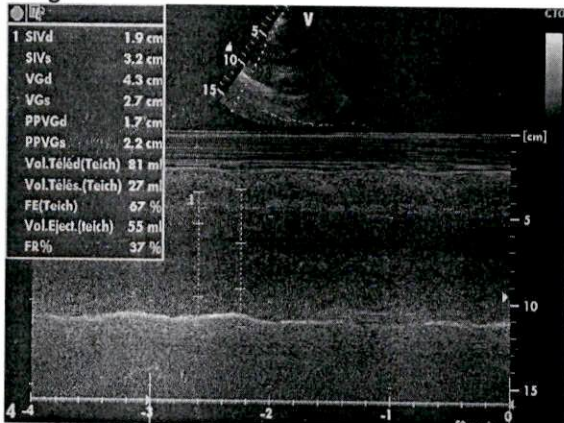

Print Date: 1/22/2024

Image 5

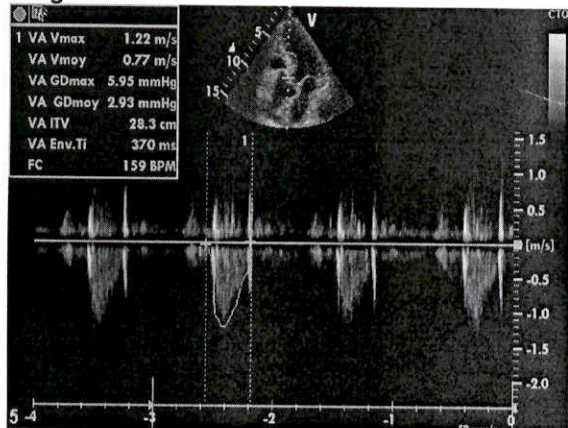

Image 6



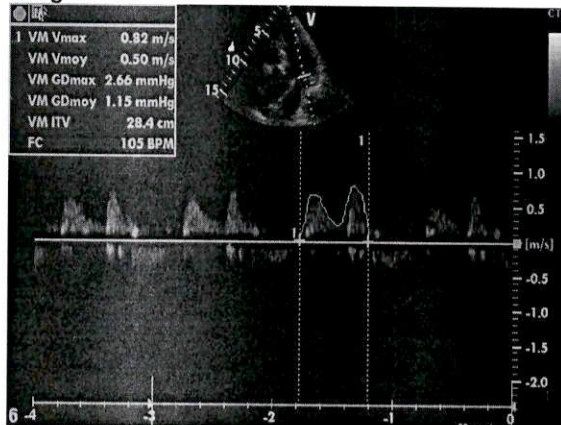

Image 7

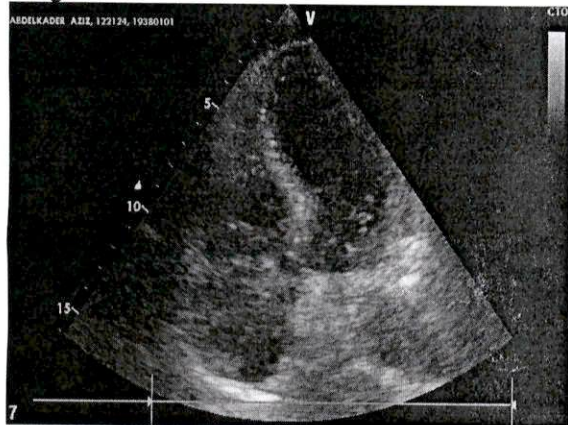

Image 8

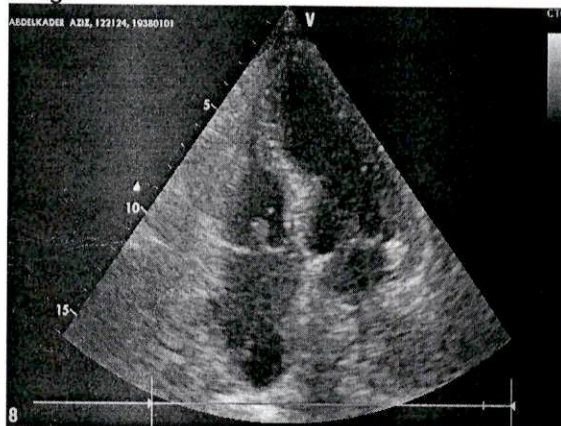

Image 9



Image 10



DR AHMED BIDANI CCB CARDIOLOGUE
BD DAKHLA JAMILA 5 N 166 SBATA CASABLANCA
Tél 0522 29 18 72 GSM 0661 17 10 15

ECHO - DOPPLER CARDIAQUE & VX

Malade : AZIZ ABDELKADER

Echographie : Doppler Couleur Cardiaque & VX.

Réalisée : 22/01/2024

Indication : Bilan Trouble neurologique.

Age : 86 Ans

Poids : Kg

Taille : cm

Médecin Traitant : DR ZAYNAB ABDULHAKEEM

A l'aimable attention DR ZAYNAB ABDULHAKEEM merci de m'avoir confié AZIZ ABDELKADER pour examen cardio-vasculaire dont les résultats détaillés sont :

COMMENTAIRE.

- Les cavités cardiaques ne sont pas dilatées,
- La contractilité globale et segmentaire conservée.
- Les parois ventriculaires sont hypertrophiées.
- Bourrelet septal sous aortique +++
- La fonction systolique globale du ventricule gauche est conservée FE 67%.
- Les sigmoïdes aortiques 3 sont épaissies, d'ouverture conservée.
- La GVM et PVM sont remaniées, d'ouverture conservée, l'appareil sous valvulaire est normale.
- Pas de végétations visible ce jour.
- Les autres valves sont normales.
- Le péricarde est sec

AU DOPPLER CONTINU, PULSEE & COULEUR.

- Insuffisance mitrale minime.
- Trouble de la relaxation du ventricule gauche.

CONCLUSION :

Cardiomyopathie hypertrophique concentrique hypertensive au stade de trouble de la relaxation du ventricule gauche sur insuffisance mitrale minime FE 67%.

Merci et Bien à Vous Amicalement.

DR AHMED BIDANI

أحمد بيداني
Docteur Ahmed BIDANI
Cardiologue
106 Bd Jmila V CD - Cas
Tél 0522 29 18 72

Name :AZIZ ABDELKADER

ID :A111.24

Sex :Male

Age :86

Date :22-1-2024

10mm/mV 25mm/s



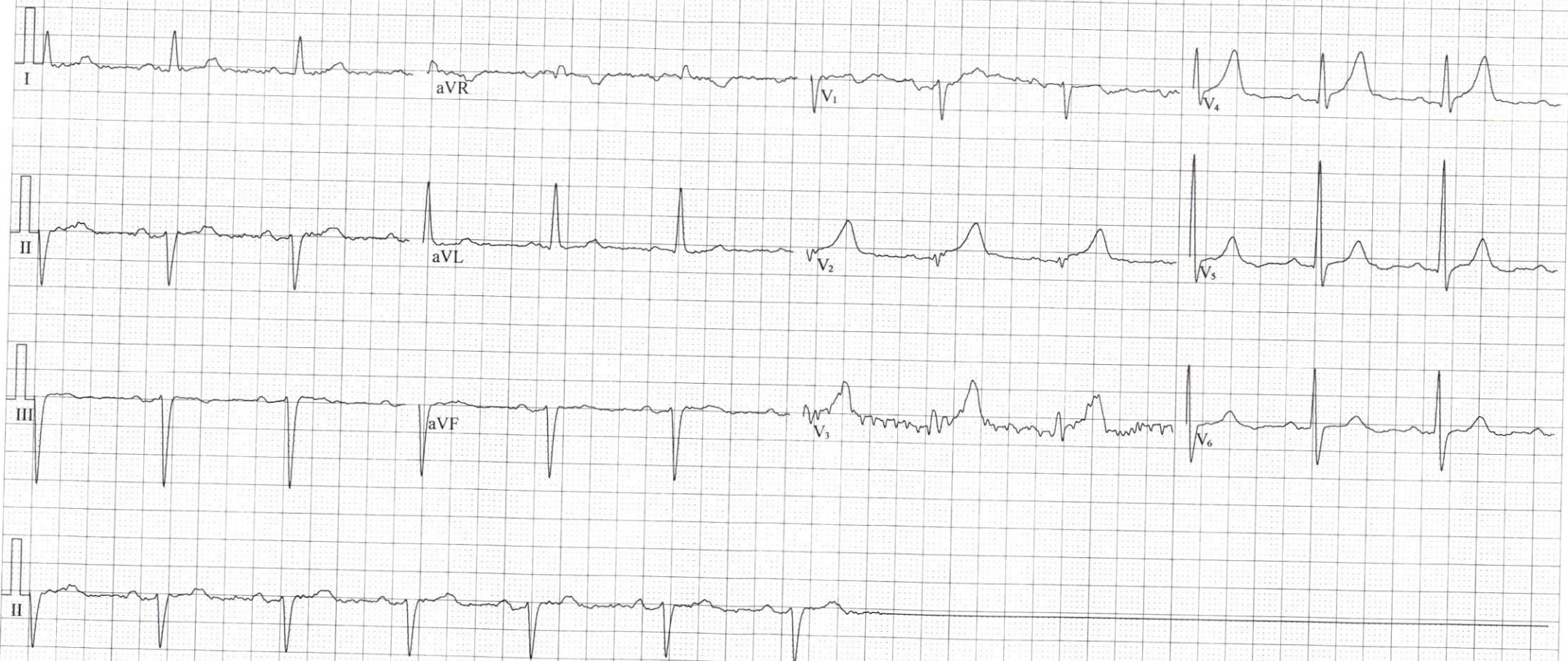

Frequency :	1000 Hz	PR Interval :	160 ms
Sample Time :	6 s	QT Interval :	477 ms
Heart Rate :	65 bpm	QTc Interval :	496 ms
P Duration :	125 ms	P Axis :	29.0°
QRS Duration :	138 ms	QRS Axis :	-64.0°
T Duration :	309 ms	T Axis :	49.3°

Suggestion :

Main Filter:On

ADS Filter:On

Handwritten signature: H.V.B. 2024

Dr. Ahmed Bidani
Cardiologist
Jamilia V CD - Case
05 22 29 18 72
Physician Signature:

Image 5

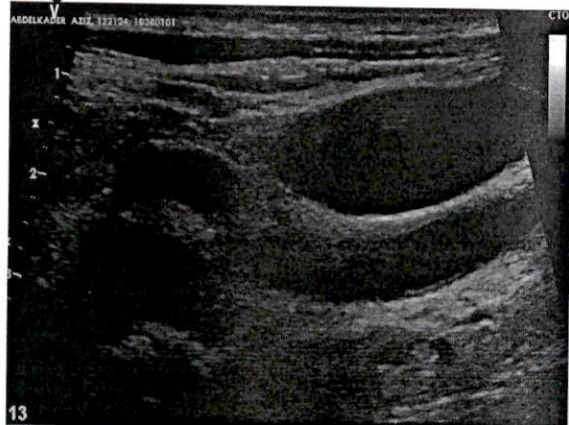

Image 6

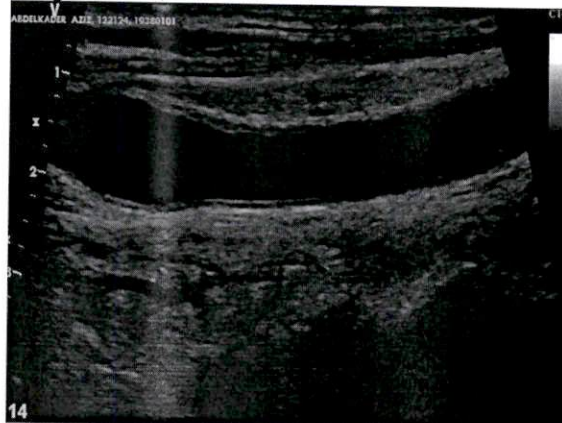

Image 7

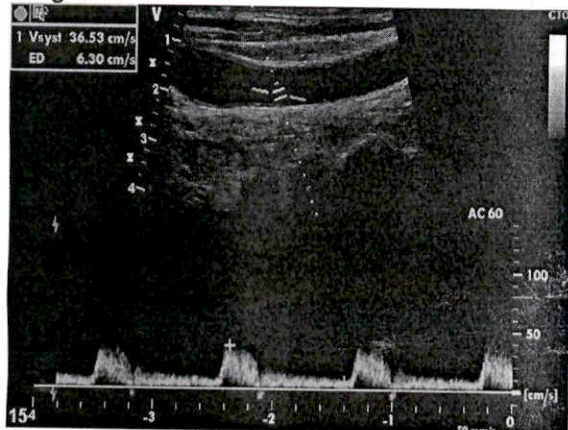

Image 8

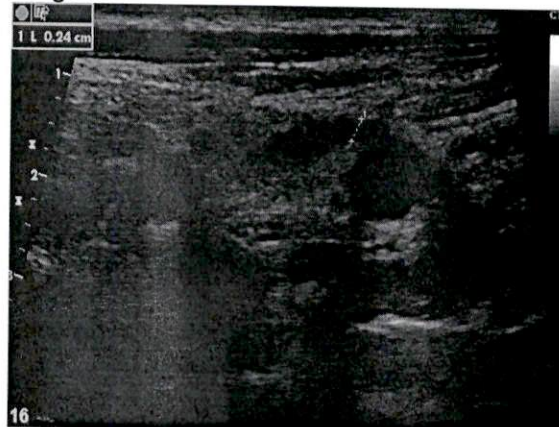

Image 9

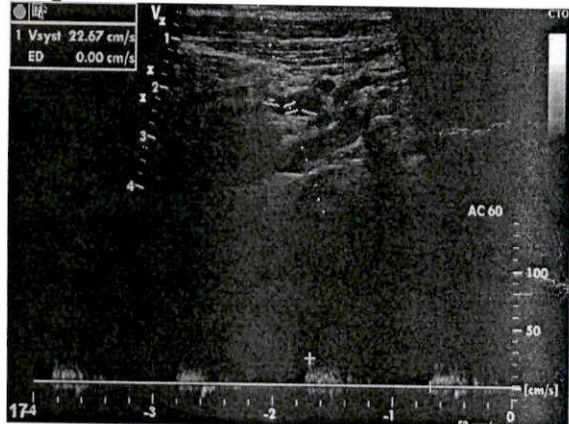

Image 10



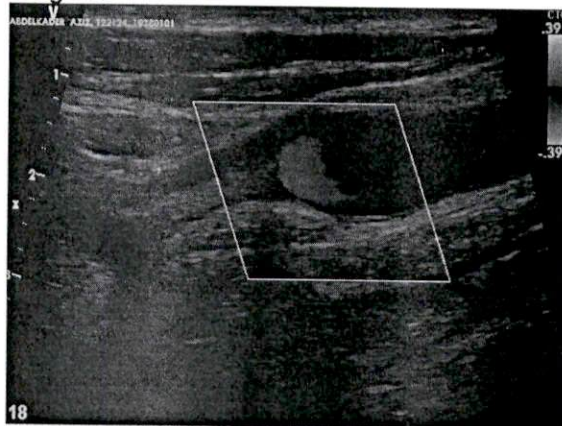

ECHO- DOPPLER CARDIAQUE ET VASCULAIRE

DR AHMED BIDANI

Name **AZIZ, ABDELKADER**
Birthdate **01/01/1938**
Patient Id **122124**
Sex **Homme**
Height
Weight
BSA
BP

Date **22/01/2024**
Tape
Referral Dr.
Diagnosis Dr.

Image 1

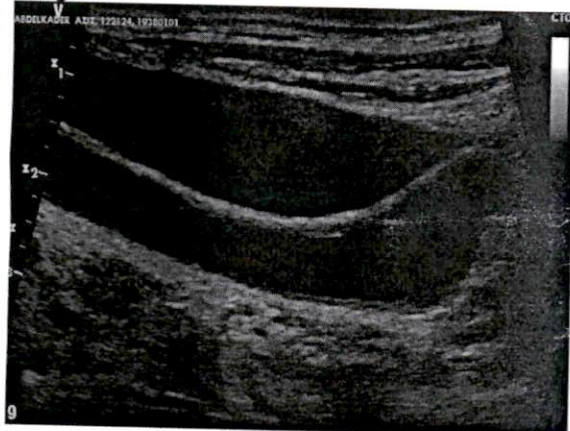

Image 2

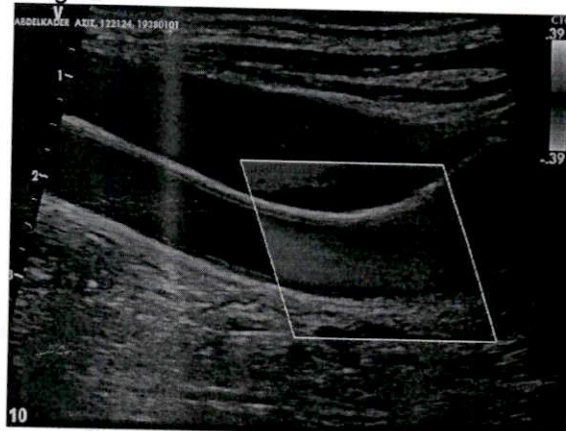

Image 3



Image 4



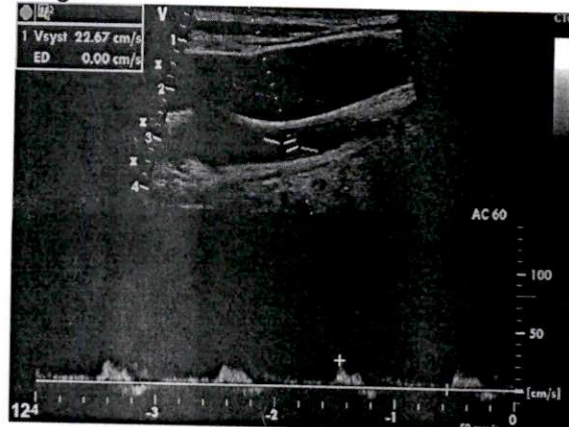

Print Date: 1/22/2024

DR AHMED BIDANI CCB CARDIOLOGIE
BD DAKHLA JAMILA 5 SBATA N 166 CASABLANCA
Tel 0522 29 18 72 GSM 0661 17 10 15

ECHO-DOPPLER DES VAISSEAUX DU COU

Malade : AZIZ ABDELKADER
Echographie : Doppler : Vasculaire
Réalisée : Le 22/01/2024
Indication : Hémiparésie.
Opérateur : Dr AHMED BIDANI
Age : 86 ans
Poids : kg
Taille : cm
Surface Corporelle : m²
Médecin Traitant: Dr ZAYNAB ABDULHA.

*Commentaires:

- Les carotides primitives, internes ++ et externes sont marquées par des plaques d'athéromes diffus sans sténose significative prédominant sur la carotide interne droite.
- Les sous Clavières sont lisses de flux normaux
- Les veines des deux cotés sont dilatées.
- Les artères vertébrales sont normales.

* CONCLUSION :

*Surcharges athéromateuse au niveau des carotides internes surtout droite sans sténose significative.

Merci

DR AHMED BIDANI

الدكتور أحمد بيداني
Docteur Ahmed BIDANI
Cardiologue
166 Bd. Dakhla Jamila V CD - Casa
Tel: 05 22 29 18 72