

RECOMMANDATIONS IMPORTANTES A LIRE POUR ACTIVER LES REMBOURSEMENTS ET EVITER LES REJETS

Conditions générales :

- Le cadre réservé à l'adhérent doit être dûment renseigné.
- Le cadre réservé au médecin doit être renseigné par le praticien lui-même notamment la nature de la maladie.
- La validité de la feuille de soins est limitée à 3 mois à compter de la première consultation.
- L'entente préalable est exigée pour toute hospitalisation médicale, chirurgicale, soins dentaires spéciaux, extractions multiples, parodontie orthodontie, prothèses dentaires, prothèses auditives ou orthopédiques ainsi que pour tous les actes effectués en série.
- En cas d'accident, une déclaration précisant les causes et circonstances de l'accident est à joindre à la feuille de soins.

Pharmacie :

- Les vignettes des médicaments doivent être obligatoirement jointes aux ordonnances.
- Pour les médicaments sans vignettes une facture de la pharmacie doit être jointe.

Radiologie et Biologie :

- La facture ainsi qu'une copie des résultats des analyses ou du compte rendu (sous pli confidentiel) doivent être jointes à l'ordonnance médicale pour toute demande de remboursement.
- Un pli confidentiel du médecin prescripteur des analyses ou radios peut être demandé par le médecin conseil de la mutuelle.

Optique :

- L'ordonnance du médecin prescripteur et la facture de l'opticien sont à joindre à la feuille de soins.

Rééducation :

- L'entente préalable renseignée par le médecin prescripteur est exigée avant le début des séances de rééducations.
- Pour le remboursement, la facture et le calendrier des séances effectuées sont à joindre à la feuille de soins.

Dentaire :

- En cas de prothèses ou de traitement canalaires, l'accord préalable renseigné sur la feuille de soins est obligatoire avant le début de traitement.
- La facture doit être jointe à la feuille de soins pour toute demande de remboursement.
- La radio-après soins est obligatoire en cas de prothèses ou de traitement canalaires.

Maladie et Affection Longue Durée ALD et ALC :

- La déclaration de maladie chronique doit être renseignée par le médecin prescripteur et renouvelée tous les 6 mois.

Adresses Mails utiles

- 0 Réclamation : contact@mupras.com
- 0 Prise en charge : pec@mupras.com
- 0 Adhésion et changement de statut : adhesion@mupras.com

La MUPRAS garantit le respect de la loi n° 09-08 relative à la protection des personnes physiques à l'égard du traitement des données à caractère personnel.

MUPRAS : Centre Allal Ben Abdellah - 6ème Etage Angle Rue Mohamed Fakir et Rue Allal Ben Abdellah - Quartier de l'Horloge Casablanca 20000 - Tél. : 05 22 20 45 45 (LG) - Fax : 05 22 22 78 18 - www.mupras.com



MUPRAS
Mutuelle de Prévoyance
& d'Actions Sociales
de Royal Air Maroc

Déclaration de Maladie

N° W21-792437

197482

☒ Maladie

☐ Dentaire

☐ Optique

☐ Autres

Cadre réservé à l'adhérent (e)

Matricule :

1908

Société :

RAM

☐ Actif

☒ Pensionné(e)

☐ Autre :

Nom & Prénom :

CHAKROUN RACHID

Date de naissance :

07/08/1951

Adresse :

Res. Saoud RD OUM RABII Rue 12 Apt 1 Hay el Pless Casablanca

Tél. :

0650630007

Total des frais engagés :

2947,80

Dhs

Cadre réservé au Médecin

Cachet du médecin :

Dr. BENOUEHOU Nawal
Pneumologue - Allergologue
Rond-point Georges Rés. Aya Lot N°65
3ème Etg N°8 Cofis Al Wiraq Ferrara 1
+212 523 958 861

Date de consultation :

04/01/2024

Nom et prénom du malade :

CHAKROUN RACHID

Age :

65 ans

Lien de parenté :

☒ Lui-même

☐ Conjoint

☐ Enfant

Nature de la maladie :

BPCO

En cas d'accident préciser les causes et circonstances :

Dans le cas où la maladie aurait un caractère confidentiel, communiquer les renseignements sous pli confidentiel à l'attention du médecin conseil de la Mutuelle.

J'atteste sur l'honneur l'exactitude des renseignements portés sur la présente déclaration. Je déclare avoir pris connaissance de la clause relative à la protection des données personnelles.

Fait à :

Casa

Le :

04/03/2024

Signature de l'adhérent(e) :

[Signature]

RELEVÉ DES FRAIS ET HONORAIRES				
Dates des Actes	Natures des Actes	Nombre et Coefficient	Montant détaillé des Honoraires	Cachet et signature du Médecin attestant le Paiement des Actes
07/01/2024	Consultation		12000	INPE: 091035188 Dr. BENOÛH O. NPAWARI Spécialiste en Allergologie Rond-point de l'Unité des Aya Lot N°65 212 522 658 861
01/08/2024	Consultation	20000	24000	

EXECUTION DES ORDONNANCES		
Cachet du Pharmacien ou du Fournisseur	Date	Montant de la Facture
	01/03/24	1137,80

ANALYSES - RADIOGRAPHIES			
Cachet et signature du Laboratoire et du Radiologue	Date	Désignation des Coefficients	Montant des Honoraires
	18/02/24	T27 T40/22	1500,0

[illegible]

RELEVÉ DES FRAIS ET HONORAIRES

Le praticien est prié de préciser la dent traitée, l'acte pratiqué en indiquant la nature des soins.

Important :

Veuillez joindre les radiographies en cas de prothèses ou de traitement canalaire, ainsi que le bilan de l'ODF.

SOINS DENTAIRES	Dents Traitées	Nature des Soins	Coefficient	INP :								
				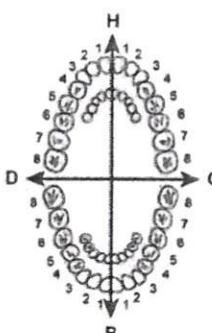 COEFFICIENT DES TRAVAUX								
				MONTANTS DES SOINS								
				DEBUT D'EXECUTION								
				FIN D'EXECUTION								
O.D.F. PROTHESES DENTAIRES	DETERMINATION DU COEFFICIENT MASTICATOIRE											
	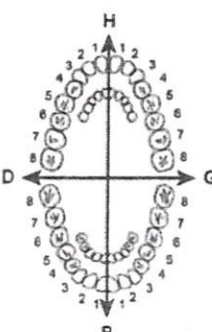 <table border="1"> <thead> <tr> <th colspan="2">H</th> </tr> </thead> <tbody> <tr> <td>25533412</td> <td>21433552</td> </tr> <tr> <td>00000000</td> <td>00000000</td> </tr> <tr> <th colspan="2">B</th> </tr> </tbody> </table>			H		25533412	21433552	00000000	00000000	B		COEFFICIENT DES TRAVAUX
	H											
	25533412	21433552										
	00000000	00000000										
	B											
	<table border="1"> <thead> <tr> <th>D</th> <th>G</th> </tr> </thead> <tbody> <tr> <td>00000000</td> <td>00000000</td> </tr> <tr> <td>35533411</td> <td>11433553</td> </tr> </tbody> </table>			D	G	00000000	00000000	35533411	11433553	MONTANTS DES SOINS		
	D	G										
	00000000	00000000										
	35533411	11433553										
	[Création, remont, adjonction] Fonctionnel, Thérapeutique, nécessaire à la profession			DATE DU DEVIS								
			DATE DE L'EXECUTION									

VISA ET CACHET DU PRATICIEN ATTESTANT LE DEVIS

VISA ET CACHET DU PRATICIEN ATTESTANT L'EXECUTION

VISA ET CACHET DU PRATICIEN ATTESTANT L'EXECUTION

Dr Nawal BENOUBHOUD

Pneumologue - Allergologue

Adultes & Enfants

Asthme - Allergies - Tuberculose

Spirométrie - Pléthysmographie

Tests Cutanés - Bronchoscopie

Ex. Pneumologue à l'Hôpital Al Hassani

et Hôp 20 Août - Casablanca



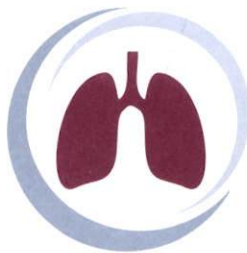

الدكتورة نوال بنوحوود

اختصاصية في أمراض الجهاز التنفسي

الكبار و الأطفال

الضيق الحساسية داء السل

فحص وظائف الرئة - اختبار الحساسية

التشخيص بالمنظار

طبيبة سابقا بالمستشفى الحسني

و المستشفى 20 غشت - الدار البيضاء

Casablanca, le 04/01/2024

MR CHAKROUN RACHID

69 ANS, TABAGIQUE CHRONIQUE A 50PA SEVRE DEPUIS
5ANS

DYSPNEIQUE CHRONIQUE

**DISTENSION THORACIQUE IMPORTANTE ASSOCIEE A
DES OPACITES RETICULAIRES DIFFUSES AUX DEUX
CHAMPS PULMONAIRES**

TDM THORACIQUE

Dr. BENOUBHOUD Nawal
Pneumologue - Allergologue
Rond Point Georges Bd Oum Rabii Rés Aya Lot N° 65
3ème Etage - Casablanca - Wifaq Ferrara 1
+212 522 658 861

Centre de Radiologie El Oum
Bd Oum Rabii - Rue 50 N°
Casablanca - 20220
Tel: 05 22 93 04 93

Dr Nawal BENOUGHOU

Pneumologue - Allergologue

Adultes & Enfants

Asthme - Allergies - Tuberculose

Spirométrie - Pléthysmographie

Tests Cutanés - Bronchoscopie

Ex. Pneumologue à l'Hôpital Al Hassani

et Hôp 20 Août - Casablanca



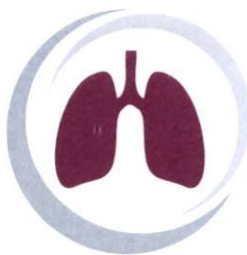

الدكتورة نوال بنوحود

أخصائية في أمراض الجهاز التنفسي

الكبار و الأطفال

الضيق الحساسية داء السل

فحص وظائف الرئة - اختبار الحساسية

التشخيص بالمنظار

طبيبة سابقا بالمستشفى الحسني

و المستشفى 20 غشت - الدار البيضاء

Casablanca, le

01/03/2024

MR CHAKROUN RACHID

LOT : 23014
PER : 09/25
PPV : 37DH30

LOT 233274
EXP 10 25
PPV 163.70 DH

- Exomuc - granulés en sachet

1 SACHET X2/J PDT 10J

- Soclav 1g / 125 mg - poudre pour suspension buvable en sachet

1 sachet x 3/j pdt 8J

- Zephirus240

1 GELULE A INHALER X2/J pdt 2 mois

- Tiova - Gélule

1 gel à inhaler à midi PDT 2 MOIS

PPV: 196,00 DH
LOT: 23K27
EXP: 11/2026

PPV: 196,00 DH
LOT: 23K27
EXP: 11/2026

PPV: 151 DH 20
LOT BA32086
EXP 01/2025
S/N 30192949088953

LOT BA32086
EXP 01/2025
S/N 16684729612775

PPV: 151 DH 20

LOT BA32086
EXP 01/2025
S/N 81966290405050

PPV: 151 DH 20

CENTRE DE RADIOLOGIE EL OULFA

Docteur Fatiha LASRI

Médecin Radiologue

Diplôme National de Spécialité.

Diplôme Inter-Universitaire spcialisé-Nancy II.

Ex médecin attaché des Hôpitaux de Londres & Amsterdam.

Docteur Bouchaib ELMDARI

Médecin Radiologue

Diplôme National de Spécialité.

Diplôme Inter-Universitaire spcialisé-Nancy II

Ex médecin attaché au CHU Ibn Rochd

Casablanca, le 28/02/2024

FACTURE N°02428/2024

NOM & PRENOM: CHAKROUN RACHID

EXAMEN	MONTANT
TDM Thoracique	1500 DH
TOTAL	1500 DH

Arrêtée la présente facture à la somme de :MILLE CINQ CENTS DH TTC

(Signature)
Centre de Radiologie El Oulfa
Bd. Oued Oum Rabii - Rue 50, N°2
Casablanca 20220
Tél : 0522 93 04 93 / 05 22 93 05 93 / 05 22 93 32 99
Fax 0522 93 563
Capital: 100 000, 00
Dhs - RC: SCP - TP: 37989156 - IF: 4049398 - ICE: 001581917000057
E-mail: radiologie-oulfa@.com

(Signature)
Dr Bouchaib ELMDARI
Médecin Radiologue
Centre de Radiologie El Oulfa

Bd. Oued Oum Rabii – Rue 50, N°2- Oulfa – 20220 Casablanca
Tél. : 0522 93 04 93 / 05 22 93 05 93 / 05 22 93 32 99 – Fax 0522 93 563
Capital: 100 000, 00
Dhs - RC: SCP – TP: 37989156 – IF: 4049398 – ICE: 001581917000057
E-mail: radiologie-oulfa@.com

Docteur Fatiha LASRI
Médecin Radiologue

- Diplôme National de Spécialité
- Diplôme Inter-Universitaire de Spécialité – Nancy II
- Ex Médecin attaché des Hôpitaux de Londres & Amsterdam

Dr Bouchaïb EL MDARI
Médecin Radiologue

- Diplôme National de Spécialité
- Diplôme Inter-Universitaire de Spécialité – Nancy II
- Ex-Médecin attaché au CHU Ibn Rochd

- Scanner Spirale Corps Entier
- Dentascanner - Panoramique Dentaire
- Echographie Générale

- Echographie-Doppler Couleur
- Echographie Ostéo Artculaire
- Radiologie Numérisée

- Ostéodensitométrie
- Mammographie Numérisée
- Radiographie Rachis Entier
- Radio - Photo

Casablanca , le 28/02/2024

PATIENT : CHAKROUN RACHID
MEDECIN TRAITANT : DR. BENOUBOU NAWAL
EXAMEN(S) REALISE(S) : TDM Thoracique

Technique :

TDM thoracique en haute résolution sans injection de produit de contraste.

Résultat :

- Epaississement des coiffes pleurales.
- Présence de quelques bulles d'emphysème au niveau apical bilatéral et au niveau des segments antérieurs.
- Foyer de bronchectasie au niveau lobaire moyen lingulaire inférieur et postérieur avec épaississement péribronchique sous-jacent.
- Infiltrat réticulaire diffus en sous pleural avec mise en évidence de quelques épaississements septaux
- Epaississement nodulaire du segment ventral du LSD.
- Présence de quelques adénomégalias et adénopathies infra centimétriques médiastinales au niveau pré vasculaire, loge de Barety et au niveau latéro trachéal.
- Absence d'épanchement pleural.
- Absence d'épanchement péricardique.
- Absence de lésion osseuse suspecte.

Conclusion :

- Poumons distendus avec quelques petites bulles d'emphysème lobaires supérieures bilatérales.
- Atteinte interstitielle diffuse non spécifique.
Foyers de bronchectasie bilatéraux non significatifs (voir texte).
- Adénomégalias et adénopathies infra centimétriques au niveau médiastinale.

Confraternellement
DR. ELMDARI BOUCHAIB

I.S**

Dr Bouchaïb EL MDARI
Médecin Radiologue
Rue de Radiologie El Oulfa
Boulevard Oued Oum Rabii - Rue 50 N°2
Casablanca - 20220
Tél : 05 22 93 04 93