

RECOMMANDATIONS IMPORTANTES A LIRE POUR ACTIVER LES REMBOURSEMENTS ET EVITER LES REJETS

Conditions générales :

Le cadre réservé à l'adhérent doit être dûment renseigné.
Le cadre réservé au médecin doit être renseigné par le praticien lui-même notamment la nature de la maladie.
La validité de la feuille de soins est limitée à 3 mois à compter de la première consultation.
L'entente préalable est exigée pour toute hospitalisation médicale, chirurgicale, soins dentaires spéciaux, extractions multiples, parodontie orthodontie, prothèses dentaires, prothèses auditives ou orthopédiques ainsi que pour tous les actes effectués en série.
En cas d'accident, une déclaration précisant les causes et circonstances de l'accident est à joindre à la feuille de soins.

Pharmacie :

Les vignettes des médicaments doivent être obligatoirement jointes aux ordonnances.
Pour les médicaments sans vignettes une facture de la pharmacie doit être jointe.

Diagnostique et Biologie :

La facture ainsi qu'une copie des résultats des analyses ou du compte rendu (sous pli confidentiel) doivent être jointes à l'ordonnance médicale pour toute demande de remboursement.
Un pli confidentiel du médecin prescripteur des analyses ou radios peut être demandé par le médecin conseil de la mutuelle.

Optique :

L'ordonnance du médecin prescripteur et la facture de l'opticien sont à joindre à la feuille de soins.

Rééducation :

L'entente préalable renseignée par le médecin prescripteur est exigée avant le début des séances de rééducations.
Pour le remboursement, la facture et le calendrier des séances effectuées sont à joindre à la feuille de soins.

Dentaire :

En cas de prothèses ou de traitement canalaires, l'accord préalable renseigné sur la feuille de soins est obligatoire avant le début de traitement.

La facture doit être jointe à la feuille de soins pour toute demande de remboursement.

La radio-après soins est obligatoire en cas de prothèses ou de traitement canalaires.

Maladie et Affection Longue Durée ALD et ALC :

La déclaration de maladie chronique doit être renseignée par le médecin prescripteur et renouvelée tous les 6 mois.

Adresses Mails utiles

Réclamation : contact@mupras.com
Prise en charge : pec@mupras.com
Adhésion et changement de statut : adhesion@mupras.com

MUPRAS garantit le respect de la loi n° 09-08 relative à la protection des personnes physiques à l'égard du traitement des données à caractère personnel.

MUPRAS : Centre Allal Ben Abdellah - 6ème Etage Angle Rue Mohamed Fakir et Rue Allal Ben Abdellah - Quartier de l'Horloge
Casablanca 20000 - Tél. : 05 22 20 45 45 (LG) - Fax : 05 22 22 78 18 - www.mupras.com



Déclaration de Maladie

N° P19- 051037

☐ Maladie ☐ Dentaire ☐ Optique ☐ Autres

Cadre réservé à l'adhérent (e)

Matricule : 4748 Société : 43146
☐ Actif ☒ Pensionné(e) ☐ Autre :
Nom & Prénom : DOUTABA CHAKIB
Date de naissance : 30.04.56
Adresse : LOT N° 19 MM 9 APP 4
Marrakech
Tél. : 0664175568 Total des frais engagés : Dhs

Cadre réservé au Médecin

Cachet du médecin :



Date de consultation : / /
Nom et prénom du malade : BOUCETTA RASIM Age : 62 ans
Lien de parenté : ☐ Lui-même ☒ Conjoint ☐ Enfant
Nature de la maladie : Douleur à l'ankle
En cas d'accident préciser les causes et circonstances : malis gant 2er em

Dans le cas où la maladie aurait un caractère confidentiel, communiquer les renseignements sous pli confidentiel à l'attention du médecin conseil de la Mutuelle.

J'atteste sur l'honneur l'exactitude des renseignements portés sur la présente déclaration. Je déclare avoir pris connaissance de la clause relative à la protection des données personnelles.

Fait à : Marrakech Le : 30/09/2020
Signature de l'adhérent(e) : [Signature]

RELEVÉ DES FRAIS ET HONORAIRES

Dates des Actes	Natures des Actes	Nombre et Coefficient	Montant détaillé des Honoraires	Cachet et signature du Médecin attestant le Paiement des Actes
22/09/2020	6		250 DHS	

23/09/2020	capite vari radio		général	

EXECUTION DES ORDONNANCES

Cachet du Pharmacien ou du Fournisseur	Date	Montant de la Facture
	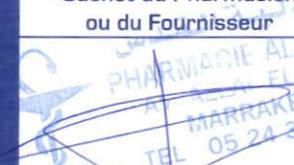 23/09/2020	451,00

ANALYSES - RADIOGRAPHIES

Cachet et signature du Laboratoire et du Radiologue	Date	Désignation des Coefficients	Montant des Honoraires
	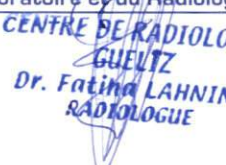 22/09/2020	TDM rachis lombaire	#1100 DH#

AUXILIAIRES MEDICAUX

Cachet et signature du Praticien	Date des Soins	Nombre				Montant détaillé des Honoraires
		AM	PC	IM	IV	

RELEVÉ DES FRAIS ET HONORAIRES

Le praticien est prié de préciser la dent traitée, l'acte pratiqué en indiquant la nature des soins.

Important :

Veuillez joindre les radiographies en cas de prothèses ou de traitement canaux, ainsi que le bilan de

SOINS DENTAIRES	Dents Traitées	Nature des Soins	Coefficient	
				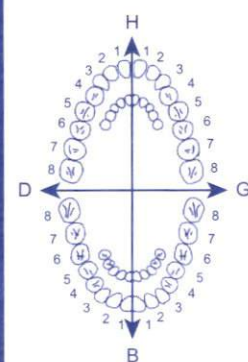 COEFFICIENT DES TRAVAUX
				MONTANTS DES SOINS
				DEBUT D'EXECUTION
				FIN D'EXECUTION
O.D.F PROTHESES DENTAIRES	DETERMINATION DU COEFFICIENT MASTICATOIRE H 25533412 00000000 D 00000000 35533411 H 21433552 00000000 G 00000000 11433553 B			COEFFICIENT DES TRAVAUX
	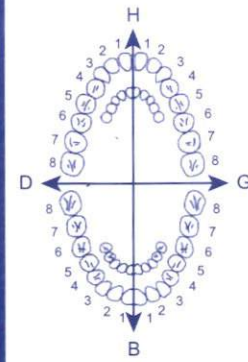 (Création, remont, adjonction) Fonctionnel, Thérapeutique, nécessaire à la profession			MONTANTS DES SOINS
				DATE DU DEVIS
				DATE DE L'EXECUTION

VISA ET CACHET DU PRATICIEN ATTESTANT LE DEVIS

VISA ET CACHET DU PRATICIEN ATTESTANT L'EXECUTION

Cabinet de Rhumatologie

Docteur Salah LASKRI

- Spécialiste en Rhumatologie
- Diplômé de la faculté de médecine de Lille (France)
 - Maladies des os, des articulations, des muscles, du dos (sciatique) et du pied
 - Capillaroscopie - Podologie
- Diplômé en Pathologie Osseuse de la faculté de médecine de Paris
 - Osteoporose ...
- Membre correspondant de la société Française de Rhumatologie



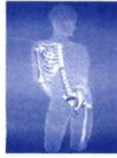

الدكتور صالح العسكري

- اختصاصي في علاج «الروماتيزم»
- أمراض العظام، المفاصل والظهر
- خريج كلية الطب بليب (فرنسا)
- مجاز في أمراض العظام من كلية الطب بباريس
- عضو مراسل للجمعية الفرنسية

Itaire Avicenne Marrakech

Marrakech, Le 23/09/2020

Mme BOUCETTA RAJIA

مختبرات دية
ج. واجدي صيد
الخط 116-117

1) ANAPRED 20 X 1 BOITE DE 20

2) ALGIK CP X 4 BOITES

3) DULASTAN X 2 BOITES

4) RACIPER 20 X 1 BOITE DE 28

5) BOSALGIC GEL X 1 TUBE

LOT: 002/2020
PER: 26/12/2022
BPC: 139.00 dhs

Rendez-vous le

05 24 33 02 09 : الهاتف والفاكس :

Complexe Résidentiel et Commerci

Médicament Autorisé N°: 394/15DMP/21/NTT

RESPECTER LES DOSES PRESCRITES

احترم الجرعات المحددة

Tout leau C (Liste II)

Fabriqué par :

SUN PHARMACEUTICAL INDUSTRIES LIMITED
Village Ganguwala, Tehsil Paonta Sahib,
Distt. Sirmour - 173 025, Himachal Pradesh, Ind

Importé par :

SUN PHARMACEUTICALS MOROCCO LLC
169, Avenue Hassan Ter. 20070, Casablanca

PPV: 144DH50

CODE No.: HP/DRUGS/MNB/95/2

DULASTAN® 500mg/2mg دولاستان
Boîte de 20 comprimés

37.00

LOT 201828
EXP 03/23
PPV 13DH20

DULASTAN® 500mg/2mg دولاستان
Boîte de 20 comprimés

37.00

CENTRE DE RADIOLOGIE GUELIZ

Docteur Fatiha LAHNINE

Spécialiste en Radiologie



* SCANNER SPIRALE MULTIBARETTES 3D * DENTASCAN
* RADIOLOGIE GENERALE * PANORAMIQUE DENTAIRE * ECHOGRAPHIE
* DOPPLER COULEUR PULSE ET CONTINU * EXPLORATION DES ARTERES ET DES VEINES
* MAMMOGRAPHIE * DENSITOMETRIE OSSEUSE

Marrakech, le

Le 22/09/2020

FACTURE N°447/20

NOM : BOUCETTA

PRENOM : RAJIA

EXAMEN : TDM RACHIS LOMBAIRE

DATE DE L'EXAMEN : 22/09/2020

TOTAL PAYE : 1100DH

ARRETEE LA PRESENTE FACTURE A LA SOMME DE :

Mille cent DH

ICE /001699779/ /0000/ /62/

**CENTRE DE RADIOLOGIE
GUELIZ
Dr. Fatiha LAHNINE
RADIOLOGUE**

Docteur Salah LASKRI

- Spécialiste en Rhumatologie
- Diplômé de la faculté de médecine de Lille (France)
 - Maladies des os, des articulations, des muscles, du dos (sciatique) et du pied
 - Capillaroscopie - Podologie
- Diplômé en Pathologie Osseuse de la faculté de médecine de Paris
 - Osteoporse ...
- Membre correspondant de la société Française de Rhumatologie
- Ex. Médecin de CHU Lille
- Ancien Rhumatologue à l'hôpital Militaire Avicenne Marrakech
- Kinésithérapie



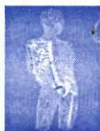

الدكتور صالح العسكري

- اختصاصي في علاج «الروماتيزم»
- أمراض العظام، المفاصل والظهر
- خريج كلية الطب بليب (فرنسا)
- مجاز في أمراض العظام
- من كلية الطب ببازيس
- عضو مراسل للجمعية الفرنسية للأمراض الروماتيزمية
- طبيب سابق بالمستشفى الجامعي بليب
- طبيب سابق بالمستشفى العسكري ابن سينا مراكش
- الترويض الطبي

Marrakech, Le 22/09/2020

Mme BOUCETTA RAJIA

Née le

Age : 62 Ans

10.01.1958

TDM Rachis Lombar
CENTRE DE RADIOLOGIE
GUELIZ
Dr. Fatima LAHINE
RADIOLOGUE
Le 22.09.2020

1/ TDM DU RACHIS LOMBAIRE

RC: LOMBOSCIATIQUE L5 DROITE PARESIA

Dr. Salah LASKRI
RHUMATOLOGUE
Complexe Habous Imm. 2 N° 5
Av. Allal El Fassi - Marrakech
Tél/Fax : 05 24 33 02 09 mp 071093017

Rendez-vous le

الموعد :

المجمع المعماري السكني والتجاري الأحباس، عمارة 2 رقم 5 شارع علال الفاسي مراكش - الهاتف والفاكس : 05 24 33 02 09
Complexe Résidentiel et Commercial des Habous Imm. 2 N° 5 Avenue Allal El Fassi Marrakech - Tel/Fax : 05.24.33.02.09
فوق إيڤ روشي مقابل للبنك الشعبي في

CENTRE DE RADIOLOGIE GUELIZ

Docteur Fatiha LAHNINE

Spécialiste en Radiologie



• SCANNER SPIRALE MULTIBARETTES 3D • DENTASCAN
• RADIOLOGIE GENERALE • PANORAMIQUE DENTAIRE • ECHOGRAPHIE
• DOPPLER COULEUR PULSE ET CONTINU : EXPLORATION DES ARTERES
ET DES VEINES • MAMMOGRAPHIE • DENSITOMETRIE OSSEUSE

Le 22/09/2020

NOM + PRENOM + AGE : BOUCETTA RAJIA / 62 ans

MEDECIN TRAITANT : Dr LASKRI

Marrakech, le

TDM RACHIS LOMBAIRE

INDICATION : Lombosciatique droite parésiante.

TECHNIQUE : Examen réalisé en mode spiralé, sans injection du produit de contraste, avec reconstructions multi-planaires.

RESULTATS :

- Discrète attitude ou inflexion scoliotique à convexité gauche du rachis lombaire sur le plan coronal (position couchée).
- Diminution de l'amplitude de la lordose physiologique du rachis lombaire sur le plan sagittal (position couchée).
- Trame osseuse d'allure déminéralisée.
- Atteinte disco-somatique en L3-L4, à type de pincement discal, d'érosions par endroits des plateaux vertébraux correspondants (dont une vaste marginale externe gauche du plateau vertébral inférieur de L3) entourées d'ostéocondensation notamment antéro-latérale droite en L3 et d'ostéophytose marginale : s'agit-il d'une discarthrose érosive en L3-L4 ? A confronter aux autres données afin d'éliminer une autre nature : infectieuse ? inflammatoire ? ou autre ?...
- Lombodiscarthrose étagée.
- Arthrose zygapophysaire également étagée.
- Hauteur des corps vertébraux lombaires conservée.
- Absence de listhésis.
- Deux micro-lacunes osseuses corporeales en L4 + sur les coupes basses réalisées : micro-lacune osseuse iliaque droite et petite lacune-osseuse iliaque gauche. A confronter au reste du bilan.
- Absence d'étranglement constitutionnel du canal rachidien lombaire.
- En L5-S1 : Discrète saillie discale postéro-médiane, sur bombement discal global modéré + rétrécissement dégénératif foraminaux osseux gauche modéré.
- En L4-L5 : Protrusion discale foramino-extraforaminaux gauche, sur bombement discal global + petite calcification d'allure discale interne + rétrécissement dégénératif foraminaux osseux bilatéral modéré.
- En L3-L4 : Protrusion discale extra-foraminaux gauche (s'étendant au foramen homolatéral), sur bombement discal global comblant les foramens + rétrécissement dégénératif foraminaux osseux bilatéral modéré.
- En L2-L3 : Protrusion discale foramino-extraforaminaux gauche, sur bombement discal global.
- En L1-L2 : Discrète saillie discale postéro-médiane.
- Absence d'épaississement des parties molles péri-vertébrales lombaires.
- NB / Sur les coupes hautes réalisées : formation d'allure kystique bilobée hépatique gauche (foie vu en partie), mesurant environ : 38,5mmx20mm sur le plan transversal. A confronter aux données échographiques et autres.

Merci de votre confiance

CENTRE DE RADIOLOGIE
GUELIZ
Dr. Fatiha LAHNINE
RADIOLOGUE