

Autorisation CNDP N°: A-A-215 / 2019

RELEVÉ DES FRAIS ET HONORAIRES

Dates des Actes	Natures des Actes	Nombre et Coefficient	Montant détaillé des Honoraires	Cachet et Signature du Médecin attestant le Paiement des Actes
15/6/21			2801,5	

EXECUTION DES ORDONNANCES

Cachet du Pharmacien ou du Fournisseur Date Montant de la Facture

ANALYSES - RADIOGRAPHIES

Cachet et signature du Laboratoire et du Radiologue	Date	Désignation des Coefficients	Montant des Honoraires
	15/6/21	O.C.T.	1000
	15/6/21	C.V.	400

AUXILIAIRES MEDICAUX

Cachet et signature du Praticien	Date des Soins	Nombre				Montant détaillé des Honoraires
		A M	P C	I M	I V	

RELEVÉ DES FRAIS ET HONORAIRES

Le praticien est prié de préciser la dent traitée, l'acte pratiqué en indiquant la nature des soins.

Important :

Veillez joindre les radiographies en cas de prothèses ou de traitement canaux, ainsi que le bilan de

SOINS DENTAIRES

Dents Traitées Nature des Soins Coefficient



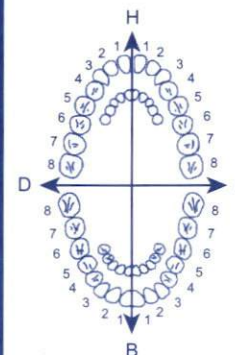

COEFFICIENT DES TRAVAUX

MONTANTS DES SOINS

DEBUT D'EXECUTION

FIN D'EXECUTION

O.D.F. PROTHESES DENTAIRES

DETERMINATION DU COEFFICIENT MASTICATOIRE

H	
25533412	21433552
00000000	00000000
D	G
00000000	00000000
35533411	11433553
B	

(Création, remont, adjonction)

Fonctionnel, Thérapeutique, nécessaire à la profession



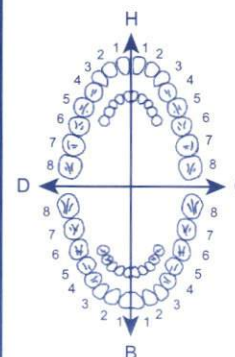

COEFFICIENT DES TRAVAUX

MONTANTS DES SOINS

DATE DU DEVIS

DATE DE L'EXECUTION

VISA ET CACHET DU PRATICIEN ATTESTANT LE DEVIS

VISA ET CACHET DU PRATICIEN ATTESTANT L'EXECUTION

الدكتورة ليلى الناصري

Dr. Leila Naciri

OPHTALMOLOGISTE

Spécialiste des maladies et chirurgie des yeux
Ancienne Interne à l'institut
du Glaucome à Paris



• اختصاصية في أمراض وجراحة العيون
طبيبة سابقة بمعهد داء الزرق
بباريس

Spécialiste du glaucome
Chirurgie de la cataracte
Rétine médicale : DMLA, diabète, uveite
Pathologie générale et pédiatrique

مركز علاج داء الزرق
Centre du glaucome

OCT: (RNFL et CCG)

Champ visuel automatisé

Ultrasound Biomicroscopy (Ubm)

Rétinographie non mydriatique

Gonioscopie

Pachymétrie

Laser SLT

Laser Yag-Argon

Laser diode

ECP

Chirurgies des glaucomes

Angiographie numérisée

Echographie A et B

Microscopie spéculaire

Mr BRAHIMI MOHAMED

- OCT RNFL + CCG
- Champ visuel automatisé

الدكتورة ليلى الناصري
اختصاصية في أمراض وجراحة العيون
Dr. Leila NACIRI
OPHTALMOLOGISTE
Résidence Oasis, Bd Mohammed V
Mohammedia - Tél : 05 23 31 03 75/78

اقامة الوازيس-شارع محمد الخامس - المحمدية

Résidence Oasis, Bd Mohammed V - Mohammedia . Tél: 05 23 31 03 75/78

Email: dr.leila.naciri@gmail.com - Urgence: 05 23 32 90 02/03

Patente : 394 000 63
ICE: 002070676000026



INPE : 091196519

الدكتور سيدي محمد الزهيري Dr. Sidi Mohammed Ezzouhairi

OPHTALMOLOGISTE

Spécialiste des maladies et chirurgie des yeux
Lauréat de la faculté de médecine Bordeaux II
Titulaire de C.E.S. de biologie humaine
Ancien interne des hôpitaux de France



اختصاصي في أمراض و جراحة العيون
خريج كلية الطب بوردو II - فرنسا
داخلي سابقا بمستشفيات فرنسا

Spécialiste des glaucomes
Chirurgie de la cataracte par phaco-émulsification
Chirurgie vitréo-rétinienne

مركز علاج داء الزرق Centre du glaucome

OCT : Tomographie par
cohérence optique

Champ visuel automatisé

Pachymétrie

Rétinographie non Mydriatique

Compass

Angiographie numérisée

Laser SLT

Laser Yag-Argon

Laser diode

ECP

Chirurgie des glaucomes

UBM : Echographie à haute
fréquence

Echographies A et B

Microcopie spéculaire

ICE : 00 16 24 12 7 00 00 40

LE 15/06/2021

FACTURE

Mr IBRAHIMI MOHAMED

DESTINATION	PRIX
OCT	1000 DH
CHAMP VISEUL	400 DH

TOTAL 1400 DH

إقامة الوازيس، شارع محمد الخامس - المحمدية

Résidence Oasis, Bd Mohammed V - Mohammédia. Tél.: 05 23 31 03 75 / 78

E-mail : ophtalmologies@gmail.com - Urgences : 05 23 32 90 02 / 03

Patente : 394 033 03
ICE : 001624127000040



الدكتور سيدي محمد الزهيري
Dr. Sidi Mohammed Ezzouhairi
OPHTALMOLOGISTE

Spécialiste des maladies et chirurgie des yeux
Lauréat de la faculté de médecine Bordeaux II
Titulaire de C.E.S. de biologie humaine
Ancien interne des hôpitaux de France



اختصاصي في أمراض و جراحة العيون
خريج كلية الطب بوردو II - فرنسا
داخلي سابقا بمستشفيات فرنسا

Spécialiste des glaucomes
Chirurgie de la cataracte par phaco-émulsification
COMPTE RENDU OCT + CHAMP VISUEL

concerne:

IBRAHIMI Mohamed

15/06/2021

مركز علاج داء الزرق
Centre du glaucome

OCT : Tomographie par
cohérence optique

Champ visuel automatisé

Pachymétrie

Rétinographie non Mydriatique

Compass

Angiographie numérisée

Laser SLT

Laser Yag-Argon

Laser diode

ECF

Chirurgies des glaucomes

UBM : Echographie à haute
fréquence

Échographies A et B

Microcopie spéculaire

compte-rendu oct

Œil droit:

L'OCT du disc optique montre une courbe en
dessous des valeurs normatives sur 1
quadrant

Une épaisseur moyenne de la couche des
fibres nerveuses rétiniennes à 87 μ m

Un rapport C/D vertical de 0.63 pour une
surface papillaire de 3.28 mm²

l'OCT maculaire montre un profil et une
architecture maculaires corrects

oeil gauche:

non testé

Le CV réalisé par compass 24-2 Sita
standard montre les éléments suivants:

Œil droit :

" Bons indices de fiabilité

" Seuil fovéal à 23 db

" quelques déficits peu significatifs

" VFI: 96% MD à -6.19 dB

oeil gauche:

non testé

au total ces examens montrent une
stabilité au niveau de l'OD

