

RECOMMANDATIONS IMPORTANTES A LIRE POUR OBTENIR LES REMBOURSEMENTS ET EVITER LES REJETS

Conditions générales :

Le cadre réservé à l'adhérent doit être dûment renseigné.

Le cadre réservé au médecin doit être renseigné par le praticien lui-même notamment la nature de la maladie.

La validité de la feuille de soins est limitée à 3 mois à compter de la première consultation.

L'entente préalable est exigée pour toute hospitalisation médicale, chirurgicale, soins dentaires spéciaux, extractions multiples, parodontie orthodontie, prothèses dentaires, prothèses auditives ou orthopédiques ainsi que pour tous les actes effectués en série.

En cas d'accident, une déclaration précisant les causes et circonstances de l'accident est à joindre à la feuille de soins.

Pharmacie :

Les vignettes des médicaments doivent être obligatoirement jointes aux ordonnances.

Pour les médicaments sans vignettes une facture de la pharmacie doit être jointe.

Diagnostique et Biologie :

La facture ainsi qu'une copie des résultats des analyses ou du compte rendu (sous pli confidentiel) doivent être jointes à l'ordonnance médicale pour toute demande de remboursement.

Un pli confidentiel du médecin prescripteur des analyses ou radios peut être demandé par le médecin conseil de la mutuelle.

Optique :

L'ordonnance du médecin prescripteur et la facture de l'opticien sont à joindre à la feuille de soins.

Rééducation :

L'entente préalable renseignée par le médecin prescripteur est exigée avant le début des séances de rééducations.

Pour le remboursement, la facture et le calendrier des séances effectuées sont à joindre à la feuille de soins.

Dentaire :

En cas de prothèses ou de traitement canalaires, l'accord préalable renseigné sur la feuille de soins est obligatoire avant le début de traitement.

La facture doit être jointe à la feuille de soins pour toute demande de remboursement.

La radio-après soins est obligatoire en cas de prothèses ou de traitement canalaires.

Maladie et Affection Longue Durée ALD et ALC :

La déclaration de maladie chronique doit être renseignée par le médecin prescripteur et renouvelée tous les 6 mois.

Adresses Mails utiles

Réclamation : contact@mupras.com
Prise en charge : pec@mupras.com
Adhésion et changement de statut : adhesion@mupras.com

La MUPRAS garantit le respect de la loi n° 09-08 relative à la protection des personnes physiques à l'égard du traitement des données à caractère personnel.

MUPRAS : Centre Allal Ben Abdellah - 6ème Etage Angle Rue Mohamed Fakir et Rue Allal Ben Abdellah - Quartier de l'Horloge Casablanca 20000 - Tél. : 05 22 20 45 45 (LG) - Fax : 05 22 22 78 18 - www.mupras.com



Déclaration de Maladie

N° P19- 066200

☒ Maladie

☐ Dentaire

☐ Optique

☐ Autres

Cadre réservé à l'adhérent (e)

Matricule : 04387 Société : RAM

☐ Actif

☒ Pensionné(e)

☐ Autre :

Nom & Prénom : BOUAYAD HAOB

Date de naissance : HABITUELLE

Adresse :

Tél. : 06 23 25 44 Total des frais engagés : 4634,40 Dhs

Cadre réservé au Médecin

Cachet du médecin :



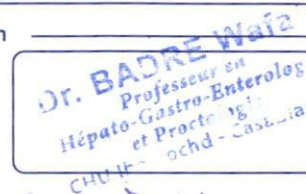

Date de consultation : 16/06/2021

Nom et prénom du malade : BOUAYAD HAOB

Lien de parenté :

☐ Lui-même

☒ Conjoint

☐ Enfant

Nature de la maladie : Affection chronique

En cas d'accident préciser les causes et circonstances :

Dans le cas où la maladie aurait un caractère confidentiel, communiquer les renseignements sous pli confidentiel à l'attention du médecin conseil de la Mutuelle.

J'atteste sur l'honneur l'exactitude des renseignements portés sur la présente déclaration. Je déclare avoir pris connaissance de la clause relative à la protection des données personnelles.

Fait à : CASABLANCA Le : 16/07/21

Signature de l'adhérent(e) :

RELEVÉ DES FRAIS ET HONORAIRES

Dates des Actes	Natures des Actes	Nombre et Coefficient	Montant détaillé des Honoraires	Cachet et signature du Médecin attestant le Paiement des Actes
16/06/21			250,00 DH	
23/06/21	5		3300,-	

EXECUTION DES ORDONNANCES

Cachet du Pharmacien ou du Pharmacieux	Date	Montant détaillé des Honoraires
PHARMACIE MERIEUX Noureddine BA Docteur en Pharmacie 311 Bd. Abdelmoumen Casa Tél.: 05 22 86 05 70	23/06/21	284,4

ANALYSES - RADIOGRAPHIES

Cachet et signature du Laboratoire de Radiologie	Date	Désignation des Coefficients	Montant des Honoraires
Laboratoire de Radiologie Dr. IDRISSA 311 Bd. My Jelloul Charles de Gaulle 19 Tél 0522 86 19 30	23/06/2021	B.525	80,00 DHs

AUXILIAIRES MEDICAUX

Cachet et signature du Praticien	Date des Soins	Nombre				Montant détaillé des Honoraires
		A M	P C	I M	I V	

RELEVÉ DES FRAIS ET HONORAIRES

Le praticien est prié de préciser la dent traitée, l'acte pratiqué en indiquant la nature des soins.

Important :

Veuillez joindre les radiographies en cas de prothèses ou de traitement canalaires, ainsi que le bilan

SOINS DENTAIRES	Dents Traitées	Nature des Soins	Coefficient														
				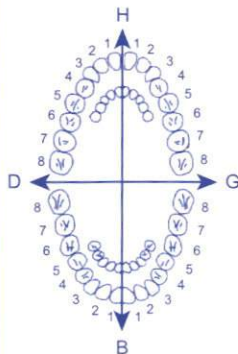 Coefficient DES TRAVAUX													
				MONTANTS DES SOINS													
				DEBUT D'EXECUTION													
				FIN D'EXECUTION													
O.D.F PROTHESES DENTAIRES	DETERMINATION DU CCEFFICIENT MASTICATOIRE																
	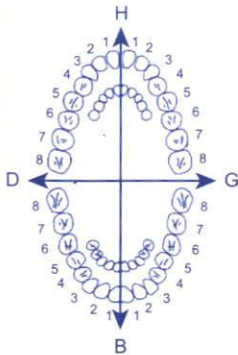 <table border="1"> <tr> <td colspan="2">H</td> </tr> <tr> <td>25533412</td> <td>21433552</td> </tr> <tr> <td>00000000</td> <td>00000000</td> </tr> <tr> <td>D</td> <td>G</td> </tr> <tr> <td>00000000</td> <td>00000000</td> </tr> <tr> <td>35533411</td> <td>11433553</td> </tr> <tr> <td colspan="2">B</td> </tr> </table>		H		25533412	21433552	00000000	00000000	D	G	00000000	00000000	35533411	11433553	B		Coefficient DES TRAVAUX
	H																
	25533412	21433552															
	00000000	00000000															
	D	G															
	00000000	00000000															
	35533411	11433553															
	B																
	[Création, remont, adjonction] Fonctionnel, Thérapeutique, nécessaire à la profession		MONTANTS DES SOINS														
			DATE DU DEVIS														
		DATE DE L'EXECUTION															

VISA ET CACHET DU PRATICIEN ATTESTANT LE DEVIS

VISA ET CACHET DU PRATICIEN ATTESTANT L'EXECUTION

METEOSPASMYL® B 20 caps molles
Alvérine citrate 60 mg / Siméticone 300 mg
P.P.V. : 40,40 DH
Distribué par COOPER PHARMA
41, rue Mohamed Diouri - Casablanca

METEOSPASMYL® B 20 caps molles
Alvérine citrate 60 mg / Siméticone 300 mg
P.P.V. : 40,40 DH
Distribué par COOPER PHARMA
41, rue Mohamed Diouri - Casablanca

6 118001 100293

METEOSPASMYL® B 20 ca
Alvéoline citrate 60 mg / Simeticon
P.P.V. : 40, 40 DH
Distribué par COOPER PHARMA
41, rue Mohamed Diouri - Casablanca

6 119001 100293

مصحف
مدرس
السلطان

Le 23/06/2024

311, Bd. Abdelmounen Casa
 Tél.: 05 22 86 05 70
 Pharmacie Merieux
 Nouredine IBA
 Docteur en Pharmacie



Нелюбимый час

1 Cap & 3/4 art ls repn
& log.



20183 PER: 11/2023
PPV: 21,00 DH

21 - Librax cp.

1 up a 215 a 150

14220 Fortaus (1 Seite)



Dr. BADRE Wafaf
Professeur en
Hépatogastro-Entérologie
CHU Ibn Rochd - Casablanca

URGENCES 24H/24H

HARMANIE MORLEUX

Email : selwa.chaoui@gmail.com / E-mail: cliniquemerssultan.ma
www.cliniquemerssultan.ma / ICE : 0017

LOT: T14112
Exp: 06/2023


  maphar
 Z. Zenteno, AIN Social Coordinator, Mexico
 FORTRANS SAC B4
 P.P.V.: 142,20 DH

  6118001181209
 6118001181209



16/06/2021

M BouAYAD Zouaida

- Age = 60 ans . Gastrite HP traitée
- Alternance Diarrhée - constipation
- + Augmentation de 20 Kg en 1 an 1/2.
- Ex Abdo = RAS .
- Ac anti-Helicobacteri (+), Abgastro (-).

↳ Fibro + Colo + Supp. d'ind

Dr. BADRE Wafar
Professeur en
Hépatogastro-Entérologie
et Praticien
CHU Ibn Rochd - Casablanca

URGENCES 24H/24H

64, شارع عمر الادريسي (قرب حديقة مردوخ) - الدار البيضاء - الفاكس : 05 22 26 79 42

64 Bd Omar El Idrissi (en face du jardin Murdoch) - Casablanca - Fax : 05 22 26 79 42

الهاتف : 0522 27 72 72 (L.G) - 05 22 46 72 00/01/02/03 - 05 22 46 72 09 - 05 22 46 72 05

Email : selwa.chaoui@gmail.com / E-mail: cliniquemerssultan@gmail.com

www.cliniquemerssultan.ma / ICE : 00172836000010

Dr. Latifa BADRE

DEMANDE D'EXAMEN HISTO - CYTOPATHOLOGIQUE

Ordonnance du docteur : P. BADRE

Nom et prénom : M. Zoukri MR ☐ MME ☐ MLE ☐ NF ☐

Age : 1955

Référence :

Siège et nature du prélèvement : Drachée + Anagast

Cytologie :

- Frottis de dépistage : - Vagin ☐ Exocol ☐ Endocol ☐ Endometre ☐

- Date des dernières règles :

- Traitements éventuels :

Renseignements cliniques et paracliniques : Gastroscopie - Diverticule

non compliqué Biopsie iléale n°1, Biopsie
 duodénale n°2.

Reçus : Institute cardiaque lympho-ectasie Biopsie duodénale n°1

Radiographies : Astre n°2 Fds n°3

A. hypochlorhydrie ? Gite macroscopique ?

Date : 23/06/2021 Signature :

Dr. BADRE Wafaa
 Professeur en
 Hépatogastro-entérologie
 et Proctologie
 CHU Ibn Rochd - Casablanca



ICE:001728360000010

F A C T U R E

N° : 2277 / 2021 du 23/06/2021

Numéro dossier : 1F231247

Médecin traitant : DR. BADRE

Nom du patient	Modalité de paiement	Période hospitalisation	
Mme JABI ZOUBIDA	Payant	23/06/21	23/06/21

Désignations des prestations	Lettres Clé	Nbre	Prix unitaire	Montant DH
FIBRO+COLONO		1,00	3 300,00	3 300,00
			Sous/Total	3 300,00
Total clinique				3 300,00

Arrêtée à la somme de :				TOTAL GENERAL	3 300,00
TROIS MILLE TROIS CENTS DIRHAMS					
Encaissé espèce	Encaissé chèque	Total	Solde		
3 300,00		3 300,00			

Droits de Timbre Régli
à la disposition de
l'Article 252-I-B du CGI

CLINIQUE MERS SULTAN
64, Rue Omar El Idrissi
Casablanca
Tél.: 05 22 27 72 72



ENDOSCOPIE

Casa, Le 23/06/2021

Compte Rendu de Fibroscopie

Nom-Prénom : JABI Zoubida

DDN : 1955

Renseignements cliniques : Diarrhée + amaigrissement important + Ac anti-endomysium positifs

Oesophage : cardia à 40 cm des arcades dentaires, oesophagoscopie sans anomalies.

Estomac : Lac muqueux clair, peu abondant, plis fundiques conservés, Biopsies fundique Fibro n° 3.

Antre : érythémateuse surtout en péripyloriques Biopsies Fibro n°2.

Pylore : centré, franchi.

DI, DII : sans anomalies, Fibro n°1.

Conclusion : Gastrite antrale érythémateuse.

Signé : Pr W. Badre

Dr. BADRE Walid
Professeur en
Hépatogastro-entérologie
et Proctologie
CHU Ibn Rochd - Casablanca



ENDOSCOPIE

Casa, Le 23/06/2021

Compte Rendu de Coloscopie

Nom-Prénom : JABI Zoubida

DDN : 1955

Renseignements cliniques : Diarrhée + amaigrissement important + Ac anti-endomysium positifs

CRE : Progression faite jusqu'au bas fond caecal sur un colon moyennement préparé avec cathétérisme de la dernière anse iléale.

La dernière anse iléale est d'aspect normal, Biopsies n°1

Le cadre colique est d'aspect normal en dehors de diverticules coliques disséminés non compliqués prédominant au niveau du colon gauche. Biopsies coliques étagées n°2.

Conclusion : Diverticulose colique non compliquée.

Signé : Pr W. Badre

Dr. BADRE Wajida
Professeur
Médecin Gastro-Entérologie
et Proctologie
CHU Ibn Rochd - Casablanca



Dr. Latifa BADRE

Anatomocytopathologiste
Diplômée de la Faculté de
Médecine de STRASBOURG

Casablanca, le 23/06/2021

Nom & Prénom : JABI ZOUBIDA

N° d'examen : 2106H0721

Date réponse : 25/06/2021

FACTURE N° 21/4574

Nature du prélèvement	Cotation	Montant TTC
Biopsies iléales et coliques étagées, duodénales antrales et fundiques.	B525	800,00 Dhs

Arrêtée la présente facture à la somme de Huit cents Dirhams

Mode règlement : Espèce

Signé : **Dr L. BADRE**

LABORATOIRE DE PATHOLOGIE
MY IDRIS I^{er}
86, Bd. My Idriss I^{er} (Face à l'école
Charles de Foucauld) Résidence Al Jawaher
Tél: 0522 86 836 - 0522 86 829 - 0662 05 99 94



Dr. Latifa BADRE

Anatomocytopathologiste
Diplômée de la Faculté de
Médecine de STRASBOURG

Date de réception : 23/06/2021

Date de réponse : 25/06/2021

Sexe :

Age :

F

66 ans

N° d'examen : 2106H0721

Nom et Prénom : Mme JABI ZOUBIDA

Médecin traitant : Pr. BADRE

Nature du prélèvement : Biopsies iléales et coliques étagées, duodénales antrales et fundiques.

Renseignements cliniques : Diarrhée + amaigrissement. Colonoscopie: diverticulose non compliquée. FOGD: gastrite antrale érythémateuse. Atrophie villositaire? colite microscopique?

COMPTE RENDU

I- Biopsies duodénales: Deux fragments biopsiques sont analysés sur plusieurs plans de coupe, correspondant histologiquement à de la muqueuse duodénale avec la tunique musculaire muqueuse. Les villosités intestinales sont de hauteur conservée. Le revêtement épithélial de surface est régulier et ne montre pas d'augmentation de la lymphocytose intraépithéliale. Le chorion est fibro-oedémateux, siège d'un infiltrat inflammatoire d'intensité modérée fait de lymphocytes, de plasmocytes et de quelques polynucléaires éosinophiles. Absence d'agent pathogène.

II- Biopsies antrales: Deux fragments biopsiques sont analysés sur plusieurs plans de coupe, correspondant histologiquement à de la muqueuse gastrique antrale. Le revêtement épithélial montre un foyer minime de métaplasie intestinale, sans dysplasie. Le chorion est oedémato-congestif, siège d'un infiltrat inflammatoire d'intensité légère à modérée, fait de lymphohistiocytes. Les glandes sont densité parfois diminuée, régulières. Les coupes colorées au giemsa ne montrent pas d'hélicobacter pylori.

III- Biopsies fundiques: Un fragment biopsique est analysé sur plusieurs plans de coupe, correspondant histologiquement à de la muqueuse gastrique fundique. Le revêtement épithélial de surface est régulier, indemne métaplasie intestinale et de dysplasie. Le chorion est congestif en surface, siège d'un infiltrat inflammatoire d'intensité légère, fait de lymphocytes et de quelques histiocytes. Les glandes sont en nombre et en densité conservée, régulières, ou rarement kystisées. Les coupes colorées au giemsa ne montrent pas d'hélicobacter pylori.

IV- Biopsies iléales: Un fragment biopsique est analysé sur plusieurs plans de coupe, correspondant histologiquement à de la muqueuse iléale. Les villosités intestinales sont fines et hautes. Les structures épithéliales sont régulières. Le chorion est le siège d'un infiltrat inflammatoire d'intensité légère fait de lymphocytes, de plasmocytes et de quelques polynucléaires éosinophiles. Absence d'agent pathogène.

V- Biopsies coliques étagées: Sept fragments biopsiques sont analysés sur plusieurs plans de coupe, correspondant histologiquement à de la muqueuse de type colique. Le revêtement épithélial de surface est régulier et ne montre pas de lymphocytose intraépithéliale. Il repose sur une membrane basale fine. Les structures glandulaires sont bien différenciées, régulières. Le chorion est modérément fibreux, congestif en surface, siège d'un infiltrat inflammatoire peu dense fait essentiellement de lymphocytes et de plasmocytes. Absence d'abcès cryptique. Absence de granulome. Absence d'agent pathogène.

Date de réception : 23/06/2021

N° d'examen : 2106H0721

Date de réponse : 25/06/2021

Nom et Prénom : Mme JABI ZOUBIDA

Sexe : F

Médecin traitant : Pr. BADRE

Age : 66 ans

Nature du prélèvement : Biopsies iléales et coliques étagées, duodénales antrales et fundiques.

Renseignements cliniques : Diarrhée + amaigrissement. Colonoscopie: diverticulose non compliquée. FOGD: gastrite antrale érythémateuse. Atrophie villositaire? colite microscopique?

CONCLUSION : I- Duodénite chronique modérée non spécifique, sans atrophie villositaire ni agent pathogène. Absence de signe de malignité.

II- Gastrite antrale chronique légère à modérée, légèrement atrophique, non active, avec métaplasie intestinale minime, sans dysplasie et sans hélicobacter pylori. Absence de signe de malignité.

III- Gastrite fundique chronique légère, non atrophique, non active, sans dysplasie ni métaplasie intestinale et sans hélicobacter pylori. Absence de signe de malignité.

IV- Discrets remaniements inflammatoires chroniques non spécifiques de la muqueuse iléale. Absence de signe de malignité.

V- Discrète colite interstitielle chronique non spécifique. Absence de colite microscopique. Absence de signe de malignité.

Signé : Dr M. RAIS

Signé : Dr L. BADRE

NATURE DE L'ÉCHANTILLON
Mme JABI ZOUBIDA
10 My Idriss 1er (Face à l'École
de l'Université) 10000 Casablanca
Boite 100 30/06/2021

Dr. BADRE Latifa
Anatomocytologiste
86, Bd. Moulay Idriss 1er
Tél : 05 22 86 18 36 et 86 18 29
ICE : 001633133000057
CASA



BILLET DE SORTIE

Nom du patient : Mme JABI ZOUBIDA		
Chambre :		
Médecin traitant	BADRE	
Prise en charge	Payant	
Date entrée	23/06/2021	
Date sortie	23/06/2021	16:04
Le caissier	L'infirmier	Le major

CLINIQUE MERS SULTAN
64, Rue Omar El Idrissi
Casablanca
Tél: 05 22 27 72 72