

RECOMMANDATIONS IMPORTANTES A LIRE POUR ACTIVER LES REMBOURSEMENTS ET EVITER LES REJETS

Conditions générales :

- Le cadre réservé à l'adhérent doit être dûment renseigné.
- Le cadre réservé au médecin doit être renseigné par le praticien lui-même notamment la nature de la maladie.
- La validité de la feuille de soins est limitée à 3 mois à compter de la première consultation.
- L'entente préalable est exigée pour toute hospitalisation médicale, chirurgicale, soins dentaires spéciaux, extractions multiples, parodontie orthodontie, prothèses dentaires, prothèses auditives ou orthopédiques ainsi que pour tous les actes effectués en série.
- En cas d'accident, une déclaration précisant les causes et circonstances de l'accident est à joindre à la feuille de soins.

Pharmacie :

- Les vignettes des médicaments doivent être obligatoirement jointes aux ordonnances.
- Pour les médicaments sans vignettes une facture de la pharmacie doit être jointe.

Radiologie et Biologie :

- La facture ainsi qu'une copie des résultats des analyses ou du compte rendu (sous pli confidentiel) doivent être jointes à l'ordonnance médicale pour toute demande de remboursement.
- Un pli confidentiel du médecin prescripteur des analyses ou radios peut être demandé par le médecin conseil de la mutuelle.

Optique :

- L'ordonnance du médecin prescripteur et la facture de l'opticien sont à joindre à la feuille de soins.

Rééducation :

- L'entente préalable renseignée par le médecin prescripteur est exigée avant le début des séances de rééducations.
- Pour le remboursement, la facture et le calendrier des séances effectuées sont à joindre à la feuille de soins.

Dentaire :

- En cas de prothèses ou de traitement canalaires, l'accord préalable renseigné sur la feuille de soins est obligatoire avant le début de traitement.
- La facture doit être jointe à la feuille de soins pour toute demande de remboursement.
- La radio-après soins est obligatoire en cas de prothèses ou de traitement canalaires.

Maladie et Affection Longue Durée ALD et ALC :

- La déclaration de maladie chronique doit être renseignée par le médecin prescripteur et renouvelée tous les 6 mois.



MUPRAS
Mutuelle de Prévoyance
& d'Actions Sociales
de Royal Air Maroc

Déclaration de Maladie

N° W21-648304

85700

☒ Maladie ☐ Dentaire ☐ Optique ☐ Autres

Cadre réservé à l'adhérent (e) : _____

Matricule : 05676 Société : RAM

☐ Actif ☐ Pensionné(e) ☐ Autre : _____

Nom & Prénom : EL MECHRAEI YOUSSEF SOUHAIL

Date de naissance : 17.01.52

Adresse : HABITUELE

Tél. : 0666 87 17 20 Total des frais engagés : # 1050 DHS # DHS

Autorisation CNDP N° : A-A-215/2019

Cadre réservé au Médecin

Cachet du médecin :

Date de consultation : _____

Nom et prénom du malade : YOUSSEF SOUHAIL EL MECHRAEI Age: 69

Lien de parenté : ☒ Lui-même ☐ Conjoint ☐ Enfant

Nature de la maladie : douleurs du poignet droit

En cas d'accident préciser les causes et circonstances : _____

Dans le cas où la maladie aurait un caractère confidentiel, communiquer les renseignements sous pli confidentiel à l'attention du médecin conseil de la Mutuelle.

J'atteste sur l'honneur l'exactitude des renseignements portés sur la présente déclaration. Je déclare avoir pris connaissance de la clause relative à la protection des données personnelles.

Fait à : RABAT

Le : 09/09/2021

Signature de l'adhérent(e) :

Adresses Mails utiles

- Réclamation : contact@mupras.com
- Prise en charge : pec@mupras.com
- Adhésion et changement de statut : adhesion@mupras.com

La MUPRAS garantit le respect de la loi n° 09-08 relative à la protection des personnes physiques à l'égard du traitement des données à caractère personnel.

MUPRAS : Centre Allal Ben Abdellah - 6ème Etage Angle Rue Mohamed Fakir et Rue Allal Ben Abdellah - Quartier de l'Horloge Casablanca 20000 - Tél. : 05 22 20 45 45 (LG) - Fax : 05 22 22 78 18 - www.mupras.com

RELEVÉ DES FRAIS ET HONORAIRES

Dates des Actes	Natures des Actes	Nombre et Coefficient	Montant détaillé des Honoraires	Cachet et signature du Médecin attestant le Paiement des Actes
		08	300	INP: 0619 38113

INP: 0619 38113

Docteur TRIQUI Abdellatif

Chirurgie Orthopédique et Traumatologique

Chirurgie Arthroscopique

13, Rue Al Archoul, App N°6, 2ème étage - AGDAL - Rabat

En face de l'Hôtel Ourida

Tél: 0537 77 40

EXECUTION DES ORDONNANCES

Cachet du Pharmacien ou du Fournisseur	Date	Montant de la Facture

ANALYSES - RADIOGRAPHIES

Cachet et signature du Laboratoire et du Radiologue	Date	Désignation des Coefficients	Montant des Honoraires
IMAGERIE MEDICALE BOURBOULE SARL 30, Av. Oued el Ghazal - Rabat Tél: 05 37 77 77 71 Fax: 05 37 77 77 71 INP: 10000000	08/09/24	24.91 My	8800k

AUXILIAIRES MEDICAUX

Cachet et signature du Particien	Date des Soins	Nombre				Montant détaillé des Honoraires
		AM	PC	IM	IV	

VOLET ADHERENT

* Il est entendu que le règlement est conditionné par la fourniture de tous les justificatifs exigés par la Mutuelle.



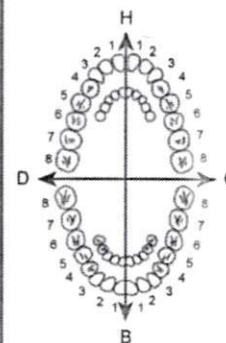

O.D.F
PROTHESES DENTAIRES



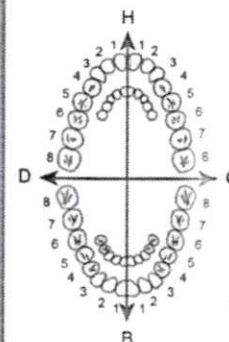

DETERMINATION DU COEFFICIENT
MASTICATOIRE

H	
25533412	21433552
00000000	00000000
B	
00000000	00000000
35533411	11433553

(Création, remont, adjonction)
Fonctionnel, Thérapeutique, nécessaire à la profession

COEFFICIENT
DES TRAVAUX

MONTANTS
DES SOINS

DEBUT
D'EXECUTION

FIN
D'EXECUTION

COEFFICIENT
DES TRAVAUX

MONTANTS
DES SOINS

DATE DU
DEVIS

DATE DE
L'EXECUTION

VISA ET CACHET DU PRATICIEN ATTESTANT LE DEVIS

VISA ET CACHET DU PRATICIEN ATTESTANT L'EXECUTION



IMAGERIE MEDICALE BOURGOGNE

Dr. M.N. BENZAÏD, Dr. Lotfi EL FASSI

الدكتور محمد نجيب بنزايد الدكتور لطفي الفاسي

Rabat, le : mercredi 8 septembre 2021

FACTURE N° : 11976

Nom : Mr Youssef Souhail EL MECHRAFI

Examen : 2 GENOU F ET P ET 2 AXIALES -POIGNET F ET P - -

Cotation : 29x 24

Tarif : 750 Dhs

Arrêté la présente facture à la somme de:
SEPT CENT CINQUANTE DIRHAMS

IMAGERIE MEDICALE
BOURGOGNE - SARL
30, Av. Oqba - Agdal - Rabat
Tél.: 05 37 77 72 44/45
Fax.: 05 37 77 72 71
INP: 100000603

ICE : 001582572000026 RC : 123143



08/09/2021 14:30:21 PM

30, Avenue Oqba, 10090, Agdal – Rabat.

IF : 40422288

CNSS : 8383846

Tel. : 0537 77 72 44/45 – Fax. : 0537 77 72 71

TP : 25741076



• Chirurgie orthopédique et traumatologique

Diplômé de la faculté de médecine de Rabat

Ancien attaché au Centre hospitalier Ibn Sina

Ancien Chef de service des hôpitaux de Beni mellal et Oujda

• Chirurgie Arthroscopique

Diplômé de la faculté de médecine de Rennes

Membre de la société francophone d'arthroscopie

• اختصاصي في جراحة العظام و المفاصل

• خريج كلية الطب بالرباط

• ملحق سابق بمستشفى ابن سينا

• رئيس مصلحة سابق بمستشفى بني ملال و وجدة

• اختصاصي في جراحة المفاصل بالمنظار

• خريج كلية ران

• عضو الجمعية فرانكفونية

Rabat le : 08 SEP. 2021 الرباط في:

M^{re} Youssef Souhaïl EL MECHRAÏ

Docteur de poignet droit et gauche
D^r de 70 ans

1/ Rx Poignet droit < Face
Profil
2/ Rx Genoux droit et gauche
- Face en charge
- Face en décharge
- Profil
- Axide = 30°

Docteur TRIQUI Abdellatif
Chirurgie Orthopédique et Traumatologique
Chirurgie Arthroscopique
13, Rue Al Achaari, App N°6, 2ème étage - AGDAL - Rabat
En Face de l'hôtel Ourida
Tél: 0537 77 40 50

IMAGERIE MEDICALE
BOURGOGNE SARL
30, Av Oqba Agdal Rabat
Tél: 05 37 77 77 45 / 45
Fax: 05 37 77 72 71
INP/ 100000603

عيادة الفحص بالأشعة بورغون

IMAGERIE MEDICALE BOURGOGNE



RADIOLOGIE NUMERIQUE - SCANNER - IRM - ECHOGRAPHIE - P. DEKAYRE NUMERIQUE - DOPPLER COULEUR - MAMMOGRAPHIE NUMERIQUE - OSTEODENSITOMETRIE
راديولوجي رقمي - سكانير - التشخيص المغناطيسي - إيكوغرافيا - راديو الأسنان رقمي - دوبلير بالألوان - راديو الثدي رقمي - قياس كثافة العظام

Dr. M. Najib BENZAÏD

Dr. Lotfi EL FASSI

Radiologues

الدكتور محمد نجيب بنزايد

الدكتور لطفي الفاسي

إختصاصي الراديولوجي

08/09/2021

Rabat, le:

Mr YOUSSEF SOUHAIL EL MECHRAFI

Médecin traitant : Dr A. TRIQUI

RADIOGRAPHIE DU POIGNET droit : (face + profil)

INDICATION :

Bilan de douleur.

RESULTAT :

- Minéralisation normale des structures osseuses.
- Respect des interlignes articulaires du carpe.
- Transparence normale des tissus mous.

RADIOGRAPHIE DES DEUX GENOUX:

(face en charge et en schuss + profil + IFP à 30°)

INDICATION :

Gonalgie.

RESULTAT :

- Minéralisation homogène des structures osseuses à part un aspect inhomogène du bord externe de la rotule droite compatible avec une formation osseuse surnuméraire.
- Pincement modéré des fémoro-tibiales internes aussi bien à droite qu'à gauche.
- Pincement du compartiment interne des fémoro-patellaires.
- Pas d'épanchement intra-articulaire.
- Pas de calcification pathologique péri ou intra-articulaire.
- Pas de dysplasie trochléenne.

Merci de votre confiance.

IMAGERIE MEDICALE
BOURGOGNE SARL
30, Av. Oqba Agdal Rabat
Tél : 05 37 77 72 44 / 45
Fax : 05 37 77 72 71
INP/ 100000603

Dr M.N. BENZAÏD
Dr. M.N. BENZAÏD
RADIOLOGUE
30, Av. Oqba Agdal - Rabat
GSM : 06 61 59 20 16