

RECOMMANDATIONS IMPORTANTES A LIRE POUR ACTIVER LES REMBOURSEMENTS ET EVITER LES REJETS

Conditions générales :

- Le cadre réservé à l'adhérent doit être dûment renseigné.
- Le cadre réservé au médecin doit être renseigné par le praticien lui-même notamment la nature de la maladie.
- La validité de la feuille de soins est limitée à 3 mois à compter de la première consultation.
- L'entente préalable est exigée pour toute hospitalisation médicale, chirurgicale, soins dentaires spéciaux, extractions multiples, parodontie orthodontie, prothèses dentaires, prothèses auditives ou orthopédiques ainsi que pour tous les actes effectués en série.
- En cas d'accident, une déclaration précisant les causes et circonstances de l'accident est à joindre à la feuille de soins.

Pharmacie :

- Les vignettes des médicaments doivent être obligatoirement jointes aux ordonnances.
- Pour les médicaments sans vignettes une facture de la pharmacie doit être jointe.

Radiologie et Biologie :

- La facture ainsi qu'une copie des résultats des analyses ou du compte rendu (sous pli confidentiel) doivent être jointes à l'ordonnance médicale pour toute demande de remboursement.
- Un pli confidentiel du médecin prescripteur des analyses ou radios peut être demandé par le médecin conseil de la mutuelle.

Optique :

- L'ordonnance du médecin prescripteur et la facture de l'opticien sont à joindre à la feuille de soins.

Rééducation :

- L'entente préalable renseignée par le médecin prescripteur est exigée avant le début des séances de rééducations.
- Pour le remboursement, la facture et le calendrier des séances effectuées sont à joindre à la feuille de soins.

Dentaire :

- En cas de prothèses ou de traitement canaux, l'accord préalable renseigné sur la feuille de soins est obligatoire avant le début de traitement.
- La facture doit être jointe à la feuille de soins pour toute demande de remboursement.
- La radio-après soins est obligatoire en cas de prothèses ou de traitement canaux.

Maladie et Affection Longue Durée ALD et ALC :

- La déclaration de maladie chronique doit être renseignée par le médecin prescripteur et renouvelée tous les 6 mois.



Declaration de Maladie

N° W21-713700

☒ Maladie ☐ Dentaire ☐ Optique ☐ A

Cadre réservé à l'adhérent (e)

Matricule : 17232 Société : RAM

☒ Actif ☐ Pensionné(e) ☐ Autre

Nom & Prénom : HANKAIR Mohamed

Date de naissance : 12-09-1966

Adresse : BD GHATA, ouled Taleb, Residence Amira

Tél. : 0662763468 38

Total des frais engagés : 3300,40

Cadre réservé au Médecin

Cachet du médecin :

Date de consultation : 07 juin, 2022

Nom et prénom du malade : HANKAIR Mohamed

Lien de parenté : ☒ Lui-même ☐ Conjoint ☐ Enfant

Nature de la maladie : Affection chronique

En cas d'accident préciser les causes et circonstances :

Dans le cas où la maladie aurait un caractère confidentiel, communiquer les renseignements sous pli confidentiel à l'attention du médecin conseil de la Mutuelle.

J'atteste sur l'honneur l'exactitude des renseignements portés sur la présente déclaration. Je n'ai pas pris connaissance de la clause relative à la protection des données personnelles.

Fait à : Le : / /

Signature de l'adhérent(e) :

Autorisation CNDP N° : A-A-215/2019

Adresses Mails utiles

- 0 Réclamation : contact@mupras.com
- 0 Prise en charge : pec@mupras.com
- 0 Adhésion et changement de statut : adhesion@mupras.com

La MUPRAS garantit le respect de la loi n° 09-08 relative à la protection des personnes physiques à l'égard du traitement des données à caractère personnel.

RELEVÉ DES FRAIS ET HONORAIRES

Dates des Actes	Natures des Actes	Nombre et Coefficient	Montant détaillé des Honoraires	Cachet et signature du Médecin attestant le Paiement des Actes
07/06/22	C1		300 DH	INP : [Signature]

INP : [Signature]

EXECUTION DES ORDONNANCES

Cachet du Pharmacien ou du Fournisseur

Date

Montant de la Facture

07/06/22

278,20

09/06/22

142,2

ANALYSES - RADIOGRAPHIES

Cachet et signature du Laboratoire et du Radiologue

Date

Désignation des Coefficients

Montant des Honoraires

07/06/22

K30 AL

400 DH

08/06/22

31170

1580 DH

AUXILIAIRES MEDICAUX

Cachet et signature du Particien

Date des Soins

Nombre

Montant détaillé des Honoraires

AM

PC

IM

IV

18/06/22

600 DH

955

RELEVÉ DES FRAIS ET HONORAIRES

Le praticien est prié de préciser la dent traitée, l'acte pratiqué en indiquant la nature des soins.

Important :

Veuillez joindre les radiographies en cas de prothèses ou de traitement canaux, ainsi que le bilan d

SOINS DENTAIRES

Dents
Traitées

Nature des
Soins

Coefficient

INP : [Signature]

COEFFICIENT
DES TRAVAUX

MONTANTS
DES SOINS

DEBUT
D'EXECUTION

FIN
D'EXECUTION

O.D.F
PROTHESES DENTAIRES

DETERMINATION DU COEFFICIENT
MASTICATOIRE

H

25533412 21433552

00000000 00000000

D

00000000 00000000

35533411 11433553

B

COEFFICIENT
DES TRAVAUX

MONTANTS
DES SOINS

[Création, remont, adjonction]
Fonctionnel, Thérapeutique, nécessaire à la profession

DATE DU
DEVIS

DATE DE
L'EXECUTION

VISA ET CACHET DU PRATICIEN ATTESTANT LE DEVIS

VISA ET CACHET DU PRATICIEN ATTESTANT L'EXE

Docteur Khaled Hallouly

Spécialiste des Maladies de l'Appareil Digestif
Estomac - Intestins - Foie

CHIRURGIE ANALE
HEMORROIDES - FISTULE - FISSURE

Fibroscopie Digestive

Ancien Chef du Service de Gastro-Entérologie

الدكتور خالد الحلولي

اختصاصي في أمراض الجهاز الهضمي

المعدة - الأمعاء - الكبد

أمراض وجراحة المخرج

المبواسير والدمل

الكشف بالمنظار

رئيس سابق لقسم أمراض الجهاز الهضمي

Casablanca, le

07 JUN 2022

LOT: 19041 PER: 04/2024
PPV: 48,50 DH

HANKRIR Mohamed

48,50 Tribol 500 1s

59,00 Probiotics 1s

LOT: 210373
DLUB: 07/2024
59,00 DH

47,20 Trimodal 1s 278,20

LOT : 3823
UT. AV : 09-26
P.P.V : 47 DH 20

27,50 Spazf 1s 96,00 Prazol 1s

Dr. Khaled HALLOULY
Spécialiste des Maladies
de l'Appareil Digestif
Chirurgie Anale
7, Rue Bendahan Bd. Mohammed V
Tél.: 05 22 47 16 80 / 05 22 27 89 61

PPV: 96DH00
PER: 04/24
LOT: K3638-1

Docteur Khaled Hallouly

Spécialiste des Maladies de l'Appareil Digestif
Estomac - Intestins - Foie

CHIRURGIE ANALE
HEMORROIDES - FISTULE - FISSURE

Fibroscopie Digestive

Ancien Chef du Service de Gastro-Entérologie

الدكتور خالد الحلو

اختصاصي في أمراض الجهاز الهضمي

المعدة - الأمعاء - الكبد

أمراض وجراحة المخرج

البواسير والدمل

الكشف بالمنظار

رئيس سابق لقسم أمراض الجهاز الهضمي

109 JUIN 2022

Casablanca, le

Franklin Mohamed

14220 Fortrans



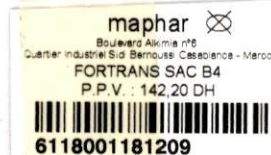

LOT : U22462
Exp : 10/2024

reçut de
de son

TRADE MAJOREL

Coopérative Sofact 1, N° 14
Ouled Taleb, Calmarie
Casablanca - Tél. : 05 22 50 81 42

pour les
→ 41 de son

In mars 18 juin 2022

à partir de 13h

pour inspecter G.L.

Dr. Khaled HALLLOULY
Spécialiste des Maladies
de l'Appareil Digestif
Chirurgie Anale
7, Rue Bendahan Bd. Mohammed V
Tél. : 05 22 47 16 80 / 05 22 47 88 61

Docteur Khaled Hallouly

Spécialiste des Maladies de l'Appareil Digestif
Estomac - Intestins - Foie

CHIRURGIE ANALE

HEMORROIDES - FISTULE - FISSURE

Fibroscopie Digestive

Ancien Chef du Service de Gastro-Entérologie

الدكتور خالد الحلولي

اختصاصي في أمراض الجهاز الهضمي

المعدة - الأمعاء - الكبد

أمراض وجراحة المخرج

البواسير والدمل

الكشف بالمنظار

رئيس سابق لقسم أمراض الجهاز الهضمي

10.7 JUIN 2022

Casablanca, le

HAKRIZ. Mohamed

NFS

CRP

THE TUP TP

ACE CARS

Amigne

Lysine



Dr. Khaled HALLOULY
Spécialiste des Maladies
de l'Appareil Digestif
Chirurgie Anale
7, Rue Bendahan Bd. Mohamed V
Tél.: 05 22 47 16 80 / 05 22 27 88 61



Laboratoire de pathologie ★ Pathology Center

Dr. Meryem Cherkaoui

Diplômée de l'Université Claude Bernard de Lyon - France

Nom & prénom : **HANKRIR Mohamed**

FACTURE N° : 22/0703

DATE : 15/06/2022

Désignation	Cotation	Montant
Biopsies x (2 Flacons)	550P	600,00

Total Cotation	Total Montant
	600,00

Arrêtée la présente Facture à la somme de :
SIX CENTS DIRHAMS

PAYÉ EN ESPÈCES



PO

BK 29114

Ain chak

F.G

06 62 76 34 68

600 SH Ach'jaa



Laboratoire de pathologie ★ Pathology Center

HANKRIR Mohamed



Cherkaoui

22H0660

Dr HALLOULY khaled 15/08/22

Bernard de Lyon - France

Date : 15/06/2022

Demande d'Examen anatomo - cytopathologique

12/09/

Nom & Prénom : HANKRIR MOHAMED Age : 1966

Examen demandé par le Dr. Dr. HALLOULY

Nature du prélèvement :

g. Adénocarcinome
x. Stomac

Renseignements cliniques / antécédents :

ATZ et ASK du
Système digestif
par Coarctation
Cancer de l'estomac
Risque



Dr. Khaled HALLOULY
Spécialiste des Maladies
de l'Appareil Digestif
Chirurgie Générale
7, Rue Desdouches - Ed. Mohamed VI - CAS
Tél : 05 22 47 10 00 / 05 22 47 10 01

Cachet et Signature :



Laboratoire de pathologie ★ Pathology Center

Dr. Meryem Cherkaoui

Diplômée de l'Université Claude Bernard de Lyon - France



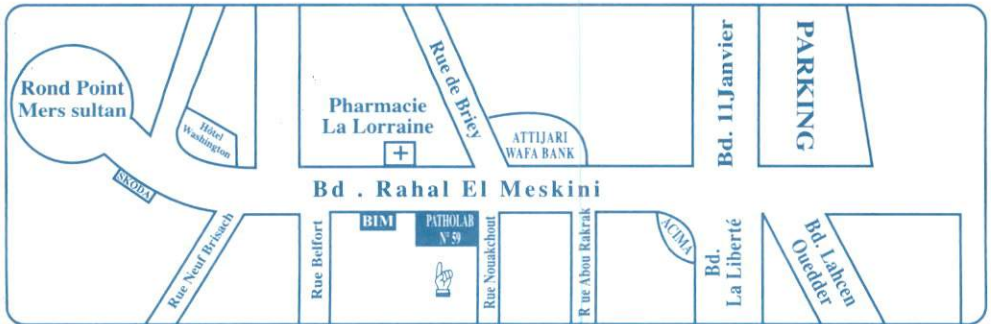

Le laboratoire peut récupérer vos prélèvements sur place

59, Bd. Rahal El Meskini 3^e étage - Casablanca - Tél. : 05 22.44.78.02 - Fax : 05 22.44.78.02
E Mail : patholab6@hotmail.fr

59, Bd. Rahal El Meskini 3^e étage - Casablanca - Tél. : 05 22.44.78.02 - Fax : 05 22.44.78.02
E-Mail : patholab6@hotmail.fr / Accès google : Laboratoire Patholab Casablanca





مختبر التحليلات الطبية الرغراغي

LABORATOIRE D'ANALYSES MEDICALES REGRAGUI

S. MESTASSI
Biologiste Diplômé de la faculté
De Médecine et de Pharmacie
de Clermont Ferrand

FACTURE N° : 2206082036

Casablanca le 08-06-2022

Mr Mohamed HANKRIR

Date de l'examen : 08-06-2022

INPE :



Caisse :

Analyses :

Récapitulatif des analyses				
CN	Analyse	Clé	Clé	Total
9105	Forfait traitement échantillon sanguin	E11.5	E	11.50 MAD
0359	ACE	B250	B	335.00 MAD
0137	Amylase	B100	B	134.00 MAD
0364	Ca 19 9	B400	B	536.00 MAD
0370	CRP	B100	B	134.00 MAD
0148	Lipase	B100	B	134.00 MAD
0216	Numération formule	B80	B	107.20 MAD
0236	Taux de prothrombine	B40	B	53.60 MAD
0146	Transaminases O (TGO)	B50	B	67.00 MAD
0147	Transaminases P (TGP)	B50	B	67.00 MAD
Total				1579.30 MAD

TOTAL DOSSIER : 1580DH

Arrêtée la présente facture à la somme de : mille cinq cent quatre-vingts dirhams





مختبر التحليلات الطبية الرغراغي

LABORATOIRE D'ANALYSES MEDICALES REGRAGUI

S. MESTASSI

Biologiste Diplômé de la faculté
De Médecine et de Pharmacie
de Clermont Ferrand



Né (e) le: 12-09-1966, âgé (e) de : 55 ans
Enregistré le: 08-06-2022 à 10:35
Edité le: 08-06-2022 à 16:28
Prélèvement : au labo
Le : 08-06-2022 à 10:46

Mr Mohamed HANKRIR

Référence : **2206082036**

Prescrit par : **Dr HALLOULY KHALED**

Ceci est un mail, seul le résultat papier fait foi

HEMATOCYTOLOGIE

Numération formule sanguine

(Cytométrie en flux et Impédance Beckman Coulter)

26-02-2022

Hématies	4.53	10 ⁶ /mm ³	(4.50-6.20)	4.68
Hémoglobine	13.6	g/dl	(13.0-16.6)	14.1
Hématocrite	40.2	%	(40.0-52.0)	41.2
- VGM	89	fL	(80-98)	88
- TCMH	30	pg	(27-33)	30
- CCMH	34	g/dl	(32-36)	34
Leucocytes	3 600	/mm ³	(4 000-10 000)	4 400
Polynucléaires Neutrophiles	59.5	%		58.9
Soit	2 142	mm ³	(1 800-7 500)	2 592
Polynucléaires Eosinophiles	1.0	%		0.7
Soit	36	/mm ³	(0-700)	31
Polynucléaires Basophiles	0.0	%		0.0
Soit	0	/mm ³	(0-200)	0
Lymphocytes	30.4	%		32.5
Soit	1 094	/mm ³	(1 000-4 000)	1 430
Monocytes	9.1	%		7.9
Soit	328	/mm ³	(100-1 000)	348
Plaquettes	184	10 ³ /mm ³	(150-500)	182
VPM	8.1	fl	(6.0-12.0)	8.8



مختبر التحليلات الطبية الرغراغي

LABORATOIRE D'ANALYSES MEDICALES REGRAGUI

S. MESTASSI
Biologiste Diplômé de la faculté
De Médecine et de Pharmacie
de Clermont Ferrand



Né (e) le: 12-09-1966, âgé (e) de : 55 ans
Enregistré le: 08-06-2022 à 10:35
Edité le: 08-06-2022 à 16:28
Prélèvement : au labo
Le : 08-06-2022 à 10:46

Mr Mohamed HANKRIR

Référence : 2206082036

Prescrit par : Dr HALLOULY KHALED

Ceci est un mail, seul le résultat papier fait foi

BIOCHIMIE SANGUINE (Cobas c311/Roche)

Protéine C réactive

<0.7 mg/l

(<5.0)

18-05-2021

<0.7



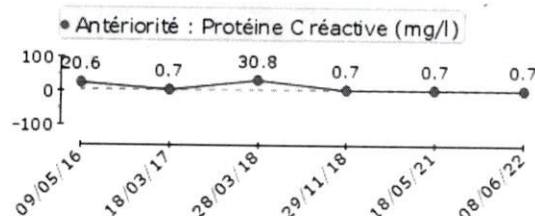

Transaminases ASAT/SGOT

17 UI/l

(<40)

18-05-2021

20

Transaminases ALAT/GPT

9 UI/l

(<41)

15



Rapport ASAT / ALAT

1.89

(>1.00)

1.33

Amylasémie

66 UI/l

(28-100)

28-03-2018

Lipase plasmatique

24 UI/l

(13-60)

16

Enregistré le: 08-06-2022 à 10:35
Edité le: 08-06-2022 à 16:28
Prescrit par : Dr HALLOULY KHALED

Mr Mohamed HANKRIR

Né (e) le : 12-09-1966, âgé (e) de : 55 ans
Référence : 2206082036

HEMOSTASE

Taux de prothrombine (Satellite/ Stago)

			18-05-2021
Temps de Quick patient	13.8 sec.		13.6
TP	94 %	(>70)	96
Ratio patient/ témoin	1.05	(<1.20)	1.02

registré le: 08-06-2022 à 10:35
dité le: 08-06-2022 à 16:28
prescrit par : Dr HALLOULY KHALED

Mr Mohamed HANKRIR

Né (e) le : 12-09-1966, âgé (e) de : 55 ans
Référence : 2206082036



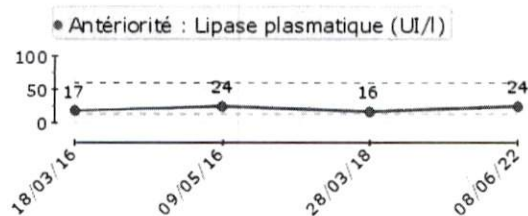

MARQUEURS TUMORAUX

A.C.E
(ELFA/Biomérieux)

3.34 ng/ml

(0.00-5.00)

18-05-2021

2.98



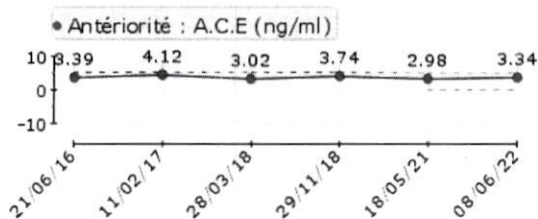

changement de technique depuis le 31/10/2019

Antigène CA 19.9
(ELFA/Biomérieux)

3.66 U/ml

(<37.00)

18-05-2021

3.86



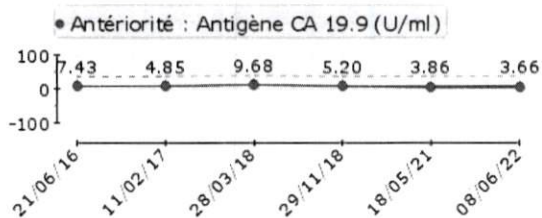

Docteur Khaled Hallouly

Spécialiste des Maladies de l'Appareil Digestif
Estomac - Intestins - Foie

CHIRURGIE ANALE
HEMORROIDES - FISTULE - FISSURE

Fibroscopie Digestive

Ancien Chef du Service de Gastro-Entérologie

الدكتور خالد الحلولي

اختصاصي في أمراض الجهاز الهضمي

المعدة - الأمعاء - الكبد

أمراض وجراحة المخرج

البواسير والدمل

الكشف بالمنظار

رئيس سابق لقسم أمراض الجهاز الهضمي

Casablanca, le

07/06/2022

NOTE D' HONORAIRES DE MR HANKRIR MOHAMED

Echographie abdominale : K30 400,00 DH

Avec mes meilleures salutations.

Dr. Khaled Hallouly
Spécialiste des Maladies
de l'Appareil Digestif
Chirurgie Anale
7, Rue Bendahan - Bd. Mohammed V - CASABLANCA
Tél: 05 22 78 861 / 05 22 47 680

DR. HALLOULY

Casablanca, le

07/06/2022

ECHOGRAPHIE ABDOMINALE DE MR HANKRIR MOHAMED

- * Les différentes coupes réalisées montrent :
- * Foie d'échostructure homogène et de volume normal.
- * La vésicule biliaire est échotransparente, sa paroi est fine.
- * La voie biliaire principale est de calibre normal.
- * Les deux reins, le pancréas et la rate sont échographiquement normaux.
- * Pas d'épanchement péritonéal.
- * Pas d'adénopathies profondes.
- * A compléter par Bilan biologique.

DR. HALLOULY



Laboratoire de pathologie ★ Pathology Center

Dr Meryem Cherkaoui

Diplômée de l'Université Claude Bernard de Lyon - France

Casablanca, le 19/06/2022

Nom & Prénom : **HANKRIR Mohamed**
Prescrit par : **Dr HALLOULY khaled**
Ref. : **22H0660**

Prélevé ou parvenu au laboratoire le : 15/06/2022
Organe ou nature du prélèvement : estomac + duodénum
Renseignement(s) clinique(s) : Age : **55 ans**
ATCD d'Adk du sigmoïde opéré. Colo : RAS. Fibro : Gastrite érythémateuse.

COMPTE RENDU ANATOMOPATHOLOGIQUE

1/Duodénum :

5 plans de coupe séries sont réalisés sur les 2 biopsies adressées. Ceux ci montrent une muqueuse duodénale sans particularité lésionnelle notable, hérissée de villosités intestinales globalement bien déroulées paraissant en quelques points de taille inégale mais représentant plus de la moitié de la hauteur muqueuse. Ces villosités sont revêtues d'un épithélium entérocytaire orthoplasique, non dédifférencié, dépourvu de lymphocytose accrue. Pas d'atrophie villositaire.

2/Estomac :

Sur ces 4 fragments biopsiques est observée une muqueuse antro-fundique légèrement inflammatoire, micro-congestive, comportant quelques foyers d'atrophie glandulaire sans métaplasie intestinale ni atypies cellulaires dysplasiques associée. la surface comporte de discrètes abrasions épithéliales superficielles sans réelles érosions notables. L'infiltrat inflammatoire interstitiel est grêle, composé de lymphoplasmocytes et de rares polynucléaires associés à un îlot lymphoïde à centre clair. On ne décrit pas de dédifférenciation épithéliale glandulaire ni de micro-abcès ou signes d'activité.

Présence d'HP (+).

CONCLUSION :

*Muqueuse duodénale sans anomalie histologique notable. Pas d'aspect inflammatoire ni d'atrophie villositaire.

*Discrète gastrite micro-congestive, non érosive, avec atrophie glandulaire en foyers de HP (+). Pas de métaplasie intestinale ni de dysplasie associées.

Dr. Meryem Cherkaoui

Pathologiste

