

RECOMMANDATIONS IMPORTANTES A LIRE POUR ACTIVER LES REMBOURSEMENTS ET EVITER LES REJETS

Conditions générales :

- Le cadre réservé à l'adhérent doit être dûment renseigné.
- Le cadre réservé au médecin doit être renseigné par le praticien lui-même notamment la nature de la maladie.
- La validité de la feuille de soins est limitée à 3 mois à compter de la première consultation.
- L'entente préalable est exigée pour toute hospitalisation médicale, chirurgicale, soins dentaires spéciaux, extractions multiples, parodontie orthodontie, prothèses dentaires, prothèses auditives ou orthopédiques ainsi que pour tous les actes effectués en série.
- En cas d'accident, une déclaration précisant les causes et circonstances de l'accident est à joindre à la feuille de soins.

Pharmacie :

- Les vignettes des médicaments doivent être obligatoirement jointes aux ordonnances.
- Pour les médicaments sans vignettes une facture de la pharmacie doit être jointe.

Radiologie et Biologie :

- La facture ainsi qu'une copie des résultats des analyses ou du compte rendu (sous pli confidentiel) doivent être jointes à l'ordonnance médicale pour toute demande de remboursement.
- Un pli confidentiel du médecin prescripteur des analyses ou radios peut être demandé par le médecin conseil de la mutuelle.

Optique :

- L'ordonnance du médecin prescripteur et la facture de l'opticien sont à joindre à la feuille de soins.

Rééducation :

- L'entente préalable renseignée par le médecin prescripteur est exigée avant le début des séances de rééducations.
- Pour le remboursement, la facture et le calendrier des séances effectuées sont à joindre à la feuille de soins.

Dentaire :

- En cas de prothèses ou de traitement canaux, l'accord préalable renseigné sur la feuille de soins est obligatoire avant le début de traitement.
- La facture doit être jointe à la feuille de soins pour toute demande de remboursement.
- La radio-après soins est obligatoire en cas de prothèses ou de traitement canaux.

Maladie et Affection Longue Durée ALD et ALC :

- La déclaration de maladie chronique doit être renseignée par le médecin prescripteur et renouvelée tous les 6 mois.



Déclaration de Maladie

N° M21- 1052267

☒ Maladie ☐ Dentaire ☐ Optique ☐ Autres

Cadre réservé à l'adhérent (e)

Matricule : 4699 Société : RAM

☐ Actif ☒ Pensionné(e) ☐ Autre

Nom & Prénom : MABROUR MOHAMED

Date de naissance : 10/01/1980 CASABLANCA

Adresse : LOT ETADAMOUNE, RUE S N°34 OULEA

Casablanca Cas. Email : m.mabrou@gmail.com

Tél : 0661326332 Total des frais engagés : 700DH Dhs

Cadre réservé au Médecin

Cachet du médecin :

Date de consultation : 08 AOUT 2022

Nom et prénom du malade : MUZABIR MOHAMED

Lien de parenté : ☐ Lui-même ☒ Conjoint ☐ Enfant

Nature de la maladie : VESICULE CELLULAIRE

En cas d'accident préciser les causes et circonstances :

Dans le cas où la maladie aurait un caractère confidentiel, communiquer les renseignements sous pli confidentiel à l'attention du médecin conseil de la Mutuelle.

J'atteste sur l'honneur l'exactitude des renseignements portés sur la présente déclaration. Je déclare avoir pris connaissance de la clause relative à la protection des données personnelles.

Fait à : CASABLANCA Le : 08 / 08 / 2022

Signature de l'adhérent(e) : MABROUR MOHAMED

Autorisation CNDP N° : A-A-215 / 2019

Adresses Mails utiles

- ☐ Réclamation : contact@mupras.com
- ☐ Prise en charge : pec@mupras.com
- ☐ Adhésion et changement de statut : adhesion@mupras.com

La MUPRAS garantit le respect de la loi n° 09-08 relative à la protection des personnes physiques à l'égard du traitement des données à caractère personnel.

MUPRAS : Centre Allal Ben Abdellah - 6ème Etage Angle Rue Mohamed Fakir et Rue Allal Ben Abdellah - Quartier de l'Horloge Casablanca 20000 - Tél. : 05 22 20 45 45 (LG) - Fax : 05 22 22 78 18 - www.mupras.com



Casablanca, le 08 AOUT 2022 الحار البيضاء, في

Mme MOUZAB Naima

NOTE d'information

12 consultation spécialisée 3000
230 ECHOGRAFIE abdominale 3400
TOTAL 6400

Sept cent shs

Docteur Mohamed Slaoui
Spécialiste: Hépatologie - Gastro - Entérologie
Proctologie Médicale - Chirurgicale
ENDOSCOPIE - ECHOGRAFIE
82, Rue Soumaya, angle boulevard Abdelmoumen
2^{ème} étage, imm. « Fiat - Jeep » - Casablanca - Maroc
Tél: 0522 23 78 83 - Tél / Fax: 0522 25 99 87
Email: slaouimed.doc@gmail.com



Casablanca, le

الدار البيضاء في

08/08/2022

Echographie Abdominale

MOUZABI Naima

Indication

ATCD LNH GASTRIQUE

VESICULE LITHIASIQUE CONNUE

Examen

Foie d'echostructure homogène, de contours réguliers, de taille normale ; on ne retrouve pas d'image focale en son sein ; il n'y a pas de dysmorphie ;

Vésicule biliaire à paroi fine, à contenu lithiasique, on reconnaît trois lithiases mobiles, de 7 mm environ, donnant des cones d'ombre postérieurs; il n'y a pas de sludge; le MURPHY échographique est négatif;

Voie biliaire principale fine, mesurée à 3mm, elle est apparemment libre ;

Les voies biliaires intra-hépatiques ne sont pas dilatées, les veines sus-hépatiques sont de répartition et de morphologie normale ;

Le TP est mesuré à 10 mm, de calibre normal, libre,

La rate est d'echostructure homogène, de taille normale, mesurée à 83 mm dans son grand axe ;

Les reins sont de taille normale, avec une bonne différenciation cortico-médullaire, il n'y a pas d'image de lithiase ni d'hypotonie des calices ;

Le pancréas est exploré en totalité, il est d'echostructure homogène, hyperechogène, de taille et de morphologie normale, sans image suspecte détectable échographiquement ;

Il n'est pas détecté d'adénopathies profondes,

Il n'y a pas d'ascite dans le cul de sac de DOUGLAS, ni dans l'espace inter-hépato-rénal de MORISSON

Conclusion

VESICULE BILIAIRE LITHIASIQUE NON COMPLIQUEE CE JOUR

H. HAKAN:

Docteur Mohamed Slaou
Spécialiste: Hépatologie - Gastro - Entérologie
Proctologie Médicale - Chirurgicale
ENDOSCOPIE - ECHOGAPHIE
2, Rue Soumaya Angle Bd Abdelmoumen
Etage, Imm « Fiat - Jeep » - Casablanca - Maroc
Tél: 0522 23 78 83 - Tél / Fax: 0522 25 99 81
slaouimed.doc@gmail.com



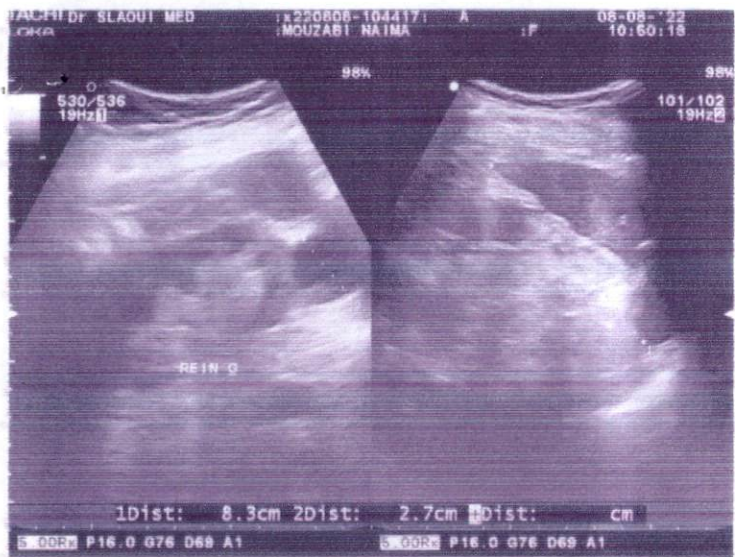

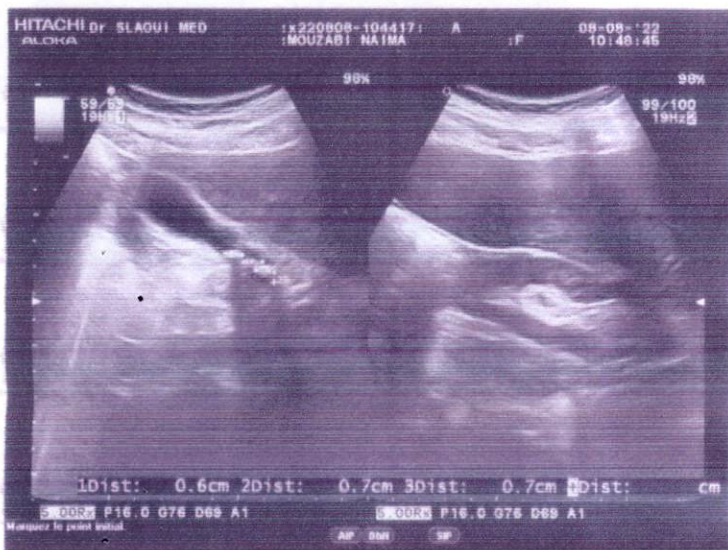

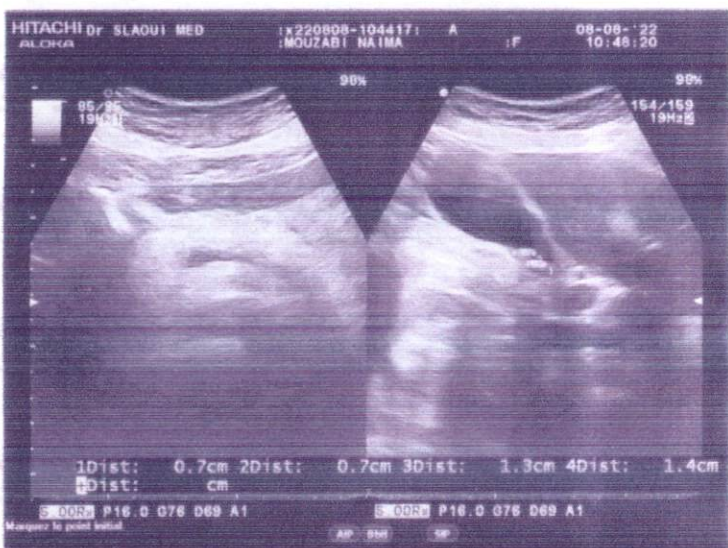

Enr