

RECOMMANDATIONS IMPORTANTES A LIRE POUR ACTIVER LES REMBOURSEMENTS ET EVITER LES REJETS

Conditions générales :

- Le cadre réservé à l'adhérent doit être dûment renseigné.
- Le cadre réservé au médecin doit être renseigné par le praticien lui-même notamment la nature de la maladie.
- La validité de la feuille de soins est limitée à 3 mois à compter de la première consultation.
- L'entente préalable est exigée pour toute hospitalisation médicale, chirurgicale, soins dentaires spéciaux, extractions multiples, parodontie orthodontie, prothèses dentaires, prothèses auditives ou orthopédiques ainsi que pour tous les actes effectués en série.
- En cas d'accident, une déclaration précisant les causes et circonstances de l'accident est à joindre à la feuille de soins.

Pharmacie :

- Les vignettes des médicaments doivent être obligatoirement jointes aux ordonnances.
- Pour les médicaments sans vignettes une facture de la pharmacie doit être jointe.

Radiologie et Biologie :

- La facture ainsi qu'une copie des résultats des analyses ou du compte rendu (sous pli confidentiel) doivent être jointes à l'ordonnance médicale pour toute demande de remboursement.
- Un pli confidentiel du médecin prescripteur des analyses ou radios peut être demandé par le médecin conseil de la mutuelle.

Optique :

- L'ordonnance du médecin prescripteur et la facture de l'opticien sont à joindre à la feuille de soins.

Rééducation :

- L'entente préalable renseignée par le médecin prescripteur est exigée avant le début des séances de rééducations.
- Pour le remboursement, la facture et le calendrier des séances effectuées sont à joindre à la feuille de soins.

Dentaire :

- En cas de prothèses ou de traitement canaux, l'accord préalable renseigné sur la feuille de soins est obligatoire avant le début de traitement.
- La facture doit être jointe à la feuille de soins pour toute demande de remboursement.
- La radio-après soins est obligatoire en cas de prothèses ou de traitement canaux.

Maladie et Affection Longue Durée ALD et ALC :

- La déclaration de maladie chronique doit être renseignée par le médecin prescripteur et renouvelée tous les 6 mois.

Adresses Mails utiles

- Réclamation : contact@mupras.com
- Prise en charge : pec@mupras.com
- Adhésion et changement de statut : adhesion@mupras.com

La MUPRAS garantit le respect de la loi n° 09-08 relative à la protection des personnes physiques à l'égard du traitement des données à caractère personnel.

MUPRAS : Centre Allal Ben Abdellah - 6ème Etage Angle Rue Mohamed Fakir et Rue Allal Ben Abdellah - Quartier de l'Horloge Casablanca 20000 - Tél. : 05 22 20 45 45 (LG) - Fax : 05 22 22 78 18 - www.mupras.com



MUPRAS
Mutuelle de Prévoyance
& d'Actions Sociales
de Royal Air Maroc

Déclaration de Maladie

M22- 0014566

☒ Maladie

☐ Dentaire

☐ Optique

☐ Autres

Cadre réservé à l'adhérent (e)

Matricule : 1496 Société : RAM
☐ Actif ☐ Pensionné(e) ☐ Autre : Retraite
 Nom & Prénom : LAHLOU Fouad
 Date de naissance : 30/12/1950
 Adresse : Lot Mandarona n°124 Sidi Maarouf Casablanca
 Tél. : 0663060467 Total des frais engagés : Dhs

Cadre réservé au Médecin

Cachet du médecin :

Date de consultation : 19 SEP 2022

Nom et prénom du malade : LAHLOU Fouad Age : 67

Lien de parenté : ☐ Lui-même ☐ Conjoint ☐ Enfant

Nature de la maladie : Doubles digestifs

Affection longue durée ou chronique : ☐ ALD ☐ ALC Pathologie :

En cas d'accident préciser les causes et circonstances :

Dans le cas où la maladie aurait un caractère confidentiel, communiquer les renseignements sous pli confidentiel à l'attention du médecin conseil de la Mutuelle.

J'atteste sur l'honneur l'exactitude des renseignements portés sur la présente déclaration. Je déclare avoir pris connaissance de la clause relative à la protection des données personnelles.

Fait à : CASABLANCA Le : / /

Signature de l'adhérent(e) :

Autorisation CNDP N° : A-A-215 / 2019

Docteur Mohamed Sidi
 Spécialiste : Hépatologie - Gastro - Entérologie
 Proctologie Médico - Chirurgicale
 ENDOSCOPIE - ECHOGRAPHIE
 12, Rue Soumaya Angle Bd Abdelmoumer
 Etage, Imm « Fiat - Jeep » - Casablanca - Maroc
 0522 23 78 83 - Tél / Fax : 0522 25 00 00
 laouimed.doc@gmail.com



Dates des Actes	Natures des Actes	Nombre et Coefficient	Montant détaillé des Honoraires	Spécialité et signature du Médecin
19 SEP. 2022	U	2	300	Proctologie - Médecine Oncologique
19 SEP. 2022	U	2	400	Proctologie - Médecine Oncologique
04/11/22	U	2	345	Proctologie - Médecine Oncologique

EXECUTION DES ORDONNANCES		
Cachet du Pharmacien ou du Fournisseur	Date	Montant de la Facture
	 19/09/22	191,20
	 14/10/22	142,20
	 24/10/22	192,70

[illegible][illegible][illegible]

[REDACTED]

RELEVÉ DES FRAIS ET HONORAIRES

Le praticien est prié de préciser la dent traitée, l'acte pratiqué en indiquant la nature des soins.

Important :

Veuillez joindre les radiographies en cas de prothèses ou de traitement canaux, ainsi que le bilan de l'ODF.

SOINS DENTAIRES	Dents Traitées	Nature des Soins	Coefficient															
				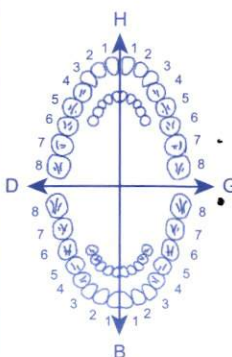 Coefficient DES TRAVAUX														
	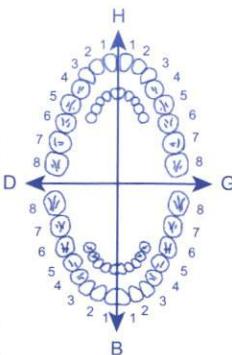 DETERMINATION DU COEFFICIENT MASTICATOIRE			Coefficient DES TRAVAUX														
	<table border="1"> <thead> <tr> <th colspan="2">H</th> </tr> </thead> <tbody> <tr> <td>25533412</td> <td>21433552</td> </tr> <tr> <td>00000000</td> <td>00000000</td> </tr> <tr> <th>D</th> <th>G</th> </tr> <tr> <td>00000000</td> <td>00000000</td> </tr> <tr> <td>35533411</td> <td>11433553</td> </tr> <tr> <th colspan="2">B</th> </tr> </tbody> </table>			H		25533412	21433552	00000000	00000000	D	G	00000000	00000000	35533411	11433553	B		
	H																	
	25533412	21433552																
	00000000	00000000																
	D	G																
	00000000	00000000																
	35533411	11433553																
	B																	
	(Création, remont, adjonction) Fonctionnel, Thérapeutique, nécessaire à la profession			MONTANTS DES SOINS														
			DATE DU DEVIS															
			DATE DE L'EXECUTION															

VISA ET CACHET DU PRATICIEN ATTESTANT LE DEVIS

VISA ET CACHET DU PRATICIEN ATTESTANT L'EXECUTION

SOINS DENTAIRES	Dents Traitées	Nature des Soins	Coefficient	
				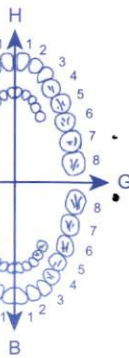 COEFFICIENT DES TRAVAUX
				MONTANTS DES SOINS
				DEBUT D'EXECUTION
			FIN D'EXECUTION	

O.D.F PROTHESES DENTAIRES		DETERMINATION DU COEFFICIENT MASTICATOIRE		COEFFICIENT DES TRAVAUX															
		<table border="1"> <thead> <tr> <th colspan="2">H</th> </tr> </thead> <tbody> <tr> <td>25533412</td> <td>21433552</td> </tr> <tr> <td>00000000</td> <td>00000000</td> </tr> <tr> <th>D</th> <th>G</th> </tr> <tr> <td>00000000</td> <td>00000000</td> </tr> <tr> <td>35533411</td> <td>11433553</td> </tr> <tr> <th colspan="2">B</th> </tr> </tbody> </table>		H		25533412	21433552	00000000	00000000	D	G	00000000	00000000	35533411	11433553	B			
		H																	
25533412	21433552																		
00000000	00000000																		
D	G																		
00000000	00000000																		
35533411	11433553																		
B																			
[Création, remont, adjonction] Fonctionnel, Thérapeutique, nécessaire à la profession		MONTANTS DES SOINS																	
		DATE DU DEVIS																	
		DATE DE L'EXECUTION																	

VISA ET CACHET DU PRATICIEN ATTESTANT L'EXECUTION



Casablanca, le 14. 10. 2022 في الدار البيضاء،

for LAALOU SAIDA

14.2.20

FORTRAUS Saïda

* A l'ère Chirurgical Saïda

01 titre d'ère

* Bonne la Préparation la veille
de la coloscopie selon le protocole
ci-joint

DOCTEUR MOHAMED SLAOUI
Spécialiste Hépatologie • Gastro • Entérologie
Chirurgie Médicale • Chirurgie
ENDOSCOPIE • COLONOGRAPHIE
82 Rue Soumaya, Angle 20 Abdelmoumen
Casablanca, Maroc

PHARMACIE AHMED ALI
Dr. AHMED EL YOUSSEF
Sidi Maârouf Casablanca - Maroc
Tél./Fax : 05 22 25 99 87
GSM : 06 98 97 17 18



618001181209

maphar
Boîte d'ère n°8
FORTRAUS SAC B4
P.V. : 142 20 DH

LOT : W03117
Exp : 01/2025



AKDITAL

Clinique Longchamps
مصحة لونشون

Mme LAHLOU SAIDA

Né le : 10/05/1955



CLC22J24073038

Casablanca, le 24.10.22

PHARMACIE AHMED ALI
SABLAU
DEAH EL JOUADI

Sidi Maârouf - Casablanca
Tél./Fax : 05 22 97 32 16
GSM : 06 61 50 54 68

LOT B0293

EXP 11/23

PPV 102DH00

1/1 l'antidote x 16j

1/2 SCARFON 1600C

LOT : 7079

UT. AV : 02-24

P.P.V : 33 DH 00

1/3 BEDELIX 30 x 3

LOT : 21E019
PER : 10 2026

BEDELIX 30
SACHETS B30

P.P.V : 57DH70



Docteur Mohamed SLAUI
Gastro - Entérologue
Clinique Longchamps
CASABLANCA

4, Bd. Ghandi, Casablanca 20250

Tél. : 05 22 97 94 94 - Fax : 05 22 94 89 39

E-mail : direction@cliniquelongchamps.ma

Site web : www.cliniquelongchamps.ma



Casablanca, le 19/09/22 في الدار البيضاء

M. Lamine SADA

NORTH D'OR / ORANGE

1/2 cashy b

300 D

230
Jeda
MSA

400 D

700 D



Casablanca, le

19 SEP. 2022

الدار البيضاء، في

PHARMACIE AHMED ALI
Dr. Ali EL IOUADI
Sidi Maatouf - Casablanca
Tél./Fax : 05 22 97 32 16
GSM : 06 61 60 54 68

PPV: 64 DH 50

LOT: 220214
PER: 04/2025
PPC: 79,50DH

LOT : 6528
UT. AV : 01-27
P.P.V : 47 DH 20

Docteur Mohamed Slaoui
Spécialiste: Hépatologie - Gastro - Entérologie
Proctologie Médico - Chirurgicale
ENDOSCOPIE - ECHOGRAPHIE
82, Rue Soumaya Angle Bd Abdelmoumen
e Etage, Imm « Fiat - Jeep » - Casablanca - Maroc
Tél: 0522 23 78 83 - Tél / Fax: 0522 25 99 87
slaouimed.doc@gmail.com



Casablanca, le الدار البيضاء, في

19/09/2022

echographie abdominale

LAHLOU Saida

Indication

BALLONNEMENT ET DIFFICULTES D'EXONERATION

Examen

Foie d'échostructure homogène, de contours réguliers, de taille normale, on retrouve deux kystes biliaires simples de 8 et 12mm des segments IV et III, d'aspect banal ; il n'y a pas de dysmorphie ;

Vésicule biliaire à paroi fine, alithiasique

Voie biliaire principale fine, elle est apparemment libre ;

Les voies biliaires intra-hépatiques ne sont pas dilatées, les veines sus-hépatiques sont de répartition et de morphologie normale ;

Le TP est mesuré à 10mm, de calibre normal, libre,

La rate est d'échostructure homogène, de taille normale, mesurée à 102mm dans son grand axe ;

Les reins sont de taille normale, avec une bonne différenciation cortico-médullaire, il n'y a pas d'image de lithiasse ni d'hypotonie des calices

Le pancréas est bien exploré, il paraît échographiquement normal; pas de dilatation du WIRSUNG

Il n'est pas détecté d'adénopathies profondes,

Il n'y a pas d'ascite dans le cul de sac de DOUGLAS, ni dans l'espace inter-hépato-rénal de MORISSON

Aérocolie diffuse

Conclusion

KYSTES BILIAIRES SIMPLES DU FOIE D'ASPECT BANAL

AEROCOLIE DIFFUSE

A COMPLETER PAR DES ENDOSCOPIES DIGESTIVES

DOCTEUR MOHAMED SLAOU
Spécialiste: Hépatologie - Gastro - Entérologie
Proctologie Médico - Chirurgicale
ENDOSCOPIE - ECHOGRAPHIE
82, Rue Soumaya Angle Bd Abdelmoumen
2^{ème} Etage, Immeuble « Fiat - Jeep » - Casablanca - Maroc
Tél: 0522 23 78 83 - Tél / Fax: 0522 25 99 87
slaouimed.doc@gmail.com



AKDITAL

Clinique Longchamps
مصحة لونشون

24/10/2022

Compte-rendu de Fibroscopie Digestive Haute

LAHLOU Saida

Indication

DYSPEPSIE/ERUCTIONS
BALLONNEMENT
ATCD HP+ TRAITE

Examen

CONDITIONS TECHNIQUES: Le matériel d'endoscopie a été nettoyé après double brossage par un détergeant alcalin pendant 10 minutes, puis décontaminé par un bain d'acide per acétique pendant 20 minutes. Le petit matériel (pinces à biopsies, anses,...) est à usage unique
Aucun dérivé sanguin n'a été administré pendant cet examen. L'examen est pratiqué par une vidéo-endoscopie OLYMPUS, diamètre 7,9mm

EXAMEN PRATIQUE SOUS NARCO ANALGESIE , CLINIQUE LONGCHAMPS, Dr KAY

TOLERANCE : EXCELLENTE

CARDIA : CARDIA ANATOMIQUE à 35 cm des AD, béant se fermant mal lors des mouvements respiratoires, sans véritable hernie hiatale, le CARDIA MUQUEUX (ligne Z) est en situation normale;

ŒSOPHAGE : La muqueuse œsophagienne est lisse sur toute sa hauteur, il n'y a pas d'œsophagite;

ESTOMAC : Lac muqueux clair, peu abondant;

FUNDUS : Les plis du fundus paraissent conservés, s'effaçant à l'insufflation, la muqueuse fundique est d'aspect normal, il n'y a ni bourgeons ni ulcérations;

ANTRE : L'ogive antrale est lisse, la muqueuse est normale, autour du pylore; sans ulcérations ni érosions, on note en nb, un aspect "pseudo métaplasique" en péri pylorique, on pratique des biopsies multiples à la recherche d'HELICOBACTER PYLORI ; l'angulus, les faces et les courbures gastriques sont normales aussi bien en vision directe qu'en retrovision ;

PYLORE : Régulier, centré, franchi ;

BULBE : La muqueuse bulbair est normale

DUODENUM : On progresse jusqu'à DII, les plis duodénaux paraissent normaux, la muqueuse duodénale est d'aspect normal, la papille explorée en vision axiale est d'aspect endoscopique normal, biopsies systématiques à la recherche de giardia intestinalis

Conclusion

1 **BEANCE DU CARDIA SANS VERITABLE HERNIE HIATALE, NI OESOPHAGITE ASSOCIEE**

2 BIOPSIES ANTRALES SYSTEMATIQUES A LA RECHERCHE D'HELICOBACTER PYLORI ET BIOPSIES DUODENALES A LA RECHERCHE DE GIARDIA INTESTINALIS SUR UNE MUQUEUSE NORMALE

3 FIBROSCOPIE OESO-GASTRO-DUODENALE NORMALE PAR AILLEURS.



AKDITAL

Clinique Longchamps
مصحة لونشون

24/10/2022

Compte-Rendu de Coloscopie

LAHLOU Saida

Indication

BALLONNEMENT AU LONG COURS

Examen

CONDITIONS TECHNIQUES: Le matériel d'endoscopie a été nettoyé après double brossage par un détergeant alcalin pendant 10 minutes, puis décontaminé par un bain d'acide per acétique pendant 20 minutes. Le petit matériel (pinces à biopsies, anses,...) est à usage unique; Aucun dérivé sanguin n'a été administré pendant cet examen.
Machine Olympus

ANESTHESIE: Narco-analgésie, ventilation spontanée CLINIQUE LONGCHAMPS, Dr KAIY
Enregistrement DVD de l'exploration

PREPARATION: Préparation colique au FORTTRANS de bonne qualité. La qualité de l'exploration est bonne, la tolérance est excellente.

Progression facile du coloscope jusqu'au bas fond caecal, sur un colon très bien préparé, (BOSTON 3+3+3:9), Le temps de retrait a dépassé 6 minutes

La dernière anse iléale est normale, biopsie systématique faite

CAECUM: Normal

COLON DROIT: Normal

COLO TRANSVERSE: Normal

COLON GAUCHE: Normal

COLON SIGMOIDE: Normal

RECTUM: Normal.

Biopsies étagées faites

Conclusion

1. COLONOSCOPIE TOTALE NORMALE AVEC ILEOSCOPIE
2. PAS DE LESION MUQUEUSE SUR TOUTE LA HAUTEUR DU COLON
3. BIOPSIES ILEALES ET COLIQUES SYSTEMATIQUES FAITES

CLINIQUE MEDICO-CHIRURGICALE LONGCHAMPS



090063264

CASABLANCA Le : 24-10-2022

Facture N° 06384/22

A. Identification

N° Dossier : CLC22J24073038

N° Identifiant : 017353/22

Nom & Prénom : Mme LAHLOU SAIDA

C.I.N : C205523

Adresse : CASA

B. Assuré

Lien avec l'assuré : Lui même

Nom prénom :

C. Débiteur

page 1/1

Organisme : Payant

ICE : Adresse :

N° d'affiliation :

N° d'immatriculation :

N° Prise en charge :

D. Période d'Hospitalisation

Date Entrée : 24-10-2022

Date Sortie : 24-10-2022

Médecin traitant : DR . SLAOUI MOHAMED

Traitement : FIBRO+ COLO

Qté	Prestations	Observation	Prix U.	L.C.	Coef	Total
INTERVENTION						
1	PINCE		150,00			150,00
1	FIBROSCOPIE+COLONOSCOPIE		3 300,00			3 300,00
Total Rubrique :						3 450,00
PARTIE CLINIQUE :						3 450,00
PARTIE HONORAIRES ET ACTES EXTERNES :						0,00
Arrêté la présente facture à la somme de :						TOTAL GENERAL 3 450,00

TROIS MILLE QUATRE CENT CINQUANTE DIRHAMS

Arrêté la présente facture à la somme de la part organisme de :

signature de l'assuré

Modalité de paiement	Ref Cheque	Montant	Solde
CHEQUE	0000014	3 450,00 Dh	0,00 Dh

Clinique Longchamps
Casablanca
4, Boulevard Ghandi Longchamps
Tél : 05 22 04 07 07 Fax : 05 22 94 89 39
N° : 0522 04 07 07 - 0522 94 89 39



LABORATOIRE DE PATHOLOGIE BOURGOGNE

Dr. Leïla BENKIRAN

DEMANDE D'EXAMEN ANATOMO-CYTOPATHOLOGIQUE

Ordonnance du Docteur :

Nom et prénom

Mme LAHLOU SAIDA

Né le : 10/05/1955



CLC22J24073038

Mr ☐ Mme ☐ Mlle ☐ ENF ☐

Age :

Référence :

Siège et nature du prélèvement :

Cytologie :

- Frottis de dépistage : - Vagin ☐ Exocol ☐ Endocol ☐ Endomètre ☐

- Date des dernières règles :

- Traitements éventuels :

Renseignements cliniques et paracliniques :

*duoden N° 6 By -
Inte N° 6. Apres jumele nalyse en NBI"
en peu de temps : nalyse ? (H) (1)*

Radiographies :

deux N° 6 colon N° 6 By (1)

Date :

20/01/21

Signature :

Docteur Mohamed ELADUI
Gastro - Entérologue
Clinique Longchamps
CASABLANCA

LABORATOIRE DE PATHOLOGIE BOURGOGNE

Dr. BENKIRAN Leïla ICE 001689609000045

14, bd Ain Taoujtate, N°18, 2ème étage. Bourgogne
Tél : 022278548 Fax : 022278564

Patente 35615070 IF28823881

F A C T U R E

N° : 2210241020

Du : 24/10/2022

Nom patient : Mme LAHLOU SAIDA

Examens

Cotation(P) Prix Dhs

BIOPSIE MULTIPLE (2 FLACONS)	545	600,00
------------------------------	-----	--------

Total	600,00
-------	--------

Arrêtée la présente facture à la somme de :
SIX CENTS DIRHAMS

Dr. BENKIRAN Leïla
Laboratoire de Pathologie Bourgogne
14, Bd. Ain Taoujtate N° 18 - 2ème étage
Bourgogne - Casablanca
Tél : 05 22 27 85 48 Fax : 05 22 27 85 64



مختبر تشريح الخلايا والأنسجة بوركون LABORATOIRE DE PATHOLOGIE BOURGOGNE

Dr. Leïla BENKIRAN

Nom et prénom : Mme LAHLOU SAIDA

Age : 67 ans

Prescripteur : Dr. SLAOUI MOHAMED

N° Anapath : 2210241020

Date réception : 24/10/2022

Nature du prélèvement : 1- biopsies gastriques et duodénales. 2- biopsies iléales et coliques étagées

Renseignements cliniques : duodénum normal : biopsies. Antre normal. Aspect pseudo-métaplasique en NBI en péri-pylorique : métaplasie ? HP ? I. Iléon normal. Colon normal. Biopsies étagées : II.

Casablanca, le 27/10/2022

COMPTE RENDU ANATOMOPATHOLOGIQUE

I/ Biopsies gastriques et duodénales :

L'examen histologique a porté sur 3 fragments d'une muqueuse antrale, 1 fragment d'une muqueuse fundique et 2 fragments d'une muqueuse duodénale, analysés sur des niveaux de coupe étagés.

La muqueuse gastrique montre un volume glandulaire global légèrement diminué au niveau antral.

Les structures épithéliales antrales présentent des lésions de métaplasie intestinale légère, estimée à 15 %, sans signe de dysplasie.

Le chorion fibreux abrite un infiltrat inflammatoire d'intensité minime au niveau fundique, et légère à modérée au niveau antral, mononucléé, composé de lymphocytes et de plasmocytes. HP rares (+) sur le Giemsa.

La muqueuse duodénale visible sur toute sa hauteur jusqu'à la musculaire muqueuse, montre un relief villositaire préservé. Les structures épithéliales de surface et glandulaire sont normosécrétantes et bien différenciées. Il n'est pas retrouvé de lymphocytose intraépithéliale. Le chorion est non modifié.

Absence d'individualisation de giardia lamblia.

CONCLUSION :

-Gastrite chronique minime au niveau fundique, et légère à modérée au niveau antral, légèrement atrophique au niveau antral, non active, avec métaplasie intestinale légère au niveau antral, sans signe de dysplasie. HP rares (+).

-Muqueuse duodénale dans les limites de la normale histologique.

Absence d'atrophie villositaire. Absence de giardiase.

II Biopsies iléales et coliques :

L'examen histologique a porté sur 1 fragment de muqueuse iléale et 2 fragments de muqueuse colique, mesurant 1 à 2 mm de grand axe, visibles sur toute leur hauteur jusqu'à la musculaire muqueuse. L'architecture muqueuse est conservée, avec un relief villositaire préservé au niveau iléal. Les structures épithéliales sont normosécrétantes et bien différenciées. Le chorion oedémateux est non modifié.

Absence d'argument morphologique pour une colite lymphocytaire : pas vu d'augmentation du nombre de lymphocytes intraépithéliaux, avec moins de 5 lymphocytes pour 100 cellules épithéliales.



مختبر تشريح الخلايا والأنسجة بوركون LABORATOIRE DE PATHOLOGIE BOURGOGNE

Dr. Leïla BENKIRAN

Absence d'argument histologique pour une colite collagène : pas vu d'épaississement collagène sous épithélial.

Absence d'individualisation d'agent figuré pathogène et notamment parasitaire, au sein du film muqueux de surface.

CONCLUSION :

Muqueuses colique et iléale dans les limites de la normale histologique.

Absence d'argument morphologique pour une colite microscopique (colite lymphocytaire ou colite collagène).

Absence d'individualisation d'agent figuré pathogène.

Dr Benkiran Leïla

Dr. BENKIRAN Leïla
Laboratoire de Pathologie Bourgogne
14, Bd Aïn Taoujtate N° 18 - 2ème étage
Bourgogne - Casablanca
Tél : 0522.27.85.48 - Fax : 0522.27.85.64



مختبر تشريح الخلايا والأنسجة بوركون LABORATOIRE DE PATHOLOGIE BOURGOGNE

Dr. Leïla BENKIRAN

Nom et prénom : Mme LAHLOU SAIDA

Age : 67 ans

Prescripteur : Dr. SLAOUI MOHAMED

N° Anapath : 2210241020

Date réception : 24/10/2022

Nature du prélèvement : 1- biopsies gastriques et duodénales. 2- biopsies iléales et coliques étagées

Renseignements cliniques : duodénum normal : biopsies. Antre normal. Aspect pseudo-métaplasique en NBI en péri-pylorique : métaplasie ? HP ? I. Iléon normal. Colon normal. Biopsies étagées : II.

Casablanca, le 27/10/2022

COMPTE RENDU ANATOMOPATHOLOGIQUE

I/ Biopsies gastriques et duodénales :

L'examen histologique a porté sur 3 fragments d'une muqueuse antrale, 1 fragment d'une muqueuse fundique et 2 fragments d'une muqueuse duodénale, analysés sur des niveaux de coupe étagés.

La muqueuse gastrique montre un volume glandulaire global légèrement diminué au niveau antral.

Les structures épithéliales antrales présentent des lésions de métaplasie intestinale légère, estimée à 15 %, sans signe de dysplasie.

Le chorion fibreux abrite un infiltrat inflammatoire d'intensité minime au niveau fundique, et légère à modérée au niveau antral, mononucléé, composé de lymphocytes et de plasmocytes. HP rares (+) sur le Giemsa.

La muqueuse duodénale visible sur toute sa hauteur jusqu'à la musculaire muqueuse, montre un relief villositaire préservé. Les structures épithéliales de surface et glandulaire sont normosécrétantes et bien différenciées. Il n'est pas retrouvé de lymphocytose intraépithéliale. Le chorion est non modifié.

Absence d'individualisation de giardia lamblia.

CONCLUSION :

-Gastrite chronique minime au niveau fundique, et légère à modérée au niveau antral, légèrement atrophique au niveau antral, non active, avec métaplasie intestinale légère au niveau antral, sans signe de dysplasie. HP rares (+).

-Muqueuse duodénale dans les limites de la normale histologique.

Absence d'atrophie villositaire. Absence de giardiase.

II Biopsies iléales et coliques :

L'examen histologique a porté sur 1 fragment de muqueuse iléale et 2 fragments de muqueuse colique, mesurant 1 à 2 mm de grand axe, visibles sur toute leur hauteur jusqu'à la musculaire muqueuse. L'architecture muqueuse est conservée, avec un relief villositaire préservé au niveau iléal. Les structures épithéliales sont normosécrétantes et bien différenciées. Le chorion oedémateux est non modifié.

Absence d'argument morphologique pour une colite lymphocytaire : pas vu d'augmentation du nombre de lymphocytes intraépithéliaux, avec moins de 5 lymphocytes pour 100 cellules épithéliales.



مختبر تشريح الخلايا والأنسجة بوركون LABORATOIRE DE PATHOLOGIE BOURGOGNE

Dr. Leïla BENKIRAN

Absence d'argument histologique pour une colite collagène : pas vu d'épaississement collagène sous épithélial.

Absence d'individualisation d'agent figuré pathogène et notamment parasitaire, au sein du film muqueux de surface.

CONCLUSION :

Muqueuses colique et iléale dans les limites de la normale histologique.

Absence d'argument morphologique pour une colite microscopique (colite lymphocytaire ou colite collagène).

Absence d'individualisation d'agent figuré pathogène.

Dr Benkiran Leïla

Dr. BENKIRAN Leïla
Laboratoire de Pathologie Bourgogne
14, Bd. Aïn Taoujtate N° 18 - 2ème étage
Bourgogne - Casablanca
Tél. 0522.27.85.48 - Fax 0522.27.85.64



AKDITAL

Clinique Longchamps
مصحة لونشون

PATIENT : LAHLOU SAIDA

Intervention : FIBRO+COLO

Dr :slaoui

Date :24/10/2022

