

RECOMMANDATIONS IMPORTANTES A LIRE POUR ACTIVER LES REMBOURSEMENTS ET EVITER LES REJETS

Conditions générales :

- Le cadre réservé à l'adhérent doit être dûment renseigné.
- Le cadre réservé au médecin doit être renseigné par le praticien lui-même notamment la nature de la maladie.
- La validité de la feuille de soins est limitée à 3 mois à compter de la première consultation.
- L'entente préalable est exigée pour toute hospitalisation médicale, chirurgicale, soins dentaires spéciaux, extractions multiples, parodontie orthodontie, prothèses dentaires, prothèses auditives ou orthopédiques ainsi que pour tous les actes effectués en série.
- En cas d'accident, une déclaration précisant les causes et circonstances de l'accident est à joindre à la feuille de soins.

Pharmacie :

- Les vignettes des médicaments doivent être obligatoirement jointes aux ordonnances.
- Pour les médicaments sans vignettes une facture de la pharmacie doit être jointe.

Radiologie et Biologie :

- La facture ainsi qu'une copie des résultats des analyses ou du compte rendu (sous pli confidentiel) doivent être jointes à l'ordonnance médicale pour toute demande de remboursement.
- Un pli confidentiel du médecin prescripteur des analyses ou radios peut être demandé par le médecin conseil de la mutuelle.

Optique :

- L'ordonnance du médecin prescripteur et la facture de l'opticien sont à joindre à la feuille de soins.

Rééducation :

- L'entente préalable renseignée par le médecin prescripteur est exigée avant le début des séances de rééducations.
- Pour le remboursement, la facture et le calendrier des séances effectuées sont à joindre à la feuille de soins.

Dentaire :

- En cas de prothèses ou de traitement canaux, l'accord préalable renseigné sur la feuille de soins est obligatoire avant le début de traitement.
- La facture doit être jointe à la feuille de soins pour toute demande de remboursement.
- La radio-après soins est obligatoire en cas de prothèses ou de traitement canaux.

Maladie et Affection Longue Durée ALD et ALC :

- La déclaration de maladie chronique doit être renseignée par le médecin prescripteur et renouvelée tous les 6 mois.



MUPRAS
Mutuelle de Prévoyance
& d'Actions Sociales
de Royal Air Maroc

Déclaration de Maladie

M22- 0013347

☒ Maladie

☐ Dentaire

☐ Optique

☐ Autres

Cadre réservé à l'adhérent (e)

Matricule : 08769 Société : RAM
☐ Actif ☐ Pensionné(e) ☒ Autre : EX-AGENT
 Nom & Prénom : BAKHOUCI ABDESLAM
 Date de naissance : 21.07.1966
 Adresse : 54 LOT EL QOAS BETTAT 26000
 Tél : 0661 112470 Total des frais engagés : 1260,00 Dhs

Cadre réservé au Médecin

Cachet du médecin :
 Date de consultation : 06/09/2022
 Nom et prénom du malade : CHAEI NADIA
 Lien de parenté : ☐ Lui-même ☒ Conjoint ☐ Enfant
 Nature de la maladie : Re Cardiaque
 Affection longue durée ou chronique : ☐ ALD ☐ ALC Pathologie :
 En cas d'accident préciser les causes et circonstances :
 Dans le cas où la maladie aurait un caractère confidentiel, communiquer les renseignements sous pli confidentiel à l'attention du médecin conseil de la Mutuelle.

J'atteste sur l'honneur l'exactitude des renseignements portés sur la présente déclaration. Je déclare avoir pris connaissance de la clause relative à la protection des données personnelles.

Fait à : CASABLANCA Le : 06/09/2022
 Signature de l'adhérent(e) :

Adresses Mails utiles

- O Réclamation : contact@mupras.com
- O Prise en charge : pec@mupras.com
- O Adhésion et changement de statut : adhesion@mupras.com

La MUPRAS garantit le respect de la loi n° 09-08 relative à la protection des personnes physiques à l'égard du traitement des données à caractère personnel.

MUPRAS : Centre Allal Ben Abdellah - 6ème Etage Angle Rue Mohamed Fakir et Rue Allal Ben Abdellah - Quartier de l'Horloge Casablanca 20000 - Tél. : 05 22 20 45 45 (LG) - Fax : 05 22 22 78 18 - www.mupras.com

Autorisation CNDP N° : A-A-215 / 2019

Dr.ASKOUR Meryem

CARDIOLOGIE ET MALADIES VASCULAIRES

Diplômé de la faculté de Médecine en France

Echo Doppler Cardiaque

Electrocardio Gramme

Holter tensionnel

Holter Rythmique

الدكتورة أسكور مريم

أخصائية في أمراض القلب و الشرايين

غريجة كلية الطب في فرنسا

Casablanca le :

06/09/2022

ICE:001663828000060

Facture

188 /2022

Patient:

Mme CHAFI NADIA

Acte	Prix
Consultation + ECG	
Echocardiographie Transthoracique	650,00
Doppler artériel TSA	
Holter ECG	
Holter Tensionnel	
Total	650,00

Six Cent Cinquante dirhams

Résidence Ryad Garden, Boulevard Laymoun Lotissement Youssra, Rue N°7, Zoubir Oulfa, Immeuble N°2

Dr. ASKOUR Meryem
Spécialiste des Maladies
Cardio Vasculaires
Boulevard Laymoun Lotissement Youssra
Rue N°7 Résidence Ryad Garden
Appt 3 1er étage Oulfa Casablanca

Docteur ASKOUR Meryem

Spécialiste en Cardiologie et Maladies Vasculaires
DU de Cardiologie Congénitale et Pédiatrique
Ancienne interne du CHRU de Lille
Echodoppler Cardiaque - Holter ECG
Holter tensionnel - Epreuve d'effort

الدكتورة مريم أسكور

اختصاصية أمراض القلب و الشرايين
خريجة كلية الطب ليل بفرنسا

Casablanca le :

06/09/2022

CHAFI NADIA

120 x 3

VEPRAN 150mg : 1-0-0

III 3mois

Dr. ASKOUR Meryem
Spécialiste des Maladies
Cardiaques - Vasculaires
Boulevard Mohammed VI - Lotissement Yousra,
Rue N° 7, Résidence Ryad Garden Imm. 2
Appt 3, 1er étage Oulfa - Casablanca

Tout 260,00

PHARMACIE EL BEN AHMED
Séfat
Tél: 05.23.40.69.53
INPE: 062061312

Docteur ASKOUR Meryem

Spécialiste en Cardiologie et Maladies Vasculaires
DU de Cardiologie Congénitale et Pédiatrique
Ancienne interne du CHRU de Lille
Echodoppler Cardiaque - Holter ECG
Holter tensionnel - Epreuve d'effort

الدكتورة مريم أسكور

اختصاصية أمراض القلب و الشرايين
خريجة كلية الطب ليل بفرنسا

ECHODOPPLER CARDIAQUE

Casablanca le : 06/09/2022

Mme CHAFI NADIA

VG non dilaté

Pas d'HVG

Cinétique VG segmentaire et globale conservée

FEVG= 60 % Pas d'Anevrisme , pas de Thrombus intracavitaire, pas de masse intracardiaque

OG dilatée à 25cm² , libre d'échos

Profil mitral de type trouble de la relaxation

PTDVG basses E/E' moyenné= 8

Pas de valvulopathie aortique significative

IM minime sur valve fine

Cavités droites non dilatées

VD normokinétique Onde S en DTI= 11 cm/s

PAPS = 22+/-5 mmHg sur flux d'IT grade 1

VCI de taille conservée Péricarde fin et sec

Aorte initiale de taille normale

AU TOTAL :

- CINETIQUE ET DIMENSIONS VG CONSERVEES
- OG DILATEE
- FEVG NORMALE
- PAS DE VALVULOPATHIE SIGNIFICATIVE

Dr. ASKOUR Meryem
Spécialiste des Maladies
Cardio - Vasculaires
Boulevard Alaymoun Lotissement Yousra,
Rue N° 7 Résidence Ryad Garden Imm. 2
Appt 3 1er étage Oulfa - Casablanca

Images report: 6 images

GE Healthcare Hospital
Ultrasound Laboratory

Name **CHAFI N, NADIA**
Patient Id **CHAFI N**

Date **06/09/2022**
Sonographer **Default user**
Diagnosis Dr.

Image 1

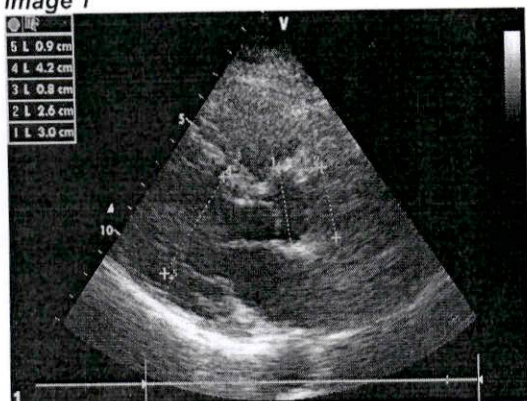

Image 2

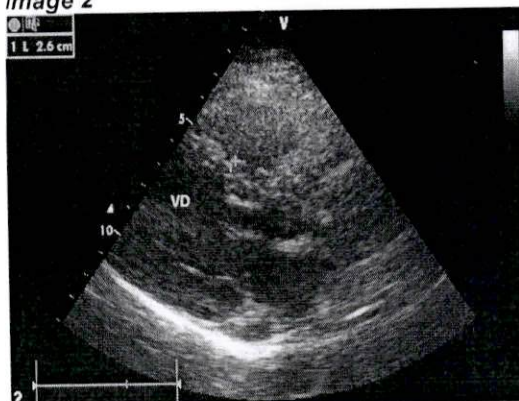

Image 3

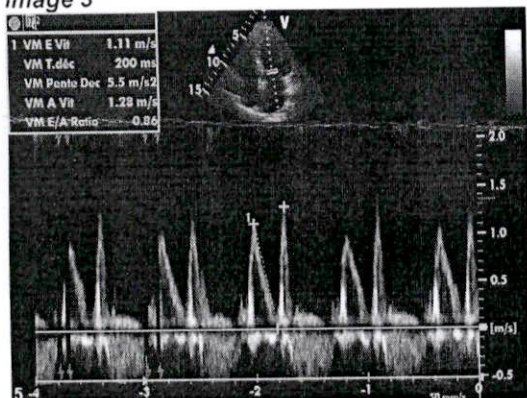

Image 4

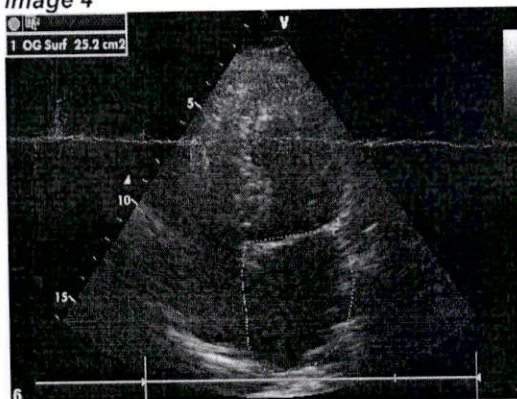

Image 5



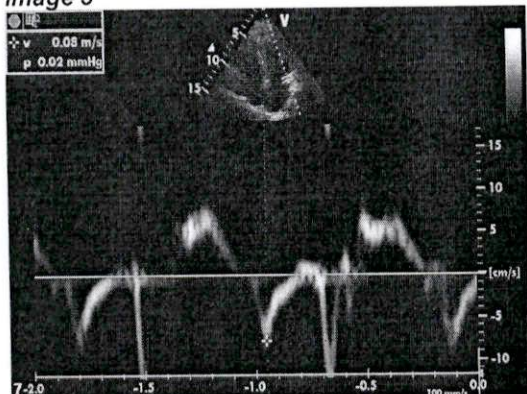

Image 6



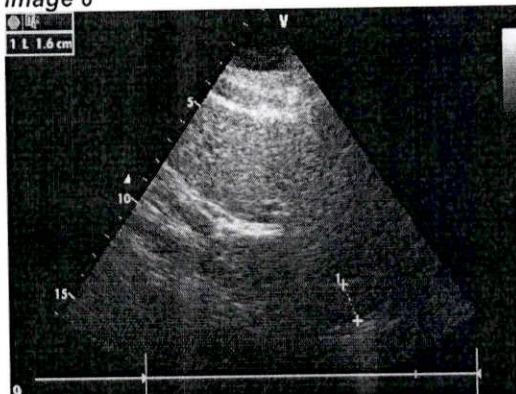

Dr. ASKOUR Me:y
Spécialiste des Maladies
Cardio - Vasculaires
Boulevard Alaymoune Lalla Meryem
Rue N° 7 Résidence Riad Gharb
Appt 3 1er Etage Oudja Casablanca

QWERET:

DFFFF:

Résultats mesures:

QRS : 84 ms
 QT/QTcB : 398 / 429 ms
 PQ : 170 ms
 P : 108 ms
 RR/PP : 860 / 860 ms
 P/QRS/T : 50/ 65/ 60 degrés
 QTD/QTcBD : 30 / 32 ms
 Sokolow : 2.2 mV
 NK : 10



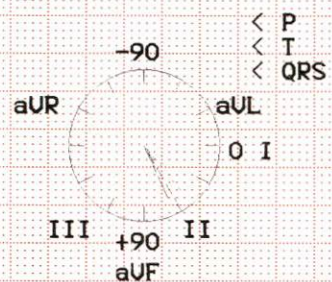

Interprétation:

ECG normal



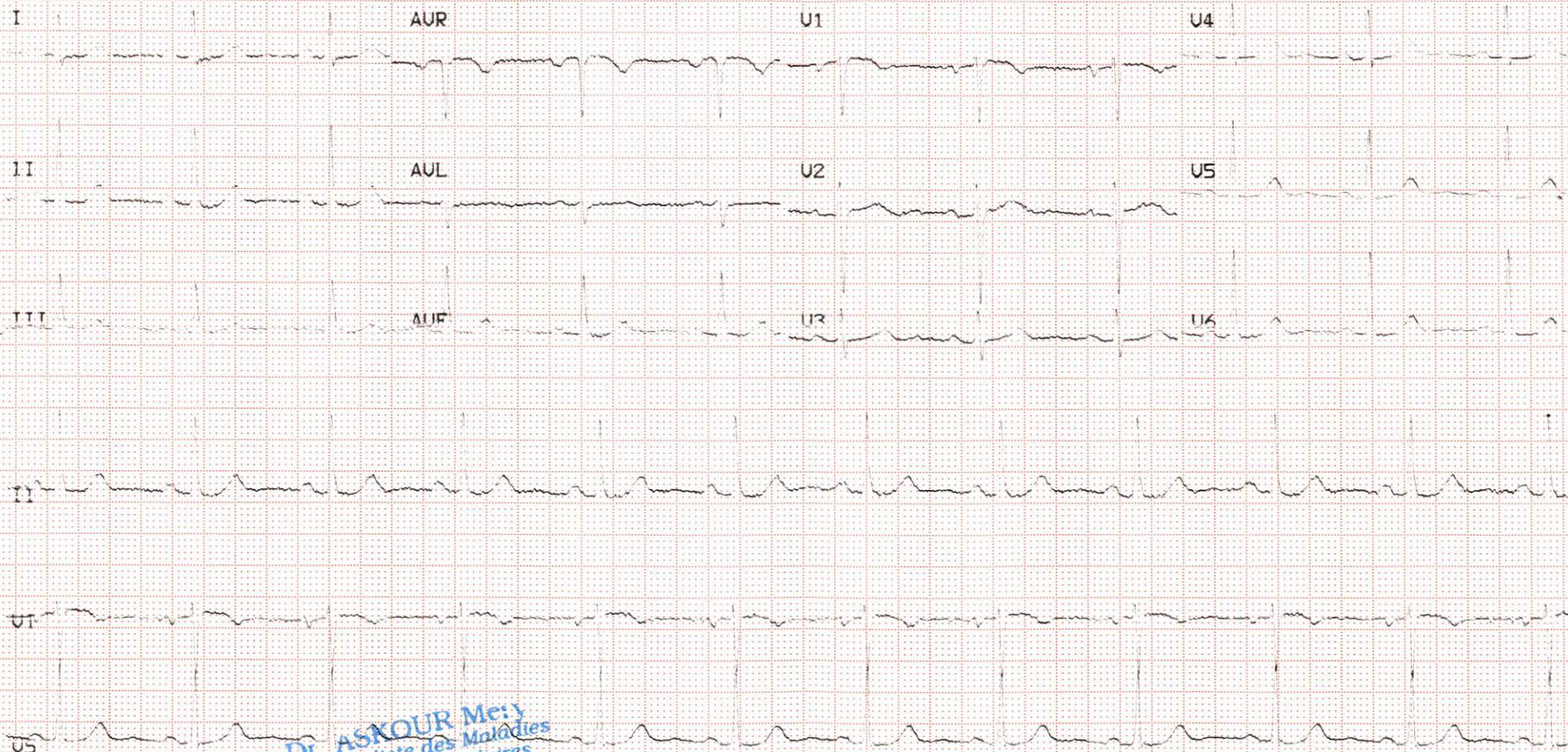

Dr. ASKOUR Meïy
 Spécialiste des Maladies
 Cardio - Vasculaires
 10, rue Abd Alkaymoune Lakssemmat Youss
 Rue 14, Résidence Riad Garden Imm.
 101, 3ème Etage, Casablanca