

RECOMMANDATIONS IMPORTANTES A LIRE POUR ACTIVER LES REMBOURSEMENTS ET EVITER LES REJETS

Conditions générales :

- Le cadre réservé à l'adhérent doit être dûment renseigné.
- Le cadre réservé au médecin doit être renseigné par le praticien lui-même notamment la nature de la maladie.
- La validité de la feuille de soins est limitée à 3 mois à compter de la première consultation.
- L'entente préalable est exigée pour toute hospitalisation médicale, chirurgicale, soins dentaires spéciaux, extractions multiples, parodontie orthodontie, prothèses dentaires, prothèses auditives ou orthopédiques ainsi que pour tous les actes effectués en série.
- En cas d'accident, une déclaration précisant les causes et circonstances de l'accident est à joindre à la feuille de soins.

Pharmacie :

- Les vignettes des médicaments doivent être obligatoirement jointes aux ordonnances.
- Pour les médicaments sans vignettes une facture de la pharmacie doit être jointe.

Radiologie et Biologie :

- La facture ainsi qu'une copie des résultats des analyses ou du compte rendu (sous pli confidentiel) doivent être jointes à l'ordonnance médicale pour toute demande de remboursement.
- Un pli confidentiel du médecin prescripteur des analyses ou radios peut être demandé par le médecin conseil de la mutuelle.

Optique :

- L'ordonnance du médecin prescripteur et la facture de l'opticien sont à joindre à la feuille de soins.

Rééducation :

- L'entente préalable renseignée par le médecin prescripteur est exigée avant le début des séances de rééducations.
- Pour le remboursement, la facture et le calendrier des séances effectuées sont à joindre à la feuille de soins.

Dentaire :

- En cas de prothèses ou de traitement canaux, l'accord préalable renseigné sur la feuille de soins est obligatoire avant le début de traitement.
- La facture doit être jointe à la feuille de soins pour toute demande de remboursement.
- La radio-après soins est obligatoire en cas de prothèses ou de traitement canaux.

Maladie et Affection Longue Durée ALD et ALC :

- La déclaration de maladie chronique doit être renseignée par le médecin prescripteur et renouvelée tous les 6 mois.

Adresses Mails utiles

- 0 Réclamation : contact@mupras.com
- 0 Prise en charge : pec@mupras.com
- 0 Adhésion et changement de statut : adhesion@mupras.com

La MUPRAS garantit le respect de la loi n° 09-08 relative à la protection des personnes physiques à l'égard du traitement des données à caractère personnel.

MUPRAS : Centre Allal Ben Abdellah - 6ème Etage Angle Rue Mohamed Fakir et Rue Allal Ben Abdellah - Quartier de l'Horloge
Casablanca 20000 - Tél. : 05 22 20 45 45 (LG) - Fax : 05 22 22 78 18 - www.mupras.com



Déclaration de Maladie

N° P19-0026297

☒ Maladie

☐ Dentaire

☐ Optique

☐ Autres

Cadre réservé à l'adhérent (e)

Matricule : 8669 Société : R A M
☒ Actif ☐ Pensionné(e) ☐ Autre : 163109
 Nom & Prénom : TAWFIK Hicham
 Date de naissance : 10/03/1975
 Adresse : RES LILIA JDD 6 ETG 2 Apt 73 ANN CHACK Casablanca
 Tél. : 06 73 73 58 97 Total des frais engagés : 10 191,02 Dhs

Cadre réservé au Médecin

Cachet du médecin :



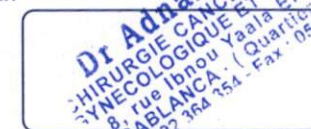

Date de consultation : / /

Nom et prénom du malade : Age :

Lien de parenté : ☐ Lui-même ☐ Conjoint ☐ Enfant

Nature de la maladie : Affection

En cas d'accident préciser les causes et circonstances :

Dans le cas où la maladie aurait un caractère confidentiel, communiquer les renseignements sous pli confidentiel à l'attention du médecin conseil de la Mutuelle.

J'atteste sur l'honneur l'exactitude des renseignements portés sur la présente déclaration. Je déclare avoir pris connaissance de la clause relative à la protection des données personnelles.

Fait à : Le : / /

Signature de l'adhérent(e) :

RELEVÉ DES FRAIS ET HONORAIRES

Dates des Actes	Natures des Actes	Nombre et Coefficient	Montant détaillé des Honoraires	Cachet et signature du Médecin attestant le Paiement des Actes
16/5/23	CS		500,00	Dr Adnane AMMARI CHIRURGIE CANCÉROLOGIQUE GYNECOLOGIQUE ET MAMMAIRE 8, rue Ibnou Yabli, Et. II, 1 ^{er} étage CASABLANCA - (Quartier Racine) Tél : 0522 364 354 - Fax : 0522 164 354

EXECUTION DES ORDONNANCES

Cachet du Pharmacien ou du Fournisseur	Date	Montant de la Facture
PHARMACIE EL BOUABRA Brahim Roudani Vers Mly Youssef Maarif - Casablanca Tél : 05 22 27 23 09 / 05 22 27 27 12	17.5.23	591,00

Dr. W. MSEFER



SES - RADIOGRAPHIES

Cachet et signature du Laboratoire et du	Désignation des Coefficients	Montant des Honoraires
17/05/23	300	3000,00
17/05/23	K200 & K60	2600,00
17/05/23	27/24/10	3500,00

AUXILIAIRES MEDICAUX

Cachet et signature du Praticien	Date des Soins	Nombre				Montant détaillé des Honoraires
		AM	PC	IM	IV	

RELEVÉ DES FRAIS ET HONORAIRES

Le praticien est prié de préciser la dent traitée, l'acte pratiqué en indiquant la nature des soins.

Important :

Veillez joindre les radiographies en cas de prothèses ou de traitement canaux, ainsi que le bilan de l'ODF.

SOINS DENTAIRES	Dents Traitées	Nature des Soins	Coefficient											
				COEFFICIENT DES TRAVAUX										
				MONTANTS DES SOINS										
				DEBUT D'EXECUTION										
				FIN D'EXECUTION										
O.D.F PROTHESES DENTAIRES	DETERMINATION DU COEFFICIENT MASTICATOIRE													
	<table border="1"> <tr> <td colspan="2">H</td> </tr> <tr> <td>25533412 00000000</td> <td>21433552 00000000</td> </tr> <tr> <td>D</td> <td>G</td> </tr> <tr> <td>00000000 35533411</td> <td>00000000 11433553</td> </tr> <tr> <td colspan="2">B</td> </tr> </table>			H		25533412 00000000	21433552 00000000	D	G	00000000 35533411	00000000 11433553	B		COEFFICIENT DES TRAVAUX
	H													
	25533412 00000000	21433552 00000000												
	D	G												
	00000000 35533411	00000000 11433553												
	B													
	(Création, remont, adjonction) Fonctionnel, Thérapeutique, nécessaire à la profession			MONTANTS DES SOINS										
				DATE DU DEVIS										
				DATE DE L'EXECUTION										

VISA ET CACHET DU PRATICIEN ATTESTANT LE DEVIS

VISA ET CACHET DU PRATICIEN ATTESTANT L'EXECUTION



مرکز الفحص الطبي بالأشعة الروداني CENTRE DE RADIODIAGNOSTIC ROUDANI

Dr. Houriya AMRANI MIKOU
Dr. Naïma BENJELLOUN DEBBAGH
Dr. Wafae MSEFER FAROUQI
Dr. Yasmina TAHIRI ZIATI
Dr. Abderrahim ADIL

Mammographie Numérisée / Tomosynthèse - Sénologie Interventionnelle -
Echographie Obstétricale 3D 4D - Echographie / Doppler Couleur - Ostéodensitométrie
Radiologie Conventiennelle - Radiologie Interventionnelle - Rachis Entier - Gœométrie
I.R.M. 1.5 Tesla - Scanner Spirale - Dentascanner

Case 17105/23

m. SANHAGI Samir

Gadovist 1,0 mmol/ml, Flacon de 7,5 ml
de solution injectable
Gadobutrol

P.P.V. : 591,00 DH

Bayer S.A.



6 118001 090723

59100

Gadovist 7,5 ml

Centre de Radiodiagnostic Roudani
400, Bd Brahim Roudani - Maârif - Casablanca
Tél : 05 22 23 50 70 / 05 22 23 50 70
Fax : 05 22 23 50 70

صيدلية الروداني
PHARMACIE ROUDANI
Mme L. SAAR Khadija Ep MIKOU
26, Bd Brahim Roudani Vers Mily Youssef
Maârif - Casablanca
Tél. : 05 22 27 23 86 / 05 22 27 12 27

CENTRE DE RADIODIAGNOSTIC ROUDANI, S.A.R.L. au capital de 2.300.000,00 DH

400, Bd Brahim Roudani 1^{er} étage - Maârif, 20100 Casablanca - E-mail : roudani.crr@gmail.com / www.crr.ma
Tél.: 0522 23 50 70 / 0522 25 22 96 / 0522 25 13 02 / 0522 25 13 04 / 0522 25 13 07 - Fax : 0522 23 50 68

RC : 500035 - CNSS : 2097443 - TP : 35700736 - IF : 01000601 - ICE : 001719187000040

Docteur AFIFI Adnane

Doctorat d'Etat de la Faculté de Médecine d'Angers.

Ancien Praticien Hospitalier des Hopitaux R.S de Nantes.

CHIRURGIE CANCEROLOGIQUE

GYNECOLOGIQUE ET MAMMAIRE

CHIRURGIE PLASTIQUE ET RECONSTRUCTRICE DU SEIN

8 Rue Ibn Yalaa El Ifrani . Quartier Racine. Casablanca

Tél :0522 364 354. Tél et Fax :0522 364 355

Email : cabinet.afifi@gmail.com

16/05/2023

Mme SANHAJI EP TAWFIK Sarra

NOTE D'HONORAIRE

Actes	Montant
Consultation	500,00
Total :	500,00

Arrêtée la présente note d'honoraire à la somme de :

CINQ CENTS DIRHAMS

Dr Adnane Afifi
CHIRURGIE CANCEROLOGIQUE
GYNECOLOGIQUE ET MAMMAIRE
8 Rue Ibnou Yaala El Ifrani
Casablanca - Quartier Racine
Tél : 0522 364 354 - Fax : 0522 364 355



IBN SINA GESTION

400, Bd. Brahim Roudani - Casablanca
Tél/Fax : +212 522 23 08 76 / +212 522 98 48 67
E-mail : laboibnsina@hotmail.fr

Casablanca, le 23/05/23

Date de Réception

17/05/23

SANHAJI SARA

ICE :

Facture n° : 20231566

Cotation	Nature du Prélèvement	Montant Net
P545+P364	Microbiopsie+Cytoponction,	1 000,00
P2272	IHC	2 500,00

NET A PAYER

3 500,00

Signé :

IBN SINA GESTION
400, Bd. Brahim Roudani
Casablanca
Tél: 0522 23 08 76 / 05 22 98 48 67



مركز الفحص الطبي بالأشعة الروداني CENTRE DE RADIODIAGNOSTIC ROUDANI

Dr. Houriya AMRANI MIKOU
Dr. Naïma BENJELLOUN DEBBAGH
Dr. Wafae MSEFER FAROUQI
Dr. Yasmina TAHIRI ZIATI
Dr. Abderrahim ADIL

Mammographie Numérisée / Tomosynthèse - Sénologie Interventionnelle -
Echographie / Doppler Couleur - Ostéodensitométrie
Radiologie Conventiennelle - Radiologie Interventionnelle - Rachis Entier - Gonométrie
I.R.M. 1.5 Tesla - Scanner Spirale - Dentascanner

Casablanca, le 17/05/2023

FACTURE N° : FA:00 4872/23
Nom : SANHAJI SARRA

Arrêtée la présente facture à la somme de : 2 600,00 Dhs

DEUX MILLE SIX CENTS DHS

Pour le(s) examen(s) suivant(e) :

MICROBIOPSIE + CYTOPONCTION 2 600,00 Dhs

Total de : 2 600,00 Dhs

Mode de règlement ESPECES

ATTIJARI WAFABANK /007780000357900000015342

INPE : 090000324

CENTRE DE RADIODIAGNOSTIC
400, Bd Brahim Roudani - Maârif
Tél: 0522 23 50 70 / 06 60 73 95 97 / 0522 25 22 96 / 0522 25 13 02 / 0522 25 13 04 / 0522 25 13 07 - Fax: 0522 23 50 68
RC : 500035 - CNSS : 2097443 - TP : 35700736 - IF : 01000601 - ICE : 001719187000040

Docteur AFIFI Adnane

Casablanca, le 16/05/2023

Doctorat d'Etat de la Faculté de Médecine d'Angers.

Ancien Praticien Hospitalier des Hopitaux R.S de Nantes.

CHIRURGIE CANCEROLOGIQUE

GYNECOLOGIQUE ET MAMMAIRE

CHIRURGIE PLASTIQUE ET RECONSTRUCTRICE DU

SEIN

8 Rue Ibn Yalaa El Ifrani . Quartier Racine. Casablanca

Tél :0522 364 354. Tél et Fax :0522 364 355

Email : cabinet.afifi@gmail.com

Mme SANHAJI EP TAWFIK Sarra

Faire pratiquer au cabinet de radiologie les examens suivants :

- UNE MICROBIOPSIE ECHO GUIDEE SEIN DROIT
- UNE CYTOPONCTION GANGLIONNAIRE
- UNE IRM MAMMAIRE -3D

DR A. AFIFI
CHIRURGIE CANCEROLOGIQUE
GYNECOLOGIQUE ET MAMMAIRE
8, rue Ibnou Yaala El Ifrani
CASABLANCA (Quartier Racine)
Tél : 0522 364 354 - Fax : 0522 364 355

CENTRE DE RADIOLOGIE
ROUDANI
100, Bd Brahim Roudani - Maarif
Tél : 0522 361 258 / 0522 361 259 / 0522 361 260



LABORATOIRE DE PATHOLOGIE IBN SINA

Dr. Zahra Benamour Biaz
Anatomopathologiste

Dr. Amina El Hamdaoui Riffi
Anatomopathologiste

Diplômée de la Faculté de Médecine de Paris

Diplômée de la Faculté de Médecine de Nancy

Compte rendu du : 20/05/2023

Reçu le : 17/05/23

Age : 41 ans

Réf. : SW2613F + bis

Mme SANHAJI SARA

**Adressé(e) par : Dr MSEFER W.
& Dr AFIFI**

Nature du prélèvement : 1-Microbiopsies échoguidées d'une masse du QSE du sein droit. 2-Cytoponction échoguidée d'une adénopathie axillaire droite

Renseignements cliniques : Masse du QSE d'allure suspecte (11H/7cm) hypoéchogène, de forme irrégulière de 21,5mm/14,2mm, classée ACR5. Adénopathie axillaire droite différenciée, mesurant 17,5mm/9,3mm, siège d'une hypertrophie corticale.

I-Microbiopsie du QSE droit (11H/7cm) :

Il s'agit de six fragments de microbiopsie dont deux mesurent 1,5cm, trois mesurent 1cm et une de 0,8cm.

L'étude histologique montre une prolifération tumorale carcinomateuse invasive, identifiée essentiellement sur deux fragments et mesurant entre 6mm et 8mm. L'architecture est massive ou trabéculaire sans différenciation acineuse. Les atypies sont modérées. L'activité mitotique est également modérée (quatre mitoses par mm²). Le stroma est fibreux. L'infiltrat lymphoïde stromal est assez faible (TILs 5%).

Le tissu mammaire en dehors est fibro-mastosique. On y observe de rares images de carcinome in situ de faible grade.

L'étude immunohistochimique (SW2613F Bis) est réalisée selon le protocole préconisé par VENTANA pour l'automate Benchmark GX.

Les cellules tumorales sont positives avec l'anti **œstrogène** (SP1-VENTANA) : 100%, intensité forte.

La **progestérone** (1E2-VENTANA) est également positive : 100%, intensité forte.

HER2 (Neu 4B5-VENTANA) : Avec l'anti 4B5, les cellules carcinomateuses infiltrantes sont négatives.

Le **Ki67** (30-9-VENTANA) est estimé à 45%.

CONCLUSION : Carcinome infiltrant variété NST, grade SBR modifié 2 (3+2+2).
RE (+), à 100%, score d'Allred 8.
RP (+), à 100%, score d'Allred 8.
HER2 négatif, score 0.
Ki67 estimé à 45%.

II-Cytoponction adénopathie axillaire droite :

Il a été communiqué au laboratoire trois lames. On y observe une cellularité plus ou moins abondante, très riche sur l'une des lames. Au faible grossissement, on reconnaît de très nombreux placards de cellules épithéliales, atypiques, à limites effilochées, associées à quelques éléments isolés. Les cellules montrent des atypies nettes. Le fond est hémorragique et englobe des éléments lymphoïdes fait de lymphocytes petits ou activés.

CONCLUSION : Présence de nombreux cellules atypiques carcinomateuses, évoquant une métastase ganglionnaire.

Docteur Z. Benamour Biaz



مركز الفحص الطبي بالأشعة الروداني CENTRE DE RADIODIAGNOSTIC ROUDANI

Dr. Houriya AMRANI MIKOU
Dr. Naïma BENJELLOUN DEBBAGH
Dr. Wafae MSEFER FAROUQI
Dr. Yasmina TAHIRI ZIATI
Dr. Abderrahim ADIL

Mammographie Numérisée / Tomosynthèse - Sénologie Interventionnelle -
Echographie Obstétricale 3D 4D - Echographie / Doppler Couleur - Ostéodensitométrie
Radiologie Conventionnelle - Radiologie Interventionnelle - Rachis Entier - Gonométrie
I.R.M. 1.5 Tesla - Scanner Spirale - Dentascanner

Casablanca, le 17/05/2023

FACTURE N° : FA:00 4697/23
Nom : SANHAJI SARRA

Arrêtée la présente facture à la somme de :

3 000,00 Dhs

TROIS MILLE DHS

Pour le(s) examen(s) suivant(e) :

IRM MAMMAIRE

3 000,00 Dhs

Total de : 3 000,00 Dhs

Mode de règlement ESPECES

ATTIJARI WAFABANK /007780000357900000015342

INPE : Dr. W. MSEFER



091114868

Centre de Radiodiagnostic-Roudani
400, Bd. Brahim Roudani
Tél: 022.25.22.96/23.50.70
Dr. MSEFER Farouqi Wafae
17/05/2023

CENTRE DE RADIODIAGNOSTIC ROUDANI, S.A.R.L. au capital de 2.300.000,00 DH

400, Bd Brahim Roudani 1^{er} étage - Maârif, 20100 Casablanca - E-mail : roudani.crr@gmail.com / www.crr.ma
Tél.: 0522 23 50 70 / 0522 25 22 96 / 0522 25 13 02 / 0522 25 13 04 / 0522 25 13 07 - Fax : 0522 23 50 68

RC : 500035 - CNSS : 2097443 - TP : 35700736 - IF : 01000601 - ICE : 001719187000040



مركز الفحص الطبي بالأشعة الروداني CENTRE DE RADIODIAGNOSTIC ROUDANI

Dr. Houriya AMRANI MIKOU
Dr. Naïma BENJELLOUN'DEBBAGH
Dr. Wafae MSEFER FAROUQI
Dr. Yasmina TAHIRI ZIATI
Dr. Abderrahim ADIL

Mammographie Numérisée / Tomosynthèse - Sénologie Interventionnelle -
Echographie / Doppler Couleur - Ostéodensitométrie
Radiologie Conventiennelle - Radiologie Interventionnelle - Rachis Entier - Gonométrie
I.R.M. 1.5 Tesla - Scanner Spirale - Dentascanner

Casablanca, Le 17/05/2023

Patient **SANHAI SARRA**
Médecin traitant **DR AFIFI ADNANE**
Examen(s) réalise(s) **IRM MAMMAIRE**

COMPTE RENDU

RC : 41 A / Masse du Q.S.Ext d'allure suspecte.

Technique :

Axiale CUBE T1 de 2 mm.

Axiale CUBE T2 de 2 mm.

Séquence injectée dynamique ultra Fast.

Sagittale tardive.

Résultat :

Parenchyme de structure mixte, à prédominance grasseuse.

Seins de volume symétrique.

Rehaussement matriciel de base d'intensité modéré, non masquant.

Sein droit :

- Rehaussement non masse du Q.S.Ext, hétérogène, multinodulaire, arrivant au contact de la plaque aréolo-mamelonnaire, entraînant une rétraction du mamelon et un rehaussement de la plaque. Ce rehaussement comprend plusieurs images nodulaires, de contours flous, de forme irrégulière, présentant un rehaussement précoce et intense, mesurant entre 12 mm et 7 mm de diamètre.

- Rehaussement non masse du Q.S.Int, multinodulaire, d'aspect perlé, mesurant environ 20 x 10 mm.

- Q.S.Int : Plusieurs nodules infracentimétriques d'allure suspecte.

- U.Q.Sup : Nodule de 8 mm.

- Présence de deux adénopathies axillaires droites fortement rehaussées après injection, mesurant l'une 11 mm et l'autre 8,5 mm de petit axe.

Sein gauche :

Présence d'une formation kystique sus-aréolaire, de 16 x 11 mm, non rehaussée après contraste, de paroi fine.

Absence de masse ou de rehaussement non masse d'allure suspecte visible au niveau du sein gauche.

Absence d'adénopathie axillaire gauche visible.

Revêtement cutané-mamelonnaire normal.

Conclusion :

Sein droit siège de lésions mammaires multiples sous forme masses et de rehaussements non masse, intéressant le Q.S.Ext, le Q.S.Int et l'U.Q.Sup, évoquant fortement une pathologie tumorale multifocale.

Adénopathies axillaires droites.

Kyste mammaire gauche.

Examen classé ACR 5 à droite, ACR 2 à gauche, de la classification BI-RADS.

En vous remerciant de votre confiance

Dr. W. MSEFER FAROUQI

CENTRE DE RADIODIAGNOSTIC ROUDANI, S.A.R.L. au capital de 2.300.000,00 DH

400, Bd Brahim Roudani 1^{er} étage - Maârif, 20100 Casablanca - E-mail : roudani.crr@gmail.com / www.crr.ma
Tél.: 0522 23 50 70 / 06 60 73 95 97 / 0522 25 22 96 / 0522 25 13 02 / 0522 25 13 04 / 0522 25 13 07 - Fax : 0522 23 50 68
RC : 15128 - CNSS : 2097443 - TP : 35700736 - IF : 01000601 - ICE : 001719187000040

Casablanca , Le 17/05/2023

Patient
Médecin traitant
Examen(s) réalise(s)

SANHAJI SARRA
DR AFIFI ADNANE
MICROBIOPSIE MAMMAIRE
CYTOPONCTION GANGLIONNAIRE

COMPTE RENDU

RC : 41 A / Masse du Q.S.Ext droit d'allure suspecte.
Adénopathies axillaires droites.

Microbiopsie mammaire droite :

Repérage échographique :

Q.S.Ext (11 H / 7 cm) : Masse hypoéchogène, de forme irrégulière, de 21,5 x 14,2 mm, classée ACR 5.

Microbiopsie réalisée sous guidage échographique et sous anesthésie locale du point de ponction.

Les prélèvements sont effectués au pistolet semi-automatique avec une aiguille de 14G.

Cytoponction ganglionnaire axillaire droite :

Adénopathie axillaire droite, dédifférenciée, mesurant 17,5 x 9,3 mm, siège d'une hypertrophie corticale.

Cytoponction à l'aiguille fine avec prélèvement par capillarité.

Deux passages sont réalisés.

Les prélèvements sont étalés sur trois lames.

L'ensemble des prélèvements est fixé et adressé au laboratoire d'anatomie pathologique.

En vous remerciant de votre confiance

Dr. W. MSEFER FAROUQI

Centre de Diagnostic
100, Bd Brahim
20100
Tél: 0522 52 26 00 / 05 22 52 26 01
Fax: 0522 52 26 02