

عيادة الرويض الطبي و العلاجات الكهربائية الحي الحسني

CABINET DE REEDUCATION FONCTIONNELLE HAY HASSANI

FKIRA Hassan

Kinésithérapeute Rééducateur

58, Bd. Afghanistan
Hay Hassani - Casablanca
Tél.: 91.16.79

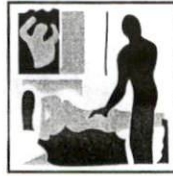

ACC
38243

فقيرة حسن

اختصاصي في الترويض الطبي

58، شارع أفغانستان
الحي الحسني - الدار البيضاء
الهاتف : 91.16.79

DEVIS POUR ENFANTE PREALABLE

Casablanca le 31/08/20
Nom : BEUKHRAISS Prénom : HIBA

Employeur - Club :

Date de prescription : 24/06/20

Assurance : MUPRAS

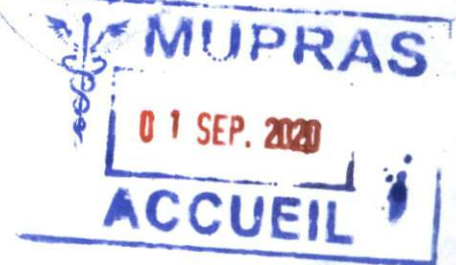

Soins de rééducation au cabinet

Séances (Kinésithérapie): 10 (dix)

Honoraires : 10 000 DH + 1500 DH

Pressothérapie Rééducation main & analyse

Appareillage (Orthèses, Contentions, Elastoplastes ...)



Intervention sur le terrain

Nature :

Montant

Montant Total

: 1500 DH
cinque cent dh

Dr. Kamal EL MAKHLOUFI

Spécialiste O.R.L et Chirurgie de la Face et du Cou.

Explorations Fonctionnelles

Diplômé de la Faculté de Médecine de Genève.

Ancien Chef de Clinique des Hôpitaux Universitaires de Genève.

Ancien Interne de C.H.U de Grenoble, Rouen et Bruxelles.

Membre Associé de la Société Internationale d'Oto-Neurologie.



الدكتور كمال المخلوفاي

أمراض و جراحة الأنف، الأذن، الحنجرة، الوجه، العنق .

والكشفات الوظيفية لأمراض الأذن الداخلية للكبار والصغار

خريج كلية الطب بجنيف - سويسرا .

عضو جراح سابق بالمستشفيات الجامعية بجنيف،

بروكسيل، فرنسا

عضو بالجامعة الدولية لأمراض الأذن الداخلية والدوخة

24/6/20

M^{me} Boukhriss Hib

A fus vrp

10 séances complémentaires

de Kinésithérapie pour

PPPG

Am

Dr. EL MAKHLOUFI Kamal
Chirurgien ORL - Exploration Fonctionnelle
Angle Bd. Sidi Abderrahmane
Route d'Azemmour - Casa
Tél : 06 22 89 52 52

Imm Communal Hay Hassani, Angle Bd. Sidi Abderrahmane et Route d'Azemmour, Entrée B, 3ème étage, App.4 - 20230 Casablanca

E-mail : Kamalorl@hotmail.com - Tél. : +212 522 89 52 52 - Urgence. : 06 76 27 76 65

عمارة الجماعة الحضرية للحي الحسني، ملتقى شارع سيدي عبد الرحمان وطريق أزموور مدخل «ب» الطابق الثالث شقة رقم 4 - 20230 - الدار البيضاء

البريد الإلكتروني : Kamalorl@hotmail.com - الهاتف : 05 22 89 52 52 - المستعجلات : 06 76 27 76 65



Casablanca , le 06/05/2020

PATIENT : BOUKHRAISS HIBA

MEDECIN TRAITANT :

EXAMEN(S) REALISE(S) : **IRM CEREBRALE**

Technique :

Séquence T1 sagittale ; Séquence T2 axiale /flair ; Séquence T2 axiale en écho de gradient ;
Séquence T2 axiale et diffusion ;

Résultats :

A l'étage sus tentorial :

Absence d'anomalie morphologique ou de signal au niveau du parenchyme cérébral.

Structures médianes en place.

Système ventriculaire de morphologie normale.

A l'étage sous tentorial :

Absence d'anomalie morphologique ou de signal au niveau du tronc cérébral et du cervelet.

Paquets acoustico-faciaux d'aspect normal.

Absence d'anomalie au niveau des angles ponto-cérébelleux.

4^{ème} ventricule de morphologie normale.

Au total :

IRM cérébrale ne révélant pas d'anomalie.

En vous remerciant de votre confiance

Signé : **Pr CHIKHAOUI**

Pr CHIKHAOUI NABO
Radiologue
N°PE : 51111

