



MUPRAS

Mutuelle de Prévoyance
& d'Actions Sociales
de Royal Air Maroc

Déclaration de maladie

N° W21-762218

☒ Maladie

☐ Dentaire

☐ Optique

131249

Cadre réservé à l'adhérent (e)

Matricule : 03705

Société :

☐ Actif

☒ Pensionné(e)

☐ Autre :

Nom & Prénom : SAFFIH Abdelkader

Date de naissance : 01-01-1959

Adresse : rue 88 n° 17 groupe C ELoulfa
Casablanca

Tél : 0661942246 Total des frais engagés :

Cadre réservé au Médecin

Cachet du médecin :

Docteur ABDOU ABDOU ABDOU
Chirurgien Orthopédiste et Traumatologue
61, Boulevard Hassan II - Daraa
Oulfa - Casablanca
Tél : 05 22 27 48 01 - Urgence : 06 61 74 13 15

Date de consultation :

Nom et prénom du malade : SAFFIH ABDELKADER

Lien de parenté :

☒ Lui-même

☐ Conjoint

☐ Enfant

Nature de la maladie : Lepté hypertrophie du gène

En cas d'accident préciser les causes et circonstances :

Dans le cas où la maladie aurait un caractère confidentiel, communiquer les renseignements sous pli confidentiel à l'avis du médecin conseil de la Mutuelle.

J'atteste sur l'honneur l'exactitude des renseignements portés sur la présente déclaration. J'ai pris connaissance de la clause relative à la protection des données personnelles.

Fait à : Casablanca

Le : 22/09/2012

Signature de l'adhérent(e) :

VOLET ADHERENT

Déclaration de maladie

N° W21-762218

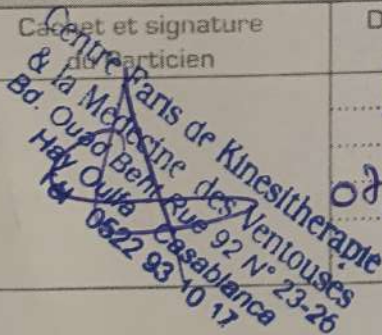
Matricule :

03705

RELEVÉ DES FRAIS ET HONORAIRES				
Dates des Actes	Natures des Actes	Nombre et Coefficient	Montant détaillé des Honoraires	Cachet et signature du Medecin attestant le Paiement des Actes
08/09/22	CS		G	INP : 0911116 2544 

EXECUTION DES ORDONNANCES		
Cachet du Pharmacien ou du Fournisseur	Date	Montant de la Facture

ANALYSES - RADIOGRAPHIES			
Cachet et signature du Laboratoire et du Radiologue	Date	Désignation des Coefficients	Montant des Honoraires

AUXILIAIRES MEDICAUX						
Cachet et signature du praticien	Date des Soins	Nombre				Montant détaillé des Honoraires
		A M	P C	I M	I V	
	08/08/2022			15	15	2250dh
				22	22	2250dh

VOLET ADHERENT

* Il est entendu que le règlement est conditionné par la fourniture de tous les justificatifs exigés par la Mutuelle.

Le praticien est prié

Important :
Veuillez joindre les

SOINS DENTAUX

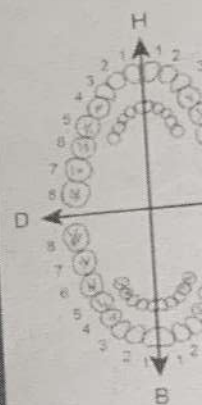

O.D.F.
PROTHESES D

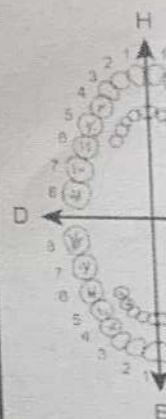

VISA ET CACH

S. H. H. Abdelkader


N° 3705

N° 6 D. ied en Dupras

objet : prise en charge.

J'ai l'honneur de vous demander
de bien vouloir donner votre accord
pour la prise en charge des frais
engagés pour les séances de rééducation
demandées. J'ai glissé dans le bairi chez moi
à la maison.
Dans l'attente de votre accord, veuillez
agréer, Monsieur le Directeur, l'expression
de mon grand respect.

signé :



Casablanca le 28/09/2012

N.B.

Le planning des séances sera établi d'accord

- Crochetage au tour de l'organe
- Volant actif pour



مركز فارس للترويض الطبي
Centre Faris de Kinésithérapie
الحجامة الطبية



Madiha FARIS
Kinésithérapeute et Physiothérapeute

Casablanca le : 7 1 9 / 2022

Devis de traitement

Centre Faris de Kinésithérapie
& la Médecine des Ventouses
Bd Oued Beht Rue 92 N° 23-25
Hay Oulfa Casablanca
Tél 0522 93 10 17

La somme de : 15000 + 25000

Pour une série de : 15 Séances de : 15 min

pour la Parotidite hypertrophique,
Physiologie antalgique, lésion,
chute, œdème

Adressé(e) à : M. Sa FFih Abdelkader

Période : Du Au

Sur ordonnance du docteur : D^r Abdilou Ahelou

Centre Faris de Kinésithérapie M. Faris
& la Médecine des Ventouses
Bd Oued Beht Rue 92 N° 23-25
Hay Oulfa Casablanca
Tél 0522 93 10 17



Docteur Fatiha LASRI
Médecin Radiologue

- Diplôme National de Spécialité
- Diplôme Inter-Universitaire de Spécialité - Nancy II
- Ex Médecin attaché des Hôpitaux de Londres & Amsterdam

Dr Bouchaïb EL MDARI
Médecin Radiologue

- Diplôme National de Spécialité
- Diplôme Inter-Universitaire de Spécialité - Nancy II
- Ex-Médecin attaché au CHU Ibn Rochd

- Scanner Spirale Corps Entier
- Dentascanner - Panoramique Dentaire
- Echographie Générale

- Echographie-Doppler Couleur
- Echographie Ostéo Articulaire
- Radiologie Numérisée

- Ostéodensitométrie
- Mammographie Numérisée
- Radiographie Rachis Entier
- Radio - Photo

Casablanca , le 02/09/2022

PATIENT : SAFFIH ABDELKADER
MEDECIN TRAITANT : DR. ABOUCHAMA Abderrahmane
EXAMEN(S) REALISE(S) : ECHOGRAPHIE DE L'EPAULE GAUCHE

- L'étude comparative des deux épaules par une sonde haute fréquence retrouve à gauche :

- Tendon sus épineux hypoéchogène modérément épaissi d'aspect harmonieux sans image de rupture décelable.
- Tendon sous-scapulaire d'épaisseur et d'échostructure normales.
- La longue portion du biceps est d'épaisseur normale dans sa gouttière.
- Absence de conflit antérieur.
- Épanchement articulaire modéré autour de la longue portion du biceps.
- Absence d'épanchement au niveau de la bourse sous-acromio-deltôïdienne.
- Absence d'anomalie de l'articulation acromio-claviculaire.

Conclusion :

- Tendinopathie hypertrophique du sus épineux.
- Absence de signe de rupture de la coiffe des rotateurs.
- Petit épanchement articulaire autour de la longue portion du biceps.
- Absence de signe de bursite de la bourse sous-acromio-deltôïdienne.

Dr Bouchaïb EL MDARI
Médecin Radiologue
Centre de Radiologie El Oulfa

I.S

Centre de Radiologie El Oulfa
Bd. Oum Rabii - Rue 50 N° 2
Casablanca 20220
tel 05 22 93 04 93 Fax 05 22 93 56 37

Confraternellement
DR. ELMDARI BOUCHAIB