

0667 180391

Devis  
Voir M. AITTALEB

ACC

1923

1144 38

**DOCTEUR SAÏD RAMY**

**Spécialiste**

Diplômé de la faculté de Médecine de Clermont  
Ferrand (France)

Ancien interne et assistant des Hôpitaux  
de France

Enseignant à la haute Ecole  
de Kiné-thérapie (H.E.K)

**Rhumatalogue**

Maladie des Os, Articulations, Muscles et  
Coulées vertébrale

Radiologie Osseuse



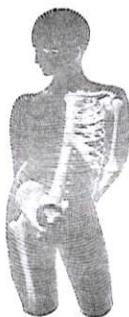

**الدكتور سعيد الرامي**  
(اختصاصي)

خريج كلية الطب بالجامعة نيلز فرنسا

طبيب مقيم سابق بمستشفيات فرنسا

أستاذ بالجامعة العليا

للتربيتين الطبي

لمراضي الروماتيزم

لالم الشامل، المضلات

المعدة والنقرة، الرجال

للعنق بالأشعة

Casablanca, le 5/5/22

A. MASTIRI HAYAT

- Réaliser les séances de  
rééducation, libalgie  
dans le cas d'arthrose  
lombaire et  
arthrose des genoux et  
spondylolisthesis L4/5.



Dr Said RAMY  
RHUMATOLOGUE  
39, Rue Omar Slaoui, Casablanca  
Tél: 0522 26 68 78  
INPE: 091118794

GSM : 0661 42 78 23

39 زنقة عمر السلاوي الطابق الثاني رقم 6 المركز التجاري ترقية الدار البيضاء - الهاتف : 0522 26 68 78  
39, Rue Omar Slaoui 2 ème étage N°6 Centre Commercial Taofik - Casablanca - Tél/Fax : 05 22 26 68 78  
E-mail : saidram@hotmail.fr



Dr. Mustapha AKIKI  
Spécialiste en Radiologie  
Lauréat de la Faculté de  
Médecine de Nancy  
Ex Enseignant à la Faculté de  
Médecine

Dr. M. AZ El-Arab BERRADA  
Spécialiste en Radiologie  
Ex Enseignant à la Faculté de  
Médecine

Dr. Hakima BENKIRANE  
Ep. Benjelloun  
Spécialiste en Radiologie  
Lauréate de la Faculté de  
Médecine de Nancy  
Ex attachée au CHU Ibnou Rochd  
Diplômée de Paris  
en Imagerie de la femme

Dr. Imad HANAFI  
Spécialiste en Radiologie  
Lauréat de la Faculté  
de Médecine de Bruxelles  
Ex. Praticien hospitalier  
des hôpitaux de Paris  
Radiologie Conventionnelle  
et Interventionnelle

IRM Haut champ  
Scanner Spirale Multi-barettes  
Imagerie Cardio-Vasculaire  
Radiologie Générale Numérique  
Mammographie/Tomosynthèse  
Echographie-Doppler Couleur  
Echo-Doppler 3D, 4D  
Echographie Morphologique  
Cone Beam  
Panoramique Dentaire Numérique  
Denta-scanner  
Téléradiologie 4 mètres Numérique  
Ostéo-densitométrie Biphotonique  
Radiologie Interventionnelle

Casablanca le 05/05/2022

PATIENT : CHATIRI HAYAT  
MEDECIN TRAITANT : DR. RAMY SAID  
EXAMEN(S) REALISE(S) : RX. RACHIS DORSO-LOMBAIRE F/P

A l'étage dorsal :

Discrete scoliose dorsale.  
Absence de tassement vertébral.  
Arthrose somatique antérieure postérieure et zygapophysaire.  
Absence de pincement discal

A l'étage lombaire :

Scoliose lombaire à convexité droite.  
Spondylolisthésis L3-L4 avec recul du mur postérieur de L4 et de L5.  
Pincement des disques L4-L5 L5-S1 avec densification des plateaux  
inférieur de L4 et supérieur de L5.  
Canal lombaire secondairement rétréci.  
Absence de modification des parties molles

