

DEMANDE D'ACCORD PREALABLE

Code Procédure : PR4FR01

Version : 2.0

Date : 24/05/2022

153151

Le 07/03/2023

A REMPLIR PAR L'ADHERENT

Matricule : 8430 E-mail : H.A. Hemmou Hassane Phones : 0671640567
Nom et Prénom de l'adhérent : A. Hemmou Hassane
Nom et Prénom du bénéficiaire : A. Hemmou Yasmine

A REMPLIR PAR LE PRATICIEN

Je soussigné :
Estime que l'état de santé de Mlle, Mme, M. A. Hemmou Yasmine
Nécessite
Un acte coté à la nomenclature (préciser le coefficient)

Une hospitalisation de (approximatif) ...

A (préciser l'établissement hospitalier)

STRICTEMENT CONFIDENTIEL

Renseignements sur la nature de l'affection et de l'acte thérapeutique (à l'attention du médecin conseil de la MUPRAS):

cheville gauche
+ retentissement avec anxiété suspecte
autistique

Cachet, date et signature du praticien

A REMPLIR PAR LE MEDECIN CONSEIL DE LA MUPRAS

Décision :

N.B. cette demande d'accord préalable doit être adressée, mailée ou faxée à la MUPRAS le premier jour ouvrable. Dans le cas contraire, la MUPRAS se réserve le droit de la rejeter.

DEMANDE D'ACCORD PREALABLE

Code Procédure : PR4FR01
Version : 2.0
Date : 24/05/2022

Le 27.10.2023

A REMPLIR PAR L'ADHERENT

Matricule : 8430 E-mail : HATHEMMAO@royalairmaroc.com
Nom et Prénom de l'adhérent : AITHEMMAO HASSAN
Nom et Prénom du bénéficiaire : AITHEMMAO YASMINE

A REMPLIR PAR LE PRATICIEN

Je soussigné :
Estime que l'état de santé de Mlle, Mme, M. AITHEMMAO YASMINE
Nécessite
Un acte coté à la nomenclature (préciser le coefficient)

Une hospitalisation de (approximatif) ...
A (préciser l'établissement hospitalier)

STRICTEMENT CONFIDENTIEL

Renseignements sur la nature de l'affection et de l'acte thérapeutique (à l'attention du médecin conseil de la MUPRAS):

Chenille van
+ schenel mental avec
speche autistique

Cachet, date et signature du praticien

A REMPLIR PAR LE MEDECIN CONSEIL DE LA MUPRAS

Décision :

N.B. cette demande d'accord préalable doit être adressée, mailée ou faxée à la MUPRAS le premier jour ouvrable. Dans le cas contraire, la MUPRAS se réserve le droit de la rejeter.

Dr. Mohamed Amine FATHALLAH

Médecin Radiologue

- Diplômé de Paris Descartes
- Ex Médecin des Hôpitaux de Paris

Radiologie
Al Quods
الخص بالأشعة القدس

الدكتور محمد أمين فتح الله

إختصاصي في الفحص بالأشعة

- خريج كلية الطب بباريس
- طبيب سابق بمستشفيات باريس

- Scanner Multibarettes
- Dentascanner - Panoramique Dentaire
- Mammographie Numérisée

- Echographie Générale
- Echographie-Doppler Couleur
- IRM (Sur Rendez-Vous)

- Radiologie Interventionnelle (Scanner, Echographie, Sénologie)
- Radiologie Numérisée
- Radio - Photo

CONCLUSION : A la limite de l'examen:

Absence de signe échographique en faveur d'une thrombose veineuse profonde des deux membres inférieurs.

Absence d'anomalies hémodynamiques des artères des membres inférieurs.

Merci pour votre confiance .

Dr Mohamed amine Fathallah

RADIOLOGIE AL QUODS
Bd al quods N° 697
Radiologiealquods@gmail.com
Tél: 05 22 21 43 43

RADIOLOGIE AL QUODS
N° 697
Radiologiealquods@gmail.com
Tél: 05 22 21 43 43

Dr. Ilham SEHBANI
RHUMATOLOGUE

Spécialiste des os, articulations et
la colonne vertébrale
Ostéoporse
Maladies rhumatismales (Lille-France)
Biothérapie
Echographie Ostéo-articulaire (Liège - Belgique)
Nutrition

الدكتورة إلهام سحباني
أخصائية في أمراض العظام
و المفاصل

العمود الفقري
هشاشة العظام
أمراض الروماتيزم (ليل - فرنسا)
العلاج بالأدوية البيولوجية
الفحص بالصدى (لييج - بلجيكا)
التغذية

Casablanca le:
07/03/2023

MME AIT HEMMOU YASSMINE

chaussure sur mesure pour pied valgum

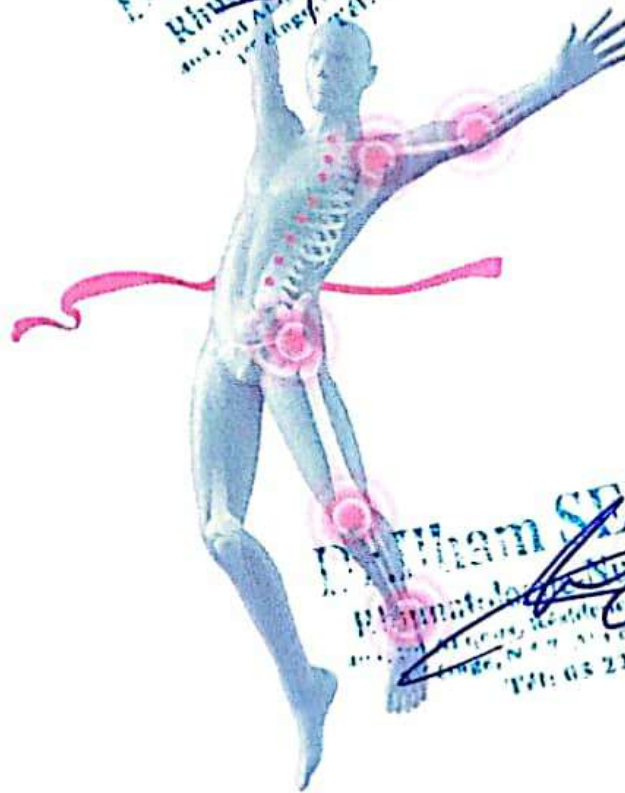

Dr. Ilham SEHBANI
RHUMATOLOGUE

Spécialiste des os, articulations et
la colonne vertébrale
Ostéoporose
Maladies rhumatismales (Lille-France)
Biothérapie
Echographie Ostéo-articulaire (Liège - Belgique)
Nutrition

الدكتورة إلهام سحباني
أخصائية في أمراض العظام
والمفاصل

العمود الفقري
هشاشة العظام
أمراض الروماتيزم (ليل - فرنسا)
العلاج بالأدوية البيولوجية
الفحص بالصدى (ليج - بلجيكا)
التغذية

Casablanca le:
07/03/2023

MME AIT HEMMOU YASSMINE

chaise roulante



شارع حيفا , إقامة السكن الأنيق (تجزئة الصفا), عمارة 404, الطابق الأول, رقم 7, عين الشق - الدار البيضاء
404, Bd Haifa, Résidence Essakane El Anik (Lot Assafaâ), 1er étage, N ° 7, Ain chok-Casablanca
Tél : 05 22 50 68 69-Wathssap:07 67 16 43 83-E-mail:cabinetsehban@gmail.com

Dr. Ilham SEHBANI
RHUMATOLOGUE

الدكتورة إلهام سحباني

أخصائية في أمراض العظام
و المفاصل

Spécialiste des os, articulations et
la colonne vertébrale
Ostéoporose
Maladies rhumatismales (Lille-France)
Biothérapie
Echographie Ostéo-articulaire (Liège - Belgique)
Nutrition

العمود الفقري
هشاشة العظام
أمراض الروماتيزم (ليل - فرنسا)
العلاج بالأدوية البيولوجية
الفحص بالصدى (لييج - بلجيكا)
التغذية

Casablanca le:
07/03/2023

MME AIT HEMMOU YASSMINE

6 séances de pressothérapie



Dr. Mohamed Amine FATHALLAH

Médecin Radiologue

- Diplômé de Paris Descartes
- Ex Médecin des Hôpitaux de Paris

الدكتور محمد أمين فتح الله

إختصاصي في الفحص بالأشعة

- خريج كلية الطب بباريس
- طبيب سابق بمستشفيات باريس

- Scanner Multibarettes
- Dentascanner - Panoramique Dentaire
- Mammographie Numérisée

- Echographie Générale
- Echographie-Doppler Couleur
- IRM (Sur Rendez-Vous)

- Radiologie Interventionnelle (Scanner, Echographie, Sérologie)
- Radiologie Numérisée
- Radio - Photo

Casablanca , le 11/11/2022

Patiente : AIT HEMMOU YASMINE

Prescripteur: DR LAARJE AZIZA

ECHODOPPLER ARTERIEL ET VEINEUX DES MEMBRES INFÉRIEURS

TECHNIQUE :

Examen réalisé au doppler pulsé à l'aide d'une sonde de 7,5 MHZ intéressant le système artériel et veineux des deux membres inférieurs.

Examen gêné par les mouvements involontaires de la patiente et par l'importance de l'infiltration des parties molles.

RESULTAT : A la limite de l'examen:

SYSTEME ARTERIEL:

ETUDE MORPHOLOGIQUE :

Les artères fémorales communes, les artères fémorales superficielles, les artères poplitées ne présentent pas de rétrécissement ou plaque d'athérome.

Les artères tibiales antérieures difficiles à visualiser.

ETUDE HEMODYNAMIQUE :

L'étude vélocimétrique, l'analyse spectrale des courbes de fréquences et des sonogrammes ne mettent pas en évidence d'anomalies hémodynamiques des artères fémorales communes, fémorales superficielles, poplitée et tibiales postérieures.

SYSTEME VEINÉUX PROFOND:

Les veines fémorales communes, fémorales superficielles et poplitées sont perméables, compressibles, sans individualisation de matériel échogène en leur sein, avec un bon flux doppler couleur et pulsé.

RADIOLOGIE AL QUODS
N° 697
quods@gmail.com
Tel: 05 22 21 43 43

Ouvert de 8h30 à 19h00 - Samedi de 8h30 à 13h30

Bd Al Quods, N°697 - Ain Chock - Casablanca

Tél.: 05 22 21 43 43 - Fax : 05 22 21 43 43 - E-mail : radiologiealquods@gmail.com

pec@mupras.com



