



**Kinézyhas**  
kinésithérapie accompagnement bien-être

163291

Casablanca, le 30/05/2023

## Devis N°018/2023

NOM : HILAL

PRENOM: TAOUFIK

SEANCE DE : REEDUCATION ET ONDES DE CHOC

NOMBRE: 10+5 SEANCES

A RAISON DE : 2 SEANCES PAR SEMAINE

NATURE DES ACTES	COTATION	HONORAIRES	TOTAL
REEDUCATION	10 séances	150.00	1 500.00
ONDES DE CHOC	05 séances	300.00	1 500.00
TOTAL			3 000.00

ARRETE LE PRESENT DEVIS A LA SOMME DE TROIS MILLE DIRHAMS.

**CENTRE KINEZYHAS S.A.R.L**  
Angle Bd. Tantan et Rue 25 AN  
Règ. Alioth 3 RDC Appt. N° 2  
Bourgogne - Casablanca  
Tél / Fax : 05 22 39 69 69  
Email: centrekinezyhas@gmail.com

Angle Bd Tantan, rue 25 AN, Bourgogne, Casablanca Maroc. Tél: 05 22 39 69 69 Patente : 35696399 - RC : 290853 - IF : 1446  
CNSS : 9774911 ICE 001868418000086 INP:065036907  
E-mail: centrekinezyhas@gmail.com

# Docteur MERINI Abderrazak

Chirurgien Orthopédiste & Traumatologue

Ancien Chef de Clinique des hôpitaux de LYON

Chirurgie arthroscopique du genou

Chirurgie prothétique de la hanche et du genou



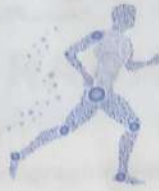

## الدكتور عبد الرزاق الميريني

اختصاصي في جراحة العظام والمفاصل

متدرب سابق و رئيس عيادة مستشفيات ليون

جراحة الركبة بالمنظار

الجراحة التعويضية من الورك و الركبة

HILAL  
TAOUFIK.  
16/05/2023

Faire pratiquer par Masseur-Kinésithérapeute les actes suivants :

- rééducation du membre supérieur
- renforcement des muscles Epitrochléens
- Ondes de choc ++++
- étirements
- récupération des amplitudes articulaires
- entretien musculaire
- massages, physiothérapie

Nombre : 10 séances

Indication : Tendinite des épitrochléens

Dr. Merini Abderrazak  
Chirurgien Orthopédiste et Traumatologue  
21, Rés. Pasteur (Face Institut Pasteur)  
Place Charles Nicolle - Casablanca  
Tél : 0522.29.69.16 - Fax : 0522.29.69.35 - GSM : 0668.62.18.13 - INPE : 091188094

21, إقامة باستور (مقابل معهد باستور) - ساحة شارل نيكول - شارع عبد المومن - الدار البيضاء  
21, Rés. Pasteur (Face Institut Pasteur) - Place Charles Nicolle - Bd. Abdelmoumen - Casablanca  
Tél : 0522.29.69.16 - الهاتف : 0522.29.69.35 - الفاكس : 0668.62.18.13 - GSM : 0668.62.18.13 - INPE : 091188094  
ICE : 002007134000021 - IF : 24925140





Dr. Houriya AMRANI MIKOU  
Dr. Naïma BENJELLOUN DEBBAGH  
Dr. Wafae MSEFER FAROUQI  
Dr. Yasmina TAHIRI ZIATI  
Dr. Abderrahim ADIL

Mammographie Numérisée / Tomosynthèse - Sénologie Interventionnelle -  
Echographie / Doppler Couleur - Ostéodensitométrie  
Radiologie Conventionnelle - Radiologie Interventionnelle - Rachis Entier - Gonométrie  
I.R.M. 1.5 Tesla - Scanner Spirale - Dentascanner

Casablanca, Le 11/05/2023

Patient  
Médecin traitant  
Examen(s) réalise(s)

HILAL TAOUFIK  
DR. MERINI ABDERRAZAK  
ECHOGRAPHIE DU COUDE DROIT

### COMPTE RENDU

#### Résultat :

Visibilité d'une plage profonde limitée, de 4 mm à 5 mm au niveau de la face profonde du tendon commun des épicondyliens latéraux du coude droit, sans discontinuité ou hypervascularisation au doppler.

Absence d'épanchement intra-articulaire.

Absence d'anomalie épicondylienne médiale ou du tendon tricipital.

Absence de calcification visible.

#### Au total :

**Aspect pouvant être en rapport avec une tendinopathie focale épicondylienne latérale.**

En vous remerciant de votre confiance

Dr. Abderrahim ADIL  
RADIOLOGUE  
CENTRE DE RADIODIAGNOSTIC ROUDANI  
400, Bd Brahim Roudani 1<sup>er</sup> étage - Maârif, 20100 Casablanca - E-mail : roudani.crr@gmail.com / www.crr.ma  
Tél.: 0522 23 50 70 / 06 60 73 95 97 / 0522 25 22 96 / 0522 25 13 02 / 0522 25 13 04 / 0522 25 13 07 - Fax : 0522 23 50 68  
RC : 15128 - CNSS : 2097443 - TP : 35700736 - IF : 01000601 - ICE : 001719187000040