

Dr. Imane YOKLIF

Neurochirurgie
Electro-Encéphalographie
Laureat de la faculté de Médecine
et de Pharmacie de Casablanca
Ancien Médecin au CHU
Ibn Rochd
Ancienne Interne de l'Hôpital
Lariboisière - Paris

Patient:



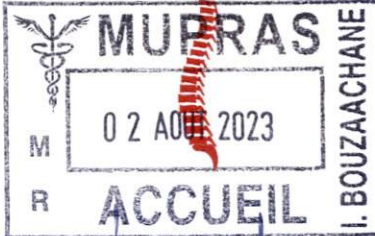

Ordonnance

Mme. ROUBO Naima

Age = 60 ans

présente des lombalgies +
sciatalgies L5 gauches.

La Rx du rachis lombaire montre

un spondylolisthésis L4/L5.

son état nécessite un traitement

médical + kinésithérapie avec

renforcement de la musculature lombo-
abdominale.

Oulfa, Al Wifaq Ferrara (rond point George) Lot N°65, Rés Aya,
2ème étage, N° 4 - Casablanca - Tél: 07 01 32 08 68 - 07 07 22 46 49

Accord → Mle: 08486

د. إيمان يوكلف



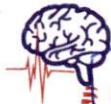

170406

جراحة الدماغ و الأعصاب
و العمود الفقري
تخطيط الدماغ، الأعصاب
خريجة كلية الطب، و الصيدلة
بالدار البيضاء
طبيبة سابقا بالمستشفى الجامعي
ابن رشد
طبيبة داخلية سابقا بمستشفى
لاريبوازيير - باريس

Date: 26.07.2023

Dr. Imane YOUKLIF

Neurochirurgie
Electro-Encéphalographie
Laureat de la faculté de Médecine
et de Pharmacie de Casablanca
Ancien Médecin au CHU
Ibn Rochd
Ancienne Interne de l'Hôpital
Lariboisière - Paris



د. إيمان يوكلف

جراحة الدماغ و الأعصاب
و العمود الفقري
تخطيط الدماغ، الأعصاب
خريجة كلية الطب، و الصيدلة
بالدار البيضاء
طبيبة سابقة بالمستشفى الجامعي
ابن رشد
طبيبة داخلية سابقا بمستشفى
لاريبوازيير - باريس

Patient:

Date: 26.07.2023

Ordonnance

Mme ROUBO A Naima

lombalgies + sciatalgies
gauches secondaires

à un spondylo listhésis L₄L₅.

⇒ Kinésithérapie avec
renforcement de la musculature
lombo-abdominale.
(20 séances).

**Dr. O. Alami**

Spécialiste en Radiologie
Lauréate de l'Université Nancy I
Ex Radiologue au CHU Ibn Rochd

Dr. N. Faris

Spécialiste en Radiologie
Lauréate de l'Université Nancy I
Ex Radiologue au CHU Ibn Rochd

14/06/2023

PATIENT : Mme.ROUBOA NAIMA
MEDECIN TRAITANT : MOHAMED BEN EL AYFAR
EXAMEN(s) REALISE(s) : RX DE SEIZE/ LOMBAIRE DE PROFIL

Cher Docteur,

Je vous remercie de nous avoir adressé votre patiente dont voici le résultat de l'examen.

Rx DE SEIZE ET LOMBAIRE DE PROFIL

- ❖ Transparence osseuse homogène.
- ❖ Discrète scoliose dorsolombaire à convexité gauche.
- ❖ Absence de dysharmonie de courbure de profil.
- ❖ Petites cotes flottantes en D12 et sacralisation de L5.
- ❖ Hauteur normale des corps vertébraux et des espaces inter-vertébraux
- ❖ A noter un discret spondylolisthésis L4-L5.
- ❖ Les articulations sacro iliaques et coxo fémorales sont d'aspect radiologique normal.

Confraternellement

DR O. ALAMI

RADIOLOGIE HAY HASSANI
10, Imm Communal, Angle route d'Azemmour et Bd. Sidi Abderrahmane - Casablanca
Tél: 05 22 90 10 10 - 05 22 90 07 07 - Whatsapp: 07 61 51 24 31