

05774 05774

199 794

**Dr. AZIZ ALAOUI Mohammed**

Chirurgie Orthopédique et Traumatologie  
Arthroscopie - Prothèses articulaires  
Médecine de Sport

Lauréat de la Faculté de Médecine  
de Toulouse

117, Rue de Rome - Angle Bd. 2 Mars  
2<sup>ème</sup> Etage (Au dessus de INWI) - Casablanca  
Tél.: 05 22.85.51.52 - Fax: 05 22.86.02.11  
E-mail : azizalaouimd59@gmail.com



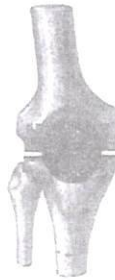

**الدكتور عزيز علوي محمد**

أمراض وجراحة العظام والمفاصل

المفاصل الإصطناعية

الطب الرياضي

خريج كلية الطب بتولوز

117، زنقة روما - زاوية شارع 2 مارس  
الطابق الثاني (فوق إنوي) - الدار البيضاء  
الهاتف: 05 22.85.51.52 - الفاكس: 05 22.86.02.11  
البريد الإلكتروني: azizalaouimd59@gmail.com

Casablanca, le 12/3/24 الدار البيضاء في

mm NOUZHA  
BENRIS

Lombalgie  
+ Cervicalgie...  
+ Dorsalgie.

12 séances de Kiné



En cas d'urgence : Clinique ANOUAL  
14, Rue Zaki Eddine ATTAOUSSI  
Tél. : 05 22.86.02.07 / 08 / 09 / 10 / 97

في حالة الاستعجال : مصحة أنوال  
14، زنقة زكي الدين الطاوسي  
الهاتف: 05 22.86.02.07 / 08 / 09 / 10 / 97

- PAS de massage excessif.
- physiothérapie,
- Postures
- étirements doux
- Travail musculaire

  
Dr. AZIZ ALAOUI Mohammed  
Chirurgie Orthopédique et Traumatologique  
117, Rue de Rome - Angle Bd 2 Mars  
CASABLANCA  
INPE 091016501  
ICE 001843794000096



# مركز الفحص الطبي بالأشعة الروداني CENTRE DE RADIODIAGNOSTIC ROUDANI

Dr. Houriya AMRANI MIKOU  
Dr. Naïma BENJELLOUN DEBBAGH  
Dr. Wafae MSEFER FAROUQI  
Dr. Yasmina TAHIRI ZIATI  
Dr. Abderrahim ADIL

Mammographie Numérisée / Tomosynthèse - Sénologie Interventionnelle -  
Echographie / Doppler Couleur - Ostéodensitométrie  
Radiologie Conventiennelle - Radiologie Interventionnelle - Rachis Entier - Gonométrie  
I.R.M. 1.5 Tesla - Scanner Spirale - Dentascanner

Casablanca, Le 08/03/2024

Patient  
Médecin traitant  
Examen(s) réalise(s)

**BENNIS NOUZHA**  
**DR AZIZ ALAOUI SIDI MOHAMMED**  
**OSTEODENSITOMETRIE.**

## COMPTE RENDU

**Technique** : Appareil Hologic explorer corps entier Bi-photonique.

**Sites de mesures** : - Rachis lombaire de L1 à L4, hanche gauche.  
- Avant bras gauche.

### Résultat :

1) Rachis lombaire : Densité osseuse	= 0,784 g/cm <sup>2</sup>
Z score	= -0,8
T score	= -2,4
2) Hanche : Densité osseuse	= 0,915 g/cm <sup>2</sup>
Z score	= 0,9
T score	= -0,2
3) Avant bras : Densité osseuse	= 0,473 g/cm <sup>2</sup>
Z score	= -0,3
T score	= -1,8

- DMO : (ou B.M.D) = Densité minérale osseuse (g/cm<sup>2</sup>).
- Z-Score : différence entre la valeur mesurée et la valeur moyenne au même âge et pour le même sexe (en écart-type).
- T-Score : différence entre la valeur mesurée et la valeur moyenne d'un adulte jeune (30 ans), de même sexe (en écart-type).

### Conclusion :

**Les résultats enregistrés ce jour, montrent selon les critères de l'OMS:**

- **Rachis lombaire** : T score = -2,4 **Ostéopénie.**
- **Hanche** : T score = -0,2 **Normal.**
- **Avant bras** : T score = -1,8 **Ostéopénie.**

Définition de l'OMS :

Normal : T score supérieur ou égal à -1 écart-type.

Ostéopénie : T score entre -1 et -2,5 écart-type.

Ostéoporose : T score inférieur ou égal à -2,5 écart-type.

En vous remerciant de votre confiance

**Dr.N. BENJELLOUN**

CENTRE DE RADIODIAGNOSTIC ROUDANI, S.A.R.L. au capital de 2.300.000,00 DH

400, Bd Brahim Roudani 1<sup>er</sup> étage - Maârif, 20100 Casablanca - E-mail : roudani.crr@gmail.com / www.crr.ma

Tél.: 0522 23 50 70 / 06 60 73 95 97 / 0522 25 22 96 / 0522 25 13 02 / 0522 25 13 04 / 0522 25 13 07 - Fax : 0522 23 50 68

RC : 15128 - CNSS : 2097443 - TP : 35700736 - IF : 01000601 - ICE : 001719187000040