

1626

1626

FICHE MEDICALE D'ADMISSION

☒ ADHERENT ☐ CONJOINT ☐ ENFANT

Nom : BAKIN Prénom : Mina
 Matricule : 1626 Date de naissance : 1947 Sexe : F



Date

Médecin

Ex. clinique : Poids	.....	Urines	A	.....
Coeur	.....		S	.....
T. A.	.....	Hernies	.....	.....
Ap. resp.	.....	Râte	.....	.....
Ap. dig	.....	Varices	.....	.....
		Réflexes	.....	.....

Ex. complémentaires :

Antécédents :

26/1/99 Gouvenhem Lx TMM 22/5/9 R
 29/1/99 Anobeth - HHA - dypnoe - Rlx h
 - Hx 3m du 4/7/99
 2/10/99 Rf d'obstruction in feck occlusion
 Tellu Reckon OET R
 24/11/99 Enrolled Total Peppu 1/9
 20/11/99 K 200 R 900 feck. 1/9
 27/11/99 2000000 fowon
 24/12/00 1000000 R

VISITE D'ADMISSION - CONTROLE DENTAIRE

OBSERVATIONS:



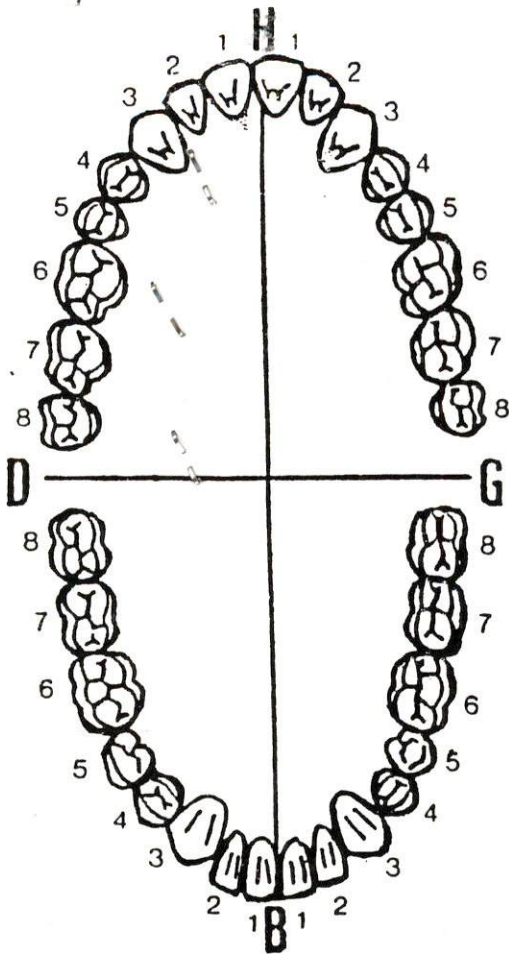

Dates	Actes	Observations
20/11/10	16 obt D10 C du + Rx t3	
	Bridg. com 22 → 28. com 17	5 D100 (11A011) D10
17/11/10	BPR	
20/11/10 17 MAI 2012	21 obt D10 BPR Du Cons.	
02 JUL. 2013	BPR 216 Rx Tumor.	
02 JUL. 2013	BPR D34 obt 37 ⊕ det 25	

21/4/10 15 keel' peer } pc 10/11/10
26/11/10 15 keel' December } vo —
9/8/10 Dubelt → HA < G 10/11/10 note 20

8/03/11 Dielilo H + BBA 02/11
30/3/11 OK Ann K130-

02/4/11 Angus Ruffie (Tomografie)
H Jan 10/03

04/05/11 OK Ann lecture K130

01/08/11 ① OD + 2,0
OG - 0,50 add + 2,50
② Cytile H on 8/07/14 + BB

26/10/11 PEC Jan 20 Deces

2/11/11 ① Dielilo H on 18/10 + BB
Jan 3 Deces
② Tanchante epale de Radio
H on 12/10

30 NOV. 2011 Jonckhuse Prothese totale
de Genou G K200 + 6j

09 DEC. 2011 4 chet electroliz

13 DEC. 2011 OK Ann PEC 15 Deces

05 JAN. 2012 PEC Ann 30 Deces Kine'

15 JAN. 2012 Prothese Genou G H on 27/12/11

27 NOV. 2012 PEC Cisternants OK K130
② 4 Exports

19 JAN. 2012

① Netanelle Prothèse

② 16 Sees pour la cage

29 FEV. 2012

Jeun G. Prescriptions du Néel, 1

06 MARS 2012

Accord Roulez

28 MARS 2012

Accord 15 Sees Kie

12 AVR. 2012

Accord de BB

16 AVR. 2012

① Jonarthose OK 15 Sees

② clon meatière par l'annuaire
+ BB (H+ Q/uh)

16 MAI 2012

Prothèse totale du Jeun G
OK 30 Sees PEE

17 MAI 2012

Wenla (Behcet) H+ 9/04
Blondeau Aciens

20 JUIN 2012

30 Sees Kie

21 JUIN 2012

Rhinotomie H+ du 6 et 18/06
+ BB

16.07-12

① halent H+ 03.00, 05.05.12

② ' + Agnès G Q/ko 03.00, 08.07.12

05-10-12

OK R x 2, 2 penses PEE P

+ penses penses b. PEE P

30 OCT. 2012

① Colophtis 3 Nos

② H+ H+ du 29/09 3 Nos

MUTUELLE

FICHE INDIVIDUELLE

N° M°

1626

5544

0

Bénéficiaire : ADHERENT ~~CONJOINT~~ ENFANT

Nom

BAKIR

Prénoms

Amina

Sexe

F

Né le

1947

à

Photo

Rayé de la Mutuelle le

VISITE D'ADMISSION

Mle 1415 SD

1-73

17 MAI 1974

MEDECIN CONTROLEUR

Dr. BOUJBAR

Poids = 49 kg

TA = 13/8

Coeur =

A = 0 S = 0

Respiration = normale

apte

14/4/88

Rapport
Respiration

24 d 3^e degré
12 84 Kilo

20/10/02

TNT offed pour

14/6/02

20/6/03

TNT 7/4/03

schéma
relève les

23/8/03

TNT Goulet

TNT 134 d 3^e degré

sees
m

20/10/03

Relève

66

de 19/8/03

24/10/03

bl

casier

relève

VISITE D'ADMISSION - CONTROLE DENTAIRE



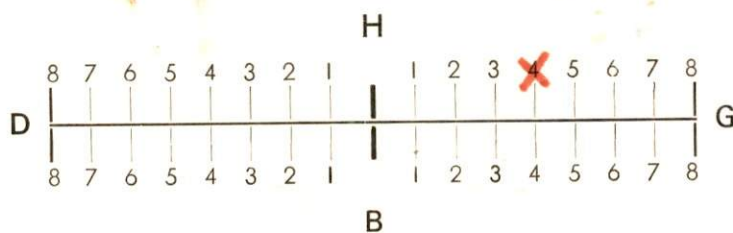

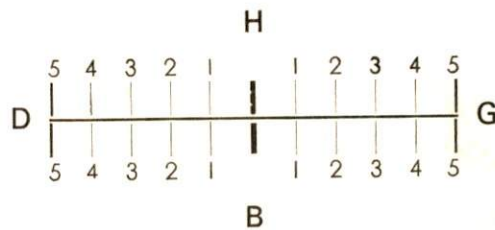

23.5.82) Accord bridge 13x5 (D160).

18.1.88: 1.3.88) TA 16. Accord bridge 6x6; C2V14; C2V15 (D340)

6.4.90 : 2CEU 42-36 2nd.

27 NOV 1992 27 NOV. 1992

CEU 15 - 120
CC. 26 - 80 } D200

Dents manquantes

Dents malades

29/4/91 ERL 45-24 266 (Dr. CHAKIR J)
11/11/00 22-23-16 3012

Prise en charge soins

Dents saines (après trois mois) le 31-7-00 Paro of CCM 23 → 26
Dents malades 4* au 12* mois 20% le 4 D100 (KOUTAR)
13* au 24* mois 40% le
25* au 36* mois 60% le 14 DEC 2005 Paro of CCM 22 → 26 5 D100
Après trois ans 80% le 11 34 → 36 3 D100

Prise en charge prothèse

Dents non manquantes et saines (un an) le
Dents manquantes et dents malades (trois ans) le
CCM 1 15 D120
(IRA Q1)
Fiche Accord
du 14/12/05

OBSERVATIONS

11/3/04 livid (6 mos) + brachula

29/4/04 Ht Brachula

25/6/04 TMT Adhellen 2m; 31/4/04

7/10/04 Nthorn + digestive - Ht (14/4/04)

1/4/05 TMT Tanager Adh + glee/glee 26/4/05

9/1/04 gle + TMT Rg

7/6/05 Man + (who name)

10/6/15 TMT Adhellen 27/4/04

26/7/15 better $SD = +0.25 (-0.50) a: 170^\circ$
 $SD = +0.25 (-0.50) a: 175^\circ$ / cdd + (2.2)

28/7/05 Rpy & Rylene (New chet)

22/8/04 no perched C3/C5

4/10/05 Inter hp - Ht du 30/8/05

13/10/15 livid 6h) 13/10/05

7/7/06 Ht Lichte 2h

30/10/06 2 ches Rylene glee TMT Cello

25/10/06 25/10/06
 glee/glee 6h) 3/4/06

5/9/06 New chet du 7/7/06

OBSERVATIONS

19/9/06 Diphtherie - Diphtherie - HTA → Roter Ig → HT

29/3/12 29/3/12 Roter Ig Roter Ig 30/

12/6/07 Vaccin fueru jene
13/7/12 Roter Ig

2/8/07 Diphtherie (Badebette - Bette) du 18/6/07

9/8/07 Roter Ig → HT

9/6/08 Off. Gerecht → HT

8/7/08 Roter Ig → HT du 20/5/08

22/7/08 - Roter Ig - Bette du 16/6/08

- Roter Ig - Bette → HT du 15/7/08

7/8/08 Diphtherie - Diphtherie → Roter Ig → HT du 26/7/08

04/11/08 OD : $(45^0 + 0, 10) + 0, 25$ aus + 2, 10
OG : $1, 10$

2/12/08 Diphtherie → Roter Ig - Bette → Roter Ig → HT

9/2/09 Diphtherie - Bette → Roter Ig + Roter Ig → HT x 3 du 16/12/08

5/5/09 HTA - Diphtherie → HT

01626

FICHE MEDICALE D'ADMISSION

☐ ADHERENT ☐ CONJOINT ☐ ENFANT

Photo

Nom : BAKIR Prénom : DINA
Matricule : 01626 Date de naissance : 1947 Sexe : F

Date

Médecin

Ex. clinique : Poids
Coeur
T. A.
Ap. resp.
Ap. dig
Urines [A
S
Hernies
Râte
Varices
Réflexes

Ex. complémentaires :

Antécédents :

05 FEV. 2013

Contrôle OG R30

21 MARS 2013

① Colégolite + Namof

② DNIL

22 MARS 2013

③ DNID HTA H sur 11/03 par BPA
Dépression H sur 18/05

13 AVR 2013

② DNID H sur 2/05
③ " H sur 04/07

OBSERVATIONS:



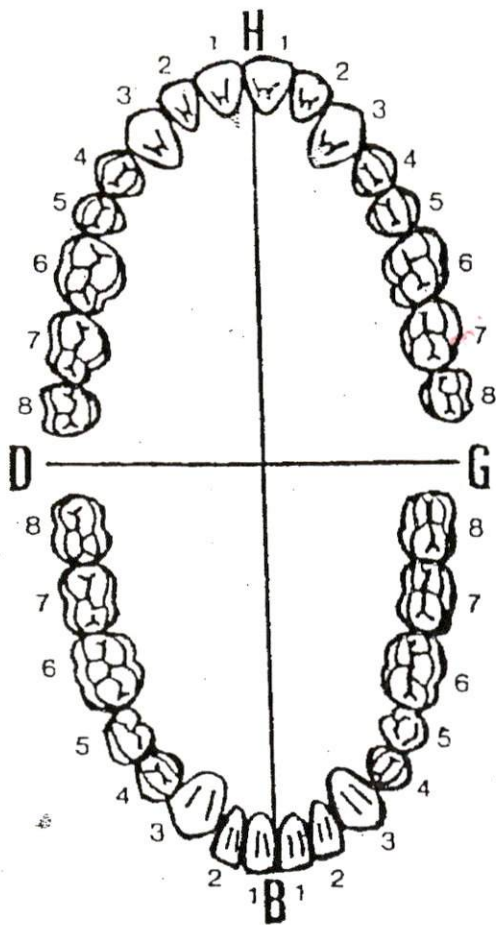

Dates	Actes	Observations
08 Octo 2015	Acc D500 BCN (14, 15) el BCN (34 35 36)	(IRAQI A. Najid)
05 Nove 2015 08 Nove 1016	BPR D500 (Acc 8-10-15) facture rammei	
06 Avri 2017	BPR D500 BCN (22-26) Selr	

25 Mai 2016

① Aff. m. logi

② 7 7

131 Mai 2016

① Tumeur de Vessie cystoscopie

le 19/05

② cataracte herp. yag

13 Juin 2016

① OD +2,50

② (OE -0,75 ODS +2,50

③ Aff. Digestive

29 Dec 2016

fibroscopie m. h. m. k. a. c. a. l. e. s. o.

108 Fevr 2017

HTA Diabète H le 9/01

106 Avril 2017

Aff. Digestive + D H du 22/02

08-05-17 de REC B B OS-05-17

105 Juin 2017

Diabète H du 12/05

13-10-17

de Rtn

① Naladine ocul. B. C. s. p. CVA + h. a. l. e. t. 19-07-17

② Tumeur vessie cystoscopie - h. a. l. e. t. (13-09-17)

③ patho B. p. a. p. h. e. + Diabète h. a. l. e. t. (09-10-17)

5 SEP. 2013

etologic Dto Echocardiogram
H. In 13/06

3 OCT. 2013

Aff ORE In 05/09

TDR Paracrine

19 NOV. 2013

HTA H. In 21/09/13

25 NOV. 2013

D. NID H. In 30/09

07 MAI 2014

Diabete HTA H. In 19/04 + AB
+ Echocardiogram

20 MAI 2014

OK RFA

① D. NID H. In 16-01-14
② Hypertension + HTA 16-02-14

06 OCT. 2014

① OB + E, 50
OG - 0,75 ASD + E, 50

② Diabete H. In 5/09

③ HTA H. In 21/07

21-02-15 OK RFA Diabete + HTA
H. In 06-02-15 (29-05-15)

27 Nov 2015

H. In 12/Nov Diabete

17 Fev 2016

PEC H. In 80 (H. In
H. In 80)

11 Avril 2016

Hematurie - Echocardiogram
(10/04/16)
Affection + HTA + D. NID
H. In (04/04/16)



MUPRAS

Mutuelle de Prévoyance
& d'Actions Sociales
de Royale Air Maroc

FICHE MEDICALE D'ADMISSION

☐ ADHERENT ☐ CONJOINT ☐ ENFANT

Photo

Nom : BAKIR Prénom : Mina

Matricule : 01626 Date de naissance : _____ Sexe : _____

Date : _____ Médecin : _____

Ex. clinique : Poids _____

Coeur _____

T.A. _____

Ap. resp _____

Ap. dig _____

Urines [A _____
S _____

Hernies _____

Râte _____

Varices _____

Réflexes _____

Ex. complémentaires : _____

Antécédents : _____

09 Nov 2017 (1) H par Genech H BB 67/11
(2) Dermatoses H du 18/10
(3) H du 15/08

17 Janv 2018

bois le hile → ergu
(29/4/17)

ACCORD MUPRAS : 07 Fevr 2018 CV qtr → H du 12/12/18

26-03-18 de pcc 30M survenant
(m'p'ais de pheochromocytoma)

30 Mars 2018

① OX + 2,50

OG Jean Adul + 4,50

② Aff sigstue H du 26/02 RFM

③ Hematurie H + Echop RFM

30 Aout 2018

Palpation sigstue H du 2/07 RFM

13 Dec 2018



RFM.

Fémoarchéologie → CR-OP.

10/20/15

ordo du 3 (12/18) gach + Achet 11M

15-04-18

pcc B, C - Jeune de
coché de NT + PC.

CABINET D'OPHTALMOLOGIE

Docteur BERRADA SOUNI CHAKIB

Spécialiste des maladies et chirurgies des yeux

Strabologie - Lentilles de contact - Laser - Angiographie

Membre de la société Française d'Ophthalmologie



الدكتور برادة السني شكيب

اختصاصي في أمراض وجراحة العيون

طب الحول - عدسة الإتصال - الليزر - أخيهو غرافي

عضو الجمعية الفرنسية لأمراض العيون

الدار البيضاء، في

Dr BERRADA SOUNI Chakib
OPHTALMOLOGISTE
Galerie Familla Rue Jura
Casablanca 3ème étage - Maârif - Casablanca
Tél : 0522 99 45 68/69

02.10.2009

visite. 17^h 1626.

de l'ophtalmologiste.

17^h 1626. mine. présente à l'examen.

à l'étude de la surface rétinienne. par

membrane épithéliale rétinienne. je n'ai

pas vu de lésion de la forme de

l'examen. mais de votre collaboration.

Dr BERRADA SOUNI Chakib
OPHTALMOLOGISTE
Galerie Familla Rue Jura
Casablanca 3ème étage - Maârif - Casablanca
Tél : 0522 99 45 68/69

Galerie Familla Angle Rue Jura - Auvergne (Ancien cinéma
Familla) 3ème étage - Maârif - Casablanca
Tél : 0522 99 45 68/69

رواق فاميليا زاوية زقة جورا و أوفرني (سينما فاميليا سابقا)
الطابق 3 - المعارف - الدار البيضاء
الهاتف : 0522 99 45 68/69

Dr. HARFAOUI Abdennaceur

الدكتور حرفاوي عبد الناصر

Professeur

أستاذ

Chirurgie, Traumatologie - Orthopédie

جراحة العظام والمفاصل

Casablanca, le : 08.12.2009 في الدار البيضاء

Dr. HARFAOUI Abdennaceur
Professeur
Chirurgie Traumatologie-Orthopédique
Clinique Racine - Casablanca
Tél: 0522 24 22 42 / GSM: 0661 14 79 58

الطبيب المتمكنة المغربية
HARFAOUI Dr. naceur
Membre du Collège National
des Médecins de la Spécialité
Orthopédie et Traumatologie
PEC

Garantir la durée.

Prevoir prothèse totale de hanche
dur

Dr. HARFAOUI Abdennaceur
Professeur
Chirurgie Traumatologie-Orthopédique
Clinique Racine - Casablanca
Tél: 0522 24 22 42 / GSM: 0661 14 79 58

Clinique Racine : Bd. Massira - Casablanca

Tél. : 05 22 94 22 66 / 94 21 43 / 36 24 53 / 36 22 42 - Fax : 05 22 94 21 28 / 05 22 36 25 31- GSM : 06 61 14 79 58

E-mail : n.harfaoui@hotmail.com - Patente N° : 35719018 - I.G.R. : 40705606

Dr. HARFAOUI Abdennaceur

الدكتور حرفاوي عبد الناصر

Professeur

أستاذ

Chirurgie Traumatologique - Orthopédique

جراحة العظام والمفاصل

Casablanca, le : 22/12/11..... الدار البيضاء في

BAKIR MA

Gonarthrose gauche

Prothèse totale du genou
gauche

avec 30 jours de

recouvrement du genou
gauche

Dr. Harfaoui Abdennaceur
Chirurgie Traumatologique - Orthopédique
Casablanca
Tél : 022 94 22 66 / 94 21 43 / 36 24 53 / 36 22 42 - Fax : 05 22 94 21 28 / 05 22 36 25 31 - GSM : 06 61 14 79 58
E-mail : n.harfaoui@hotmail.com

Clinique Racine : Bd. Massira - Casablanca

Tél. : 05 22 94 22 66 / 94 21 43 / 36 24 53 / 36 22 42 - Fax : 05 22 94 21 28 / 05 22 36 25 31 - GSM : 06 61 14 79 58

E-mail : n.harfaoui@hotmail.com - Patente N° : 35719018 - I.G.R. : 40705606

Docteur H. **Dr. Harfaoui Abdennaceur**

Professeur
Chirurgie Traumatologique - Orthopédie

الدكتور حرفاوي عبد النصر

أستاذ
جراحة العظام و المفاصل

Casablanca, le 23/04/2012 الدار البيضاء في

Bakir 

Dr. HARFAOUI Abdennaceur
Professeur
Chirurgie Traumatologique - Orthopédie
23, Rue Jalal Eddine Assayouti place des Iris Casa
Tél./Fax: 0522 94 59 45 Gsm: 0661 50 54 12

16 MAI 2012



Gonarthrose gauche

Prothèse Totale de genou gauche
faire 30 séances de rééducations
du genou gauche.

Dr. HARFAOUI Abdennaceur
Professeur
Chirurgie Traumatologique - Orthopédie
23, Rue Jalal Eddine Assayouti place des Iris Casa
Tél./Fax: 0522 94 59 45 Gsm: 0661 50 54 12

Docteur HAREF ~~Abdennaceur~~

الدكتور حرفاوي عبد النصر

Professeur
Chirurgie Traumatologique - Orthopédique

أستاذ
جراحة العظام و المفاصل

Casablanca, le

21 JAN 2012

MINISTRE PRÉVOYANT
& ACTIONS SOCIALES
DE LA ROYAL AIR MAROC
27 MARS 2012

BAKER MANA

Gonarthro lach

28 MARS 2012

15 jours
R

lacher totale de pied

Pai 25 g de unctif de

pied lach

DR. HAREFOUI Abdennaceur
Professeur
Chirurgie Traumatologique - Orthopédique
22, Rue Jalal Eddine Assayouti place des Iris Casa
Tél./Fax: 0522 94 59 45 Gam: 8661 50 54 42



Casablanca, le 15-09-2012

M^e BAKIR MINA
+ Mohamed

CATARACTE ŒIL G

+IMPLANT PAR PHACOEMULSIFICATION

Dr. Mohamed TAYEB
OPHTALMOLOGISTE
21, Place Dr. Charles Nicolle, 2ème étage
Appt. N° 10 (en face de l'Institut Pasteur)
Casablanca. Tél. : 05 22 86 46 21



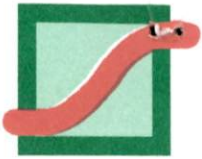

مصحة دار السلام
CLINIQUE DAR SALAM

M/c: 1626

Casablanca, le 15/2/16

Pli confidentiel

M^{me} Bakir Nina présente
une Tumeur L vessie

Elle nécessite une Resection
Endoscopique K80.

OK K 80

17 Fevr 2016

Pr. Abdennabi JOUR
Chirurgien Urologue
ANOUAL CAPITAL CENTER
Angle Bd. Abdelkader et St. André
Tél.: 0661 14 43 29 - Casablanca

25893

75993

URGENCES 24 / 24 مستعجلات

Docteur Nadia FARIS
Spécialiste en Radiologie
Diplômée de L'Université Nancy I
Ex Radiologue au CHU Ibn Rochd



Docteur Ouafae ALAMI
Spécialiste en Radiologie
Diplômée de L'Université Nancy I
Ex Radiologue au CHU Ibn Rochd

Casablanca, le 10 Mai 2005

NOM DU PATIENT : MME. BAKIR AMINA
PRESCRIPTEUR : Dr. EL HENTATI
EXAMEN REALISE : MAMMOGRAPHIE BILATERALE + ECHOGRAPHIE MAMMAIRE

COMPTE RENDU

MAMMOGRAPHIE BILATERALE

TECHNIQUE

Il a été réalisé une incidence cranio-caudale, une incidence médio-latérale oblique et un profil interne sur chaque sein.

RESULTAT

- ❖ Seins glandulo graisseux avec une composante glandulaire hyperdense et hétérogène.
- ❖ Microcalcifications éparses et bilatérales de type I et II de LEGAL predominantes à gauche sans support nodulaire associé notable.
- ❖ Absence de distorsion architecturale.
- ❖ Absence de foyer de microcalcifications suspect notable.
- ❖ Les enveloppes mammaires sont libres.
- ❖ A noter des ganglions axillaires bilatéraux, sans signification pérojative.

ECHOGRAPHIE MAMMAIRE

- ❖ Seins glandulo graisseux avec une composante glandulaire hyperéchogène, finement absorbante dans son ensemble.

A DROITE :

- ❖ Kyste simple du quadrant supéro-externe de 0,7 cm de diamètre.
- ❖ Ganglion axillaire échogène, d'allure inflammatoire.

A GAUCHE :

- ❖ Petits kystes péri-aréolaires simples au nombre de 3. Le plus volumineux mesure 0,3 cm de diamètre.
- ❖ Aire axillaire échographiquement libre.

AU TOTAL

- Microcalcifications de type I et II de LEGAL éparses et bilatérales , surtout gauches. A confronter aux données mammographiques antérieures ou à contrôler dans 6 mois.
- Petits kystes simples mammaires bilatéraux.

Confraternellement

DR. O. ALAMI

Tel: 022.93.37.13

Docteur Nadia FARIS
Spécialiste en Radiologie
Diplômée de L'Université Nancy I
Ex Radiologue au CHU Ibn Rochd



Docteur Ouafae ALAMI
Spécialiste en Radiologie
Diplômée de L'Université Nancy I
Ex Radiologue au CHU Ibn Rochd

Casablanca, le 10 Mai 2005

NOM DU PATIENT : MME. BAKIR AMINA
PRESCRIPTEUR : Dr. EL HENTATI
EXAMEN REALISE : ECHOGRAPHIE ABDOMINO-PELVIENNE

COMPTE RENDU

- ❖ Foie de taille normale, de contours réguliers et d'échostructure homogène.
- ❖ Vésicule biliaire libre, à paroi fine.
- ❖ Absence de dilatation des voies biliaires intra et extra hépatiques.
- ❖ Tronc porte de calibre normal.
- ❖ Reins, rate et pancréas normaux.

- ❖ Vessie de bonne capacité, à paroi fine et de contenu transonore.
- ❖ Utérus de taille normale, de contours réguliers et d'échostructure homogène.
- ❖ Ligne cavitaire médiane et fine.
- ❖ Ovaires non vus.
- ❖ Absence de masse annexielle décelable.

- ❖ Absence d'adénopathies profondes abdomino-pelviennes notable.
- ❖ Absence d'épanchement intra péritonéal.

AU TOTAL

Echographie abdomino-pelvienne normale.

Confraternellement
DR. O. ALAMI
 Fax: 022.03.37.13