

MUTUELLE

N° Mle

8823

~~8823~~

FICHE MEDICALE D'ADMISSION

ADHERENT - ~~CONJOINT~~ - ENFANT

NOM : EL FAHSSI Prénoms : Fatima

Date de naissance : 15-05-67 Sexe : F

PHOTO

Date 13/03/92

Médecin Dr Bouj, BAK

Ex. Clinique : Poids

Cœur

T. A.

Ap. resp.

Ap. dig.

Vpn Vinté
du 03/12/91

Urines } A
S
Hernies
Râte
Varices
Réflexes

Ex. Complémentaires :

Antécédents :

22/02/92 réduction orthopédique (12 semaines) après fracture

10/6/91 Accouchement F1 + 2 enfants

8/3/02 gynécologie, échographie, K80 2/1

13/6/01 G.E.U. K80 2/1

15/12/01 Kyste ovarien 6 K100 3/1

15/1/04 alt Gyneco → H

VISITE D'ADMISSION - CONTROLE DENTAIRE



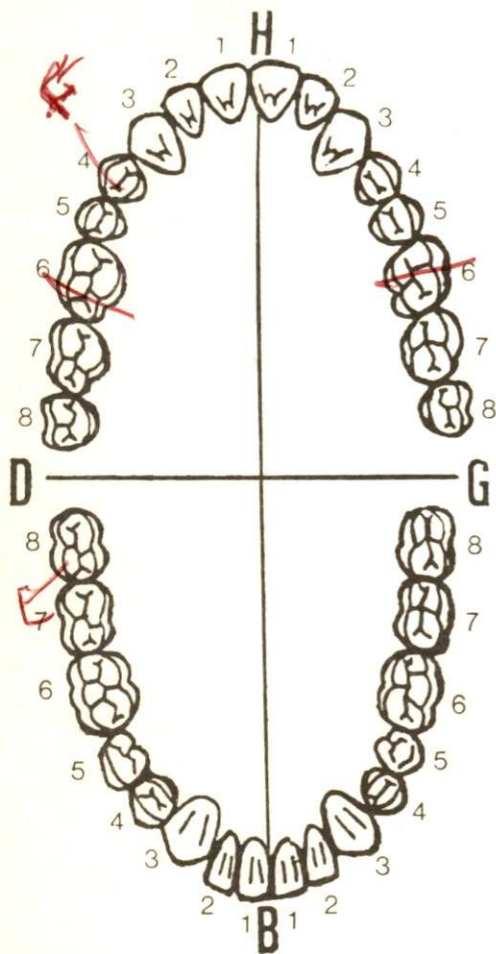

OBSERVATIONS :

BOER

Dates	Actes	Observations
28 JUIN 1996	B 14/7 — 320 " 25/7 — 240	/ 100 } Annulé TA 22 F
31.7.96	den 22/4 34/2 27/2	H. B Red
28.9.97	dat 1/15 - 21 Dno + 245 + com MY Dno (TMBi)	
28/9/99	245 + 15-48 245	
5/10/99	Den 1/15 - 21 320	"
21/10/99	Den 1/15 - 21 320	"
13/10/03	245 + 18 Dno 06+	
5/11/05	com 1 24 Dno	"
29 MARS 2006	22-21 cp 21/12 + 25	

30/1/01 Syne der U/keee

20/11/01 Edeu K100 2/100

4/11/06 Aff Gynus - 1/100

21/4/09 100 1/100

28/5/09 Gynus - 1/100

17/6/09 1/100 1/100

7/11/09 GEV 1/100 1/100

28 MAI 2012

Rechts. 1/100 25 Kie-

11.05.16 REN a. refer. sample zwe
(15.05.16)

10 OCT 2007

27 TR + obt D35 + Rtg

23/9/08 Bridge cm 25x27 3h00
+ FActure (BENNOUHA)

24/4/09 15 - TR + screw post D15 + D33
2R 2tg. 17 oct + obt D35
Bridge cm 14 → 17 4h00
(Benboune)

03 JUL 2012

03 JUL 2012

BPR D60 Bio + obt (22, 23) + cp (13, 27)

07 OCT. 2014

BPR D12 Det

07 OCT. 2014

BPR D30 obt (36, 37, 46)

02 Juin 2016

Ace D120 CCN 36 (Fouad TAZI)

05 Jul 2016

BPR D120 (Ace 2.6-16)

01-12-16

Ace D120 2 screws 22 (Tazi)

01 Dec 2016

Ace D400 Bridge pin implant 4elth
(14 15 16 17) (Tazi Fouad)

06 Dec 2016

BPR D400 (Ace 1-12-16)

06 Dec 2016

BPR D120 (Ace 1-12-16)

06 Dec 2016

BPR 2130 Scanner Navillan
06 Mars 2018 Ace D540 Implants (25, 27) ⊕ KUA
(25 → 27) (Fouad Tazi)

Dr. Fouad TAZ
Docteur en Chirurgie Dentaire
Spécialiste en Orthodontie
45, Rue Adolphe Bellet
941 00123 00 00 00 00 00 00



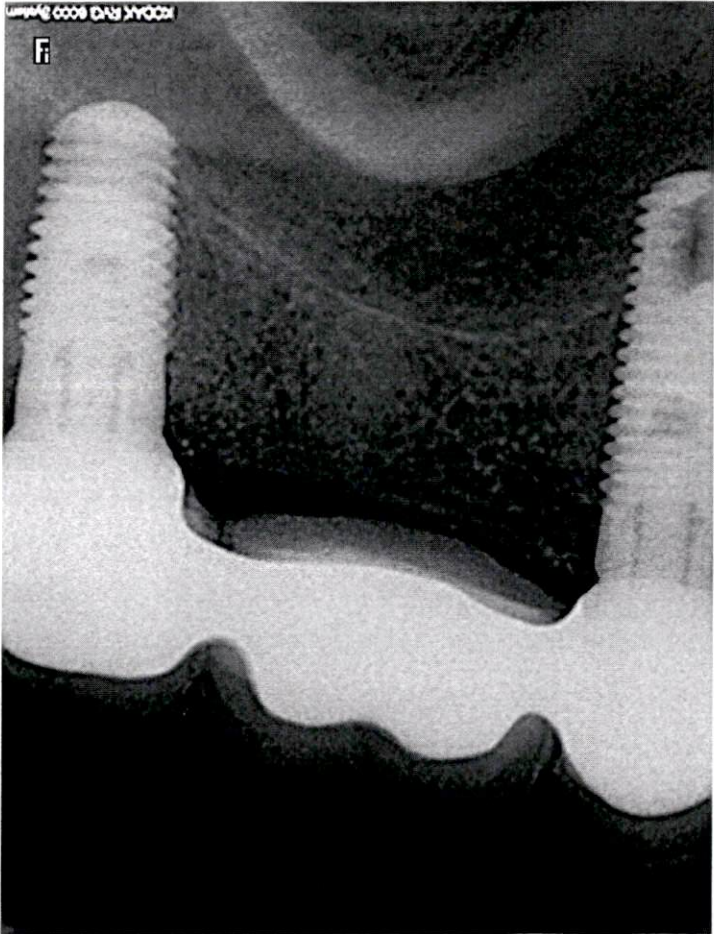

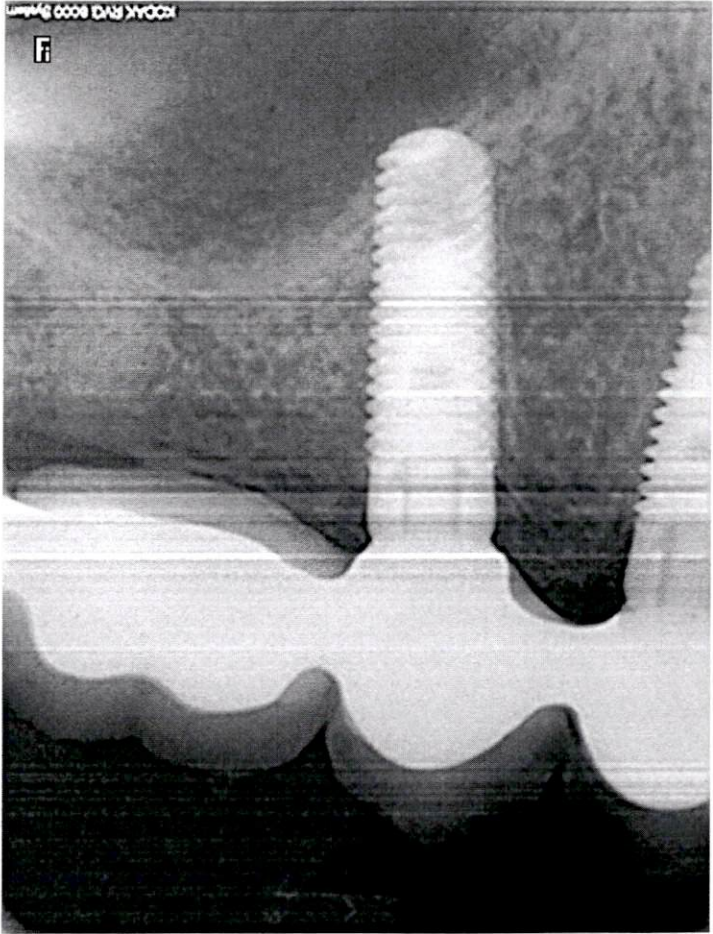

Après

06 Dec 2016 M^{me} EL Fahssi Fatima

Dr. Fouad TA
Docteur en Chirurgie Dentaire
Spécialiste en Orthodontie
Spécialiste en Implantologie
45, Rue Alsace Moselle
Tél: 0222 51 35 11-406 2 46 215



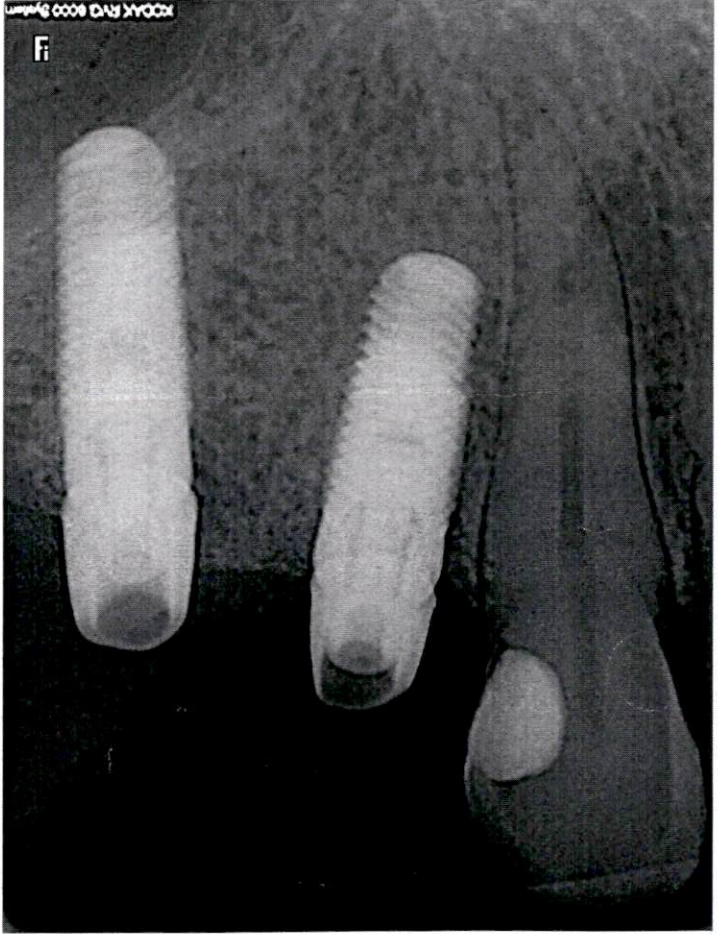

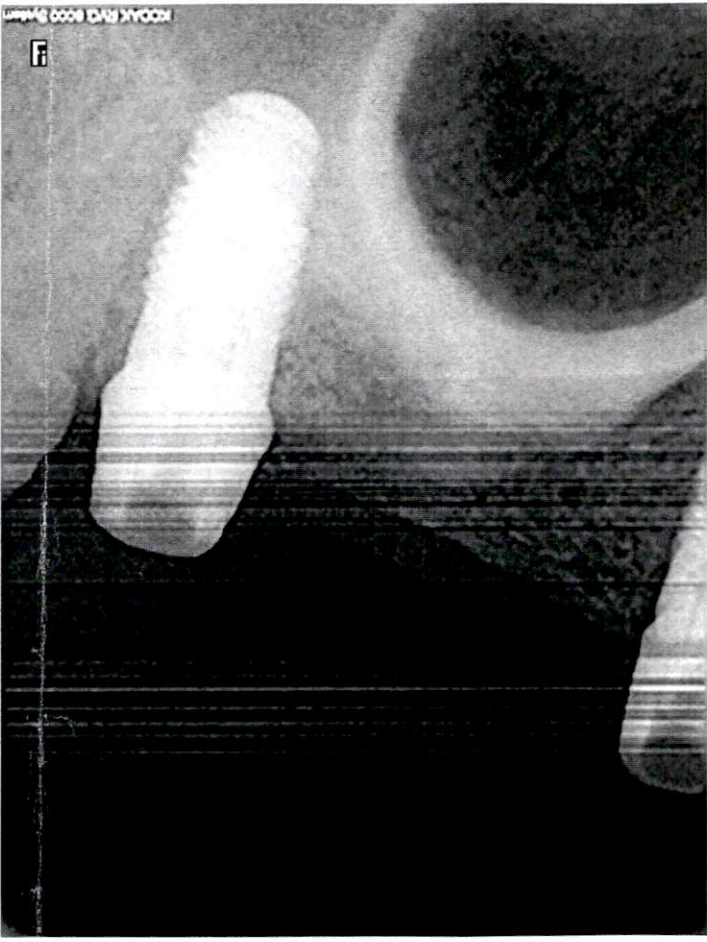

Avant

01

M^{me} EL Johssi Fatima

01 Dec 2016

06 Dec 2016 ✓



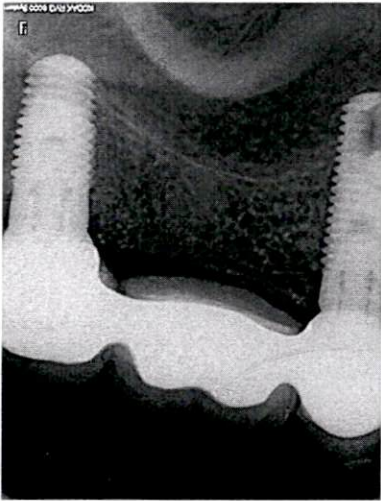

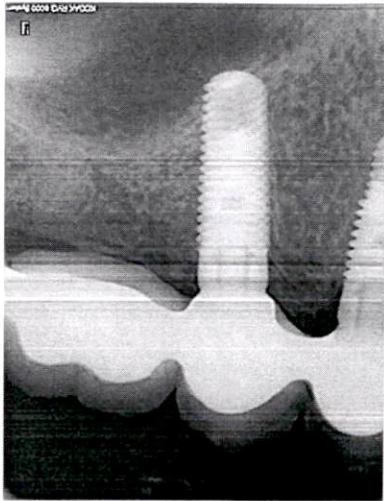

Après

M^{me} EL fahssi fatima



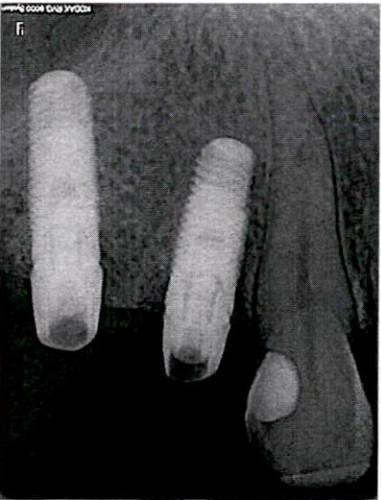

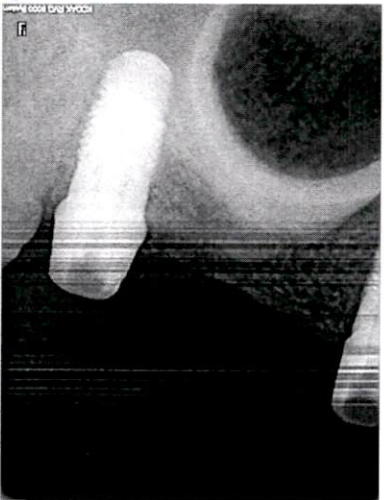

Avant

✓
06 Dec 2016

Dr. Fouad TAZI
Dentiste en Chirurgie Dentaire
5 Avenue de l'Indépendance
40000 Saida
Tél: 0242 22 11 11

16 **Dr Fouad TAZI**

Dr d'Etat en Chirurgie Dentaire
Spécialiste en Implantologie & Orthodontie

Diplômé de la FMDM



الدكتور فؤاد التازي

طبيب اختصاصي في جراحة الفم والأسنان
إختصاصي في زرع وتقويم الأسنان
للصغار والكبار



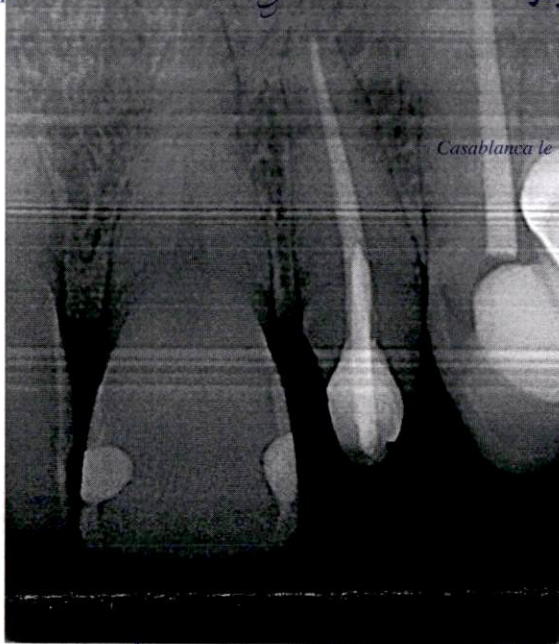

Casablanca le

Avant.

22 :

Lin

M^{re} EL Ghini Fatima

Imaging Software V6,4,4,0

01 Dec 2016

Dr. Fouad TAZI
Docteur en Chirurgie Dentaire
Spécialiste en Orthodontie
Spécialiste en Implantologie
45, Rue Atlas, 2^{ème} Etage, Maârif, Casablanca
Tél: 05 22 98 20 94 / 05 22 98 20 95

16 **Dr Fouad TAZI**

Dr d'Etat en Chirurgie Dentaire
Spécialiste en Implantologie & Orthodontie

Diplômé de la FMDM



الدكتور فؤاد التازي

طبيب اختصاصي في جراحة الغم والأسنان
إختصاصي في زرع وتقويم الأسنان
للصغار والكبار



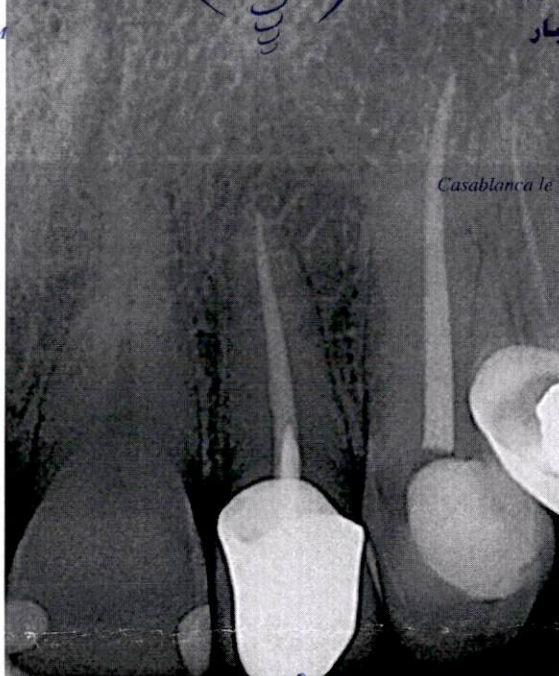

Casablanca le

6 Dec 2016

Brown

Apr 22

Lin

M^{re} EL fahmi fatima

Imaging Software V6,4,4,0

Dr. Fouad TAZI
Docteur en Chirurgie Dentaire
Spécialiste en Orthodontie
Spécialiste en Implantologie
45, Rue Atlas, 2^{ème} Etage, Maârif-Casa
Tél: 05 22 98 20 94 / 05 22 98 20 95

45, Rue Atlas, 2^{ème} Etage, Maârif, (Au dessus de la COLOMBE D'OR)
Casablanca - Tél: 05 22 98 20 94 / 05 22 98 20 95

GROUPE RADIOLOGIQUE DE CASABLANCA

SCANNER - IRM

001664840000090

- ECHOGRAPHIE
- DOPPLER - DOPPLER ENERGIE
- RADIOLOGIE DENTAIRE



- SENOLOGIE
- STEREOTAXIE MAMMAIRE
- RADIODIAGNOSTIC

Centre d'imagerie médicale

Dr. K. Belyamani
Dr. H. Bengelloun
Dr. Z. Tazi chaoui

04/10/2016

PATIENT **EL FAHSSI FATIMA**

MEDECIN TRAITANT **TAZI FOUAD**

SCANNER MAXILLAIRE :

TECHNIQUE :

Examen TDM pratiqué avec logiciel denta scanner en acquisition spiralée en coupes axiales de 1mm tous les 1mm avec reconstructions coronales obliques de 1mm tous les 1mm.

RESULTATS :

A DROITE :

Les RCO intéressant le site de 16 sont numérotées de 16 à 23.

La hauteur d'os disponible est de 5mm au niveau distal, 3mm au niveau moyen et 5mm au niveau mésial.

Les RCO intéressant le site de 15 sont numérotées de 25 à 29.

La hauteur d'os disponible est de 6mm au niveau distal, 6mm au niveau moyen et 10mm au niveau mésial.

Granulome péri apical.

A GAUCHE :

Les RCO intéressant le site de 26 sont numérotées de 89 à 94.

La hauteur d'os disponible est de 7mm au niveau mésial, 5mm au niveau moyen et 5mm au niveau distal.

DR. Z. TAZI CHAOUI

Dr. Z. TAZI CHAOUI
Spécialiste en Imagerie Médicale
4, Rue Socrate - Casablanca
Tél : 05 22 39 07 07

Dr Fouad TAZI

Dr d'Etat en Chirurgie Dentaire
Spécialiste en Implantologie & Orthodontie

Diplômé de la FMDM



الدكتور فؤاد التازي

طبيب اختصاصي في جراحة الفم والأسنان
إختصاصي في زرع وتقويم الأسنان
للصغار والكبار

Casablanca le : 04/10/2016

Me EL fahmi fatima

1) dentoscan du Maxillaire supérieur

Coupes axiales et reconstructions coronales obliques
de 1 mm Tous les 1 mm.

Dr. Zakia CHAOUI TAZI
Spécialiste en Imagerie Médicale
4, Rue Socrate - Casablanca
Tél : 05.22.39.07.07

Dr. Fouad TAZI
Docteur en Chirurgie Dentaire
Spécialiste en Orthodontie
Spécialiste en Implantologie
45, Rue Atlas Maârif Casa
Tél : 0522 98.20.94 / 0522 98.20.95