

FICHE MEDICALE D'ADMISSION

☐ ADHERENT ☐ CONJOINT ☒ ENFANT - M -

Photo

Nom : SEKKAT Prénom : MOHAMED RAYAN

Matricule : 8220 Date de naissance : 22/07/10 Sexe : M

Date

Médecin

Ex. clinique : Poids

Coeur

T. A.

Ap. resp.

Ap. dig.

Urines

A

S

Hernies

Râte

Varices

Réflexes

Ex. complémentaires :

Antécédents :

15/11/10. Vaccination 21 tchm

15/12/10 Vaccin Roto top - 2 doses

07/12/11 Bronchite H en 26/11/11

3 JUIN 2013

Bronchite 3 Doses Kiné Resp

08/08/14 ① Vaccin 21/03

② " 20/10/03

17 AOÛT 2015

19 AOÛT 2015

Manque C4 C + 1/1 C4 N OK

OBSERVATIONS:

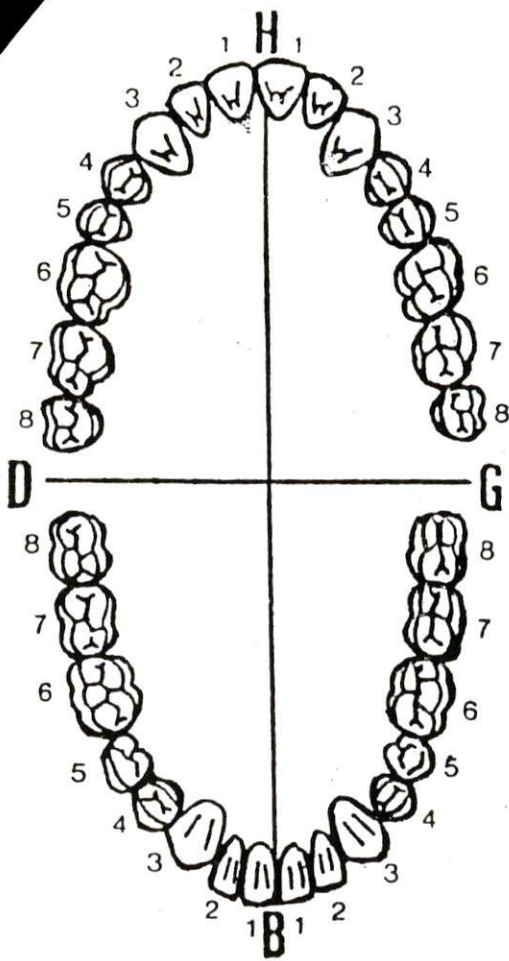

[illegible]

~~25.02.17 de RBB etc etc etc~~

20 Avri 2017 Frectine avant les pache 1400

⇒ C etc (ok)

24 Avri 2017

OK 1400

08. Juin 2017

Frectine des es out has

pache 1400

03 Janv 2018

Alulal = de m feriel
(14 20)
2



أشور عبد الواحد الرفاس

Professeur A. REFASS

Chirurgie
& Traumato-Orthopédie Pédiatriques

Casablanca, le 10 AOÛT 2015

Pli confidentiel

Nom et prénom : SEKKAT RAYANE

Diagnostic : FRACTURE AVANT BRAS

Cotation : K60

Jour d'hospitalisation : 1 Jour

Professeur A. REFFAS
Chirurgie & Traumato - Orthopédie
Pédiatrique
237, Bd Zerketouni - Casablanca
Tél.: 05 22 94 20 00



مصحة أطفال CLINIQUE ATFAL

20 AVR. 2017

Pli confidentiel

Nom et prénom : SEKKAT MOHAMED RAYAN

Diagnostic : Fracture avant bars gauche

Cotation : K100

Hospitalisation : 1 jour d'hospitalisation.

erc

Mutuelle de Prévoyance el
Dr. Farouk IHA
Médecin Conseil
Docteur Abdeslam K. AIR
Chirurgie et Orthopédie
de l'enfant
34, Rue Charam Achayin Q. Palmier CASA
GSM : 06 10 26 05 94/05 22 25 50 55/75

M^r SERRAT Ali
CD B N° 8220

le 18/08/15

- Declaration sur l'honneur -

- A Monsieur le Medecin Contrôleur
Nouvelle Royal Air Maroc

Suite à votre demande, je porte
à votre connaissance que mon fils
Mohamed Rayane s'est fracturé
le bras gauche à la suite d'une
chute de la balançoire le samedi
08/08/15 dans le jardin de notre
habitation.





مصحة أطفال
CLINIQUE ATFAL

200301.2018

File: 8220

87118

Pli Confidentiel.

SEKKAT Mohamed Rayane
Ablation MATERIEL Bilobérol.

$K_{20} + K_{20/2} \Rightarrow K_{30}$

OK $\checkmark$ K 20
03 Janv 2018

Σ

Docteur ABDESSEM KHAIROUM
Chirurgie et Orthopédie
de l'enfant
34 Rue Chateaubriant O. Palmer CASSA
CSM - 06 10 23 05 84/05 22 25 50 55/75