

FICHE MEDICALE D'ADMISSION

ADHERENT - CONJOINT - ENFANT

PHOTO

Nom : TABZCH Prénom : HADZA

Matricule : 8688 Date de naissance : 26/04/97 Sexe : M

Date 10/10/2008

Médecin

Ex. Clinique : Poids

Coeur

T. A.

Ap. resp.

Ap. dig.

Urines

Hernies

Râte

Varices

Réflexes

A

S

Ex. Complémentaires :

Antécédents :

10/10/08

Diabète + ALA H1A Kary

15 OCT 2007

Colonne latérale fœtale

02 NOV 2007

PEC Jan BB

13 DEC 2007

Arrivée de Cécile

Eschay Ali et son 18/10/12 + BB

VISITE D'ADMISSION - CONTROLE DENTAIRE



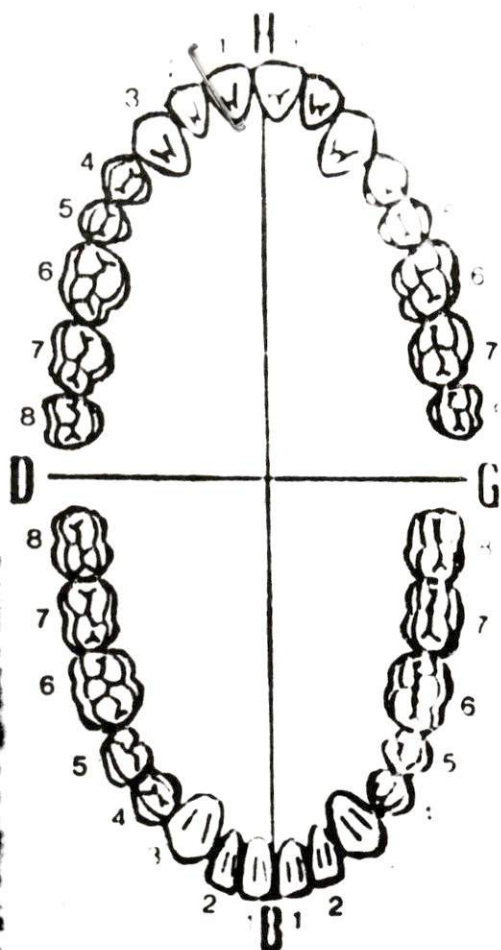

OBSERVATIONS

Dates	Actes	Observations
22 MAI 2008	26 - 36 oht	2A70
	tele + panorax	2/6 + 270
25/6/08	46-16 oht	2A75
01 AOUT 2008	54-64 Ext	2A8 +
	84-74 "	2A8
20/11/9	Bilan ortho	4A5
	1-Scush oht	2A90 (KAM 17)
18/1/10	55-65-75-85	Ext 4A8

25 MARS 2013

Melanie de Croux Belg Ald
H on 08/12/12 + BB

09-07-13

Demande PC par NT par
mle

24 JAN. 2014

PEC pour entier Sca + Accs Ald.
peline.

10 JAN. 2014

Melanie Croux
H on 21/01/14

30 Juin 2015

Melanie de Croux H on 16/06

05 Avril 2016

Hop 20j

23 Avril 2017

PEC pour BB le 13/02/17

10 Avril 2017

De fusion

Crohn

12.6 Mai 2016

Pic

Phag phag
RB + TAA

21 Juin 2016

Sj USI

S/R Thomic

28 Juin 2016

Hoap 5 USI

31 Aout 2016

Hoap 1j pour H par Remicade

27 Sept 2016

Pic

le 30/08

30 Sept 2016

① Hl qd entre + RB et H

In 30/08

② Remicade H de 1 Mes

31 Octo 2016

Remicade 3 lts

Pic

02 Dec 2016

Discom, Alu Pelier
Thelard de Crohn

23 Dec 2016

① Bilap + H le 29 sept

②

Thelard de Crohn

H + RB le 28/10

19 Janv 2017

Echo + Recto serje + RB

Crohn

8666

FICHE MEDICALE D'ADMISSION

☐ ADHERENT ☐ CONJOINT ☒ ENFANT

Nom : TAIBICH Prénom : HAMZA

Matricule : 8666 Date de naissance : 26/04/97 Sexe : M.

Photo

Date

Médecin

Ex. clinique : Poids

Coeur

T. A.

Ap. resp.

Ap. dig

Urines

A

S

Hernies

Râte

Varices

Réflexes

Ex. complémentaires :

Antécédents :

23 NOV 10. 2011 Genou Poche

-3 OCT. 2013

Moladie de Kohn H du 15/07

26/02/14 Moladie de Kohn Beha Alu

H du 26/12/13 et 2/12/13 + BB

11-02-13 OK m Ken

OBSERVATIONS:



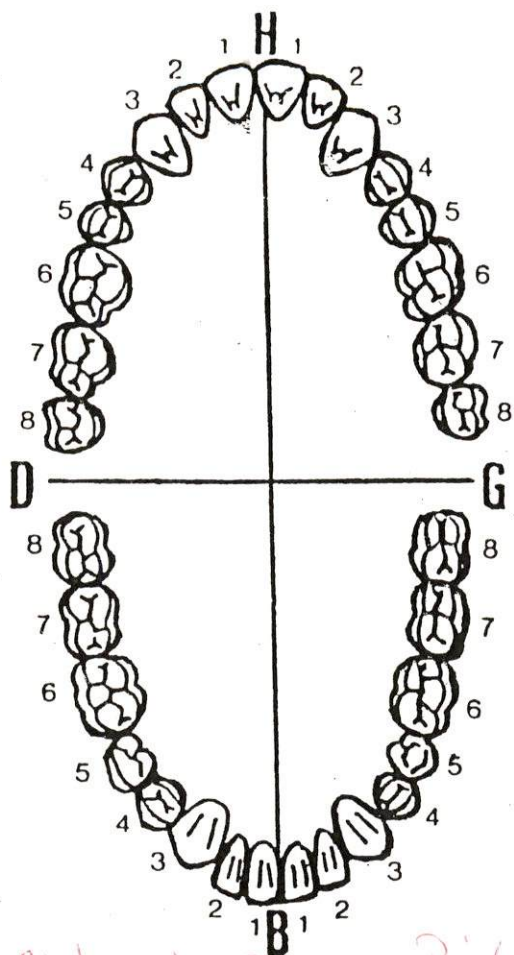

2411109

2. Wie wird die Kugel auf der

Dates	Actes	Observations
23/10/10	34-44-14-24	2L 4 D ₁₀
28/5/11	2 ^e séance ODF	D ₉₀ (Kamiti).
FEV. 2012	BPR D ₄₀	généraliste secteur (14-17 et 24-27)
10 MAI 2013	BPR D ₉₀	3 ^e semestre ODF D ₉₀ en première du l'âge
08 AOUT 2013	BPR D ₉₀	obt 47
08 AOUT 2013	BPR D ₉₀	obt 37

21 Jun 2016

22-12-16 ① OK REC Hospitalised of
from Remicade 21-12-2016.

② OK REC B. B. 08-21-17.

28-02-17 Sahi REC B. B. course 6
92-12-16

01-03-17 OK REC Hospitalised from
Remicade 03-03-17 (03 flw)

28 Mars 2017 REC / woght / jchv
wong / jchv

13 Avri 2017

presents to result of BB Defenier

18 Avri 2017

Crown
B Echo. (26/04/17)

20 Avri 2017

OK from BB

10 Mai 2017

Remicade H. en H. comp

11 Mai 2017

Crown - Echo + BB

10 Jul 2017

REC / woght / jchv
OK. (27/04/17)
Remicade (03 flw)

19-07-17 OK REC Hospitalised from
abst (26-05-17) - B. B. 20-06-17

10 8 Aout 2017 PEC pour BB le 1/08/17

24 Aout 2017 Melrose de Cohen BB le
OK
17/08 Remcade 3 fl

12-08-17 OK Rtn de Cohen BB le
BB le + G (08-08-17)

03 Octo 2017

Cohen -
PEC pour colonnes

17 Octo 2017

PEC pour Humira 40
11/10/17 + 3 vis
(OK)

02 Janv 2018

OK pour BB le

04 Janv 2018

PEC pour Humira 40 + 3 vis

09-01-18

OK Rtn Cohen G + 5 vis
+ hook (02-01-18)

23 Mars 2018

Dr ACH 8 m antic
(ADAMONAB)
PEC pour BB

29 Mars 2018

H 4 3 vis

20 Juin 2018

PEC pour BB (2 vis)

22 Juin 2018

PEC pour Humira (3 vis)
11/11/17



MUPRAS

Mutuelle de Prévoyance
& d'Actions Sociales
de Royale Air Maroc

FICHE MEDICALE D'ADMISSION

☐ ADHERENT ☐ CONJOINT ☐ ENFANT

Photo

Nom : TABICH Prénom : HAMZA

Matricule : 8666 Date de naissance : 26-04-97 Sexe : M

Date : _____ Médecin : _____

Ex. clinique :	Poids	_____	Urines	[A _____
	Coeur	_____		[S _____
	T.A.	_____	Hernies	_____
	Ap. resp	_____	Râte	_____
	Ap. dig	_____	Varices	_____
			Réflexes	_____

Ex. complémentaires : _____

Antécédents : _____

18-05-09-18 ou RCC Bile

27-12-15 ou RCC entéro-scanner + produit
à contraste fluo

12/07/19 per fluo

ACCORD MUPRAS : _____

OBSERVATIONS :

[illegible]

2 Sept 2018

PEC ✓ Humira inj (143)
✓ 200mg

08 Nov 2018

RFN. OK - Prostolop Bile +
Rachonop 2. 10.18

29 Nov 2018

PEC ✓ BS (10/12/18)

6/12/18 OK p Humira p 3m. 12.18

20/11/19 PEC ✓ BS (14/04/19)

21/11/19 PEC ~~Humira~~ Humira.
2m (21/07/19)

12/11/19 PEC ✓ HUMIRA (15/11/19)
(02/08/19)

17/11/19 PEC ✓ BS (18/07/19)

22/11/19 PEC ✓ inj HUMIRA 2m.
(20/07/19)

08.08.19 OK PEC Bile (gentle)

Docteur Mohamed Slaoui

Spécialiste
en Hépatologie - Gastro-Entérologie
et Proctologie Médico-Chirurgicale
ENDOSCOPIE DIAGNOSTIQUE ET
INTERVENTIONNELLE
ECHOGRAPHIE



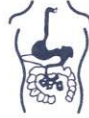

الدكتور محمد السلاوي

إختصاصي في أمراض المعدة و الأمعاء
و الكبد و البواسير
علاج و جراحة أمراض المخرج
التشخيص بالمنظار الباطني
الكشف بالموجات فوق الصوتية

Casablanca, Le في الدار البيضاء،

Abich Hugo

N° = 8666
PEC

- Hospitalisé de 20 jrs

- Alimenté parcuté par chloramex

- Soins ++

- Paracétol : 175mg en pil (Aflouen, So - S2 S6).

- ATB en pil (Aflouen + spectum)

OK 20j
DS
(Panc pour
bichloramex)

Docteur GHATTAS Abderrazak
SPECIALISTE DIPLOME DE L'UNIVERSITE DE LILLE

CHIRURGIE DIGESTIVE-CHIRURGIE THYROIDIENNE

CHIRURGIE GYNECOLOGIQUE

MALADIES DES SEINS-VARICES

CHIRURGIE COELIOSCOPIQUE

Ancien interne des hôpitaux de la R.S. de Lille
Titulaire du Certificat d'Etudes Spéciales de chirurgie
générale de la Faculté de Médecine de Lille
Ex maître-assistant à la Faculté de Médecine
de Casablanca

الدكتور غطاس عبد الرزاق
اختصاصي - خريج كلية الطب بليل فرنسا

جراحة الجهاز الهضمي والغدة
الدرقية والجهاز التناسلي النسوي
علاج أمراض الثدي والدوالي

الجراحة بالتنظير الباطني

داخلي سابقاً بمستشفيات ليل
استاذ مساعد سابقاً بكلية الطب

بالدار البيضاء
Casablanca, le 27/06/16.

Mon cher confrère,

MRE TABICH Hamza 19ans présente
une maladie de Crohn depuis 4 ans, ressentant
un traitement médical, actuellement en
poussée, avec syndrome infectieux, anémie et
dénutrition.

une hospitalisation de 5 jours a été
décidée en vue de faire une tuberculose
chirurgicale.

Devant l'aggravation de la dyspnée et
on a fait recours à l'intervention
et pour suivre le traitement antituberculeux.

5 premiers jours ; à savoir :

- hyperalimenter l'enfant parentéralement associée à un régime sans résidus strict.
- Transfusion.
- polyantibiothérapie parentérale par : Flagyl + Meflofloxacine injectables.
- corticothérapie

des examens biochimiques et contrôles sont réalisés. 10 me examens de contrôles après 15; l'évolution est bonne.

- Donc l'hospitalisation médicale sera poursuivie pour une durée de 5 jours supplémentaires donc 27 au 31 et 31 en clinique.

Bonne collaboration.

Dr. GHATTAS Abderrazak
Chirurgie Générale et Digestive
Chirurgie Coelioscopique
3, Rue Neuf Brûlé - Casablanca
Tél: 0522 31 63 11 - fax: 0522 30 81 69



Docteur Mohamed Slaoui

Spécialiste
en Hépatologie - Gastro - Entérologie
et Proctologie Médico-Chirurgicale
ENDOSCOPIE DIAGNOSTIQUE ET
INTERVENTIONNELLE
ECHOGRAPHIE



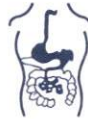

الطبيب محمد السلاوي

إختصاصي في أمراض المعدة و الأمعاء
و الكبد و البواسير
علاج و جراحة أمراض المخرج
التشخيص بالمنظار الباطني
الكشف بالموجات فوق الصوتية

8666

Casablanca, Le 29 SEP 2016 في الدار البيضاء،

أ - نمرح # أمزا

Remerciement

for sur part de 185 mg en 2 heures
dans 200cc de sucre salé.

Salut

15:10



30 Sept 2016

Docteur Mohamed Slaoui
Spécialiste: Hépatologie - Gastro - Entérologie
Proctologie Médico - Chirurgicale
ENDOSCOPIE - ECHOGRAPHIE
82, Rue Soumaya, Angle Bd Abdelmoumen
2ème Etage, "IMM. RENAULT" - Casablanca, MAROC
Tél: 05.22.23.78.83 - Tél / Fax: 05.22.25.99.87

المختبر من السلاوي

اختصاصي في أمراض المعدة و الأمعاء
و الكبد و البواسير
علاج و جراحة أمراض المخرج
التشخيص بالمنظار الباطني
الكشف بالموجات فوق الصوتية



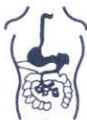

Casablanca, Le

الدار البيضاء، في

~~Mk~~ 8666

29 SEP. 2016

29 SEP 1962
ACCUEIL
Casablanca
Ladwette

Veri & advetie 9 = MATCH Nanyo

Paul de Rencoste 185mg au 2^{ème}

of pract.

- monitoring the
- process of creating
qualitative m
- salmonid rearing
in ice and

Docteur Mohamed Slaoui
Spécialiste: Hépatologie - Gastro - Entérologie
Proctologie - Médecine - Chirurgie
ENDOSCOPIE - ECHODIAGNOSTIC
82, Rue Soumaya, Angle Cassablanca - Marrakech
Tél: 05 27 73 78 83 - Fax: 05 27 73 75 99 87

Spécialiste
en Hépto - Gastro - Entérologie
et Proctologie Médico-Chirurgicale
ENDOSCOPIE DIAGNOSTIQUE ET
INTERVENTIONNELLE
ECHOGRAPHIE



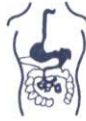

إختصاصي في أمراض المعدة والأمعاء
والكبد والبواسير
علاج وجراحة الأمراض المعرج
التشخيص بالمنظار الباطني
الكشف بالموجات فوق الصوتية

29 SEP. 2016

Chen Wei

1. nicht ganz sicher

can be put in Remembrance Day 2015

Q 2:- part of the 185 mg of protein is

8019116.

30 Sept 2016

Best to cut & order me (3) (see
on cut

Mohamed Sh
En


Docteur Mohamed Slaoui
 Spécialiste: Hépatogastro-entérologue
 Proctologie Médico-chirurgicale
ENDOSCOPIE - ECHOGRAPHIE
 82, Rue Soumaya, Angle Bd Abdelmoumen
 2ème Etage, "IMM. RENAULT" Casablanca, MAROC
 Tél: 05.22.23.78.83 - Tel / Fax: 05.22.25.99.87

Docteur Mohamed Slaoui

Spécialiste
en Hépatologie - Gastro - Entérologie
et Proctologie Médico-Chirurgicale
ENDOSCOPIE DIAGNOSTIQUE ET
INTERVENTIONNELLE
ECHOGRAPHIE



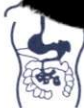

ر. الباطني
م. فوق الصوتية

Casablanca, Le 27 FEV. 2017 في الدار البيضاء،



Cher monsieur

Je vous remercie pour votre lettre

du 27/02/2017

Je vous prie de m'excuser de ne pas vous avoir répondu plus tôt

Je vous prie de m'excuser de ne pas vous avoir répondu plus tôt

41-30-10

Docteur Mohamed Slaoui
Spécialiste des Maladies de l'Appareil Digestif
82, Rue Soumaya, Angle Bd. Abdelmoumen
2ème Etage, Casablanca
Tél: 05.22.25.99.87 - Fax: 05.22.25.99.87
Tél: 05.22.23.78.83 - Fax: 05.22.23.78.83

Docteur Mohamed Slaoui

Spécialiste
en Hépatogastro-Entérologie
et Proctologie Médico-Chirurgicale
ENDOSCOPIE DIAGNOSTIQUE ET
INTERVENTIONNELLE
ECHOGRAPHIE



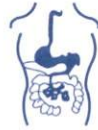

الطبيب محمد صلاح

إختصاصي في أمراض المعدة والأمعاء
والكبد والبنكرياس
علاج وجراحة أمراض المخرج
التشخيص بالمنظار الباطني
الكشف بالموجات فوق الصوتية

Casablanca, Le 29 SEP. 2017 في الدار البيضاء،

Mr. TABICH HAMZA; ft suivi par Maladie de Crohn

Remarque:

Appointe à la suite d'inflammation et prise médicamenteuse
de la maladie de Crohn (colite) > 16 ans et
provenir de la part de la sténose par 70 mm).

Le traitement de traitement ft zone indigène.

HUMIRA 160mg bolus
- 80 mg la semaine
- 40 mg la semaine

Pour de lui accorder une PEC par son

Docteur Mohamed Slaoui
Spécialiste: Hépatogastro-Entérologie
Proctologie Médico-Chirurgicale
ENDOSCOPIE ECHOGRAPHIE
82, Rue Soumaya, Angle Abdelmoumen
2ème Etage, "IMM. RENAULT" Casablanca, MAROC
Tél: 05 22 23 78 83 - Tél / Fax: 05 22 25 99 87

82, Rue Soumaya, Angle Abdelmoumen 2ème Etage "IMM. RENAULT" Quartier des Palmiers - Casablanca - MAROC - Tél: 05 22 23 78 83 - Tél / Fax: 05 22 25 99 87

E.mail: slaouimed.doc@mail.com • Urgence: 06 98 97 17 18 • مستعجلات

Docteur Mohamed Slaoui

Spécialiste
en Hépatologie - Gastro - Entérologie
et Proctologie Médico-Chirurgicale
ENDOSCOPIE DIAGNOSTIQUE ET
INTERVENTIONNELLE
ECHOGRAPHIE



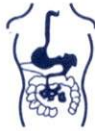

الدكتور محمد السلاوي

إختصاصي في أمراض المعدة والأمعاء
والكبد والبواسير
علاج وجراحة أمراض المخرج
التشخيص بالمنظار الباطني
الكشف بالموجات فوق الصوتية

02 JAN. 2018

Casablanca, Le في الدار البيضاء،

Dr. Slaoui

1. ملاحظة: المريض يعاني من
ألم في البطن؛ مع حمى منخفضة الدرجة

منذ بضعة أيام.

مع الحمى

OK

Docteur Mohamed Slaoui
Spécialiste des Maladies de
l'Appareil Digestif
82, Rue Soumaya, Angle Bd. Abdelmoumen
20090 Casablanca - Maroc
Tél: 05 22 23 78 83 - Fax: 05 22 25 99 87

Docteur Mohamed Slaoui

Spécialiste
en Hépatologie - Gastro - Entérologie
et Proctologie Médico-Chirurgicale
ENDOSCOPIE DIAGNOSTIQUE ET
INTERVENTIONNELLE
ECHOGRAPHIE



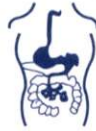

الدكتور محمد السلاوي

إختصاصي في أمراض المعدة والأمعاء
والكبد و البواسير
علاج وجراحة أمراض المخرج
التشخيص بالمنظار الباطني
الكشف بالموجات فوق الصوتية

Casablanca, Le 29 MARS 2018 في الدار البيضاء،

1: TABATIEN هانم Pt pour Hémorragie digestif / 158
pour maladie de Crohn sévère., reflux gastro-
œsophagien.
Autres HT.
Actuellement, la maladie Pt contrôlée.
Les de Crohn sévère le est / Hémorragie digestif
des 158 par les 3 mois de suivi.
Sur affaiblissement.

29 Mars 2018

OK

82, Rue Soumaya, Angle Bd Abdelmoumen 2^e Etage - Casablanca - MAROC
Tél. : 05 22.23.78.83 - Tél. Fax : 05 22.25.99.87
Docteur Mohamed Slaoui
Spécialiste des Maladies de l'Appareil Digestif

Docteur Mohamed Slaoui

Spécialiste
en Hépto - Gastro - Entérologie
et Proctologie Médico-Chirurgicale
ENDOSCOPIE DIAGNOSTIQUE ET
INTERVENTIONNELLE
ECHOGRAPHIE



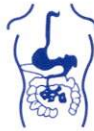

الدكتور محمد السلاوي

إختصاصي في أمراض المعدة والأمعاء
والكبد والبواسير
علاج وجراحة أمراض المخرج
التشخيص بالمنظار الباطني
الكشف بالموجات فوق الصوتية

02 MAI 2017

Casablanca, Le في الدار البيضاء،

Le jour TABICH Hango et suivi par
Maitre de votre etoile et conseil
Recommande: 5mg /mg boudh de Breuoci.

Qui de lui se voir le remboursement
3 (hous) (26mg) . Hous

Docteur Mohamed Slaoui
Spécialiste des Maladies de
l'Appareil Digestif
82, Rue Soumaya, Angle Bd Abdelmoumen
2ème Etage, Casablanca
Tél: 05 22.23.78.83 - Fax: 05 22.25.99.87

Docteur Mohamed Slaoui

Spécialiste
en Hépatologie - Gastro - Entérologie
et Proctologie Médico-Chirurgicale
ENDOSCOPIE DIAGNOSTIQUE ET
INTERVENTIONNELLE
ECHOGRAPHIE



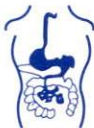

8666
الدكتور محمد السلاوي
✓ اختصاصي في أمراض المعدة والأمعاء
والكبد والبنكرياس
علاج وجراحة أمراض المخزج
التشخيص بالمنظار الباطني
الكشف بالموجات فوق الصوتية

Casablanca, Le 23/4/17 في الدار البيضاء،

مريض لا بدلت له TABCH Hany

par perf de 1 Temicadon

10 Mai 2017

MUPRAS
09 MAI 2017

ACCUEIL

Docteur Mohamed Slaoui
Spécialiste des Maladies de
l'Appareil Digestif
82, Rue Soumaya, Angle Bd Abdelmoumen
2ème Etage - Casablanca
Tél: 05 22 23 78 83 - Tél.Fax: 05 22 25 99 87
E-mail: slaouimed.doc@gmail.com

Docteur Mohamed Slaoui

Spécialiste
en Hépatologie - Gastro - Entérologie
et Proctologie Médico-Chirurgicale
ENDOSCOPIE DIAGNOSTIQUE ET
INTERVENTIONNELLE
ECHOGRAPHIE



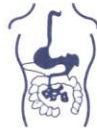

الدكتور محمد السلاوي

إختصاصي في أمراض المعدة والأمعاء
والكبد و البواسير
علاج وجراحة أمراض المخرج
التشخيص بالمنظار الباطني
الكشف بالموجات فوق الصوتية

Casablanca, Le 28 OCT 2016 الدار البيضاء، في

chirurgie

Je vous prie de bien vouloir
recevoir mes remerciements, mes vœux et
sincères sentiments.

9/11/11.

Je vous prie de bloquer, dans
3 blocs de Remerciements, vœux
et sentiments.

M. Leber votre bien

Belkacem

REC
Docteur Mohamed Slaoui

Spécialiste
en Hépatologie - Gastro - Entérologie
et Proctologie Médico-Chirurgicale
ENDOSCOPIE DIAGNOSTIQUE ET
INTERVENTIONNELLE
ECHOGRAPHIE

NR: 8666



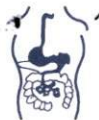

30 AOUT 2016

Casablanca, Le في الدار البيضاء،

Protocole
الطبيب محمد السلاوي

إختصاصي في أمراض المعدة و الأمعاء
و الكبد و البواسير
علاج و جراحة أمراض المخرج
التشخيص بالمنظار الباطني
الكشف بالموجات فوق الصوتية



vue d'admettre N° TABICH Nour

profil de Protocole à la

de gauche.

Docteur Mohamed Slaoui
Spécialiste: Hépatologie - Gastro - Entérologie
et Proctologie Médico-Chirurgicale
ENDOSCOPIE - ECHOGRAPHIE
82 - Rue Soumaya - Angle Bd. Abdelmoumen
2ème Etage - Imm. RENAULT - Quartier des Palmiers - Casablanca - MAROC
Tél: 05.22.23.78.83 - Tél. Fax: 05.22.25.99.87

Docteur M.

0522259987

116-8666

الطبيب محمد السلاوي

Spécialiste
en Hépatologie - Gastro - Entérologie
et Proctologie Médico-Chirurgicale
ENDOSCOPIE DIAGNOSTIQUE ET
INTERVENTIONNELLE
ECHOGRAPHIE



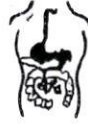

إختصاصي في أمراض المعدة والأمعاء
و الكبد و البواسير
علاج و جراحة أمراض المخرج
التشخيص بالمنظار الباطني
الكشف بالموجات فوق الصوتية

Casablanca, Le 01 SEP. 2016 في الدار البيضاء،

Cher confrère

Le jeune TABICH Hany et suivi par (Médécine de
notre fistulécute notable avec + let -
en let par Rouicade 1mg 1Hf et de 2000 J 01/12
de 2.5g et de 170mg (2 flacons) et par
par le 21/9/16 à la fin de la cure.
Rouicade de 2000 mg par 2000
let

Bonne nuit - 2

Docteur Mohamed Slaoui
Spécialiste: Hépatologie - Gastro - Entérologie
Proctologie Médico-Chirurgicale
ENDOSCOPIE DIAGNOSTIQUE ET
INTERVENTIONNELLE
82, Rue Soumaya, Angle Bd. Abdelmoumen
2^e Etage, IMM. RENAULT - Quartier des Palmiers - Casablanca - MAROC
Tél: 05.22.23.78.83 - Tél. Fax: 05.22.25.99.87

Docteur Mohamed Slaoui

Spécialiste
en Hépto - Gastro - Entérologie
et Proctologie Médico-Chirurgicale
ENDOSCOPIE DIAGNOSTIQUE ET
INTERVENTIONNELLE
ECHOGRAPHIE



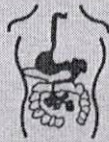

الدكتور محمد السلاوي

إختصاصي في أمراض المعدة والأمعاء
والكبد و البواسير
علاج وجراحة أمراض المخرج
التشخيص بالمنظار الباطني
الكشف بالموجات فوق الصوتية

Casablanca, Le 03 DEC. 2018

الدار البيضاء، في

Cher confrère

في موضوعنا الذي يهمنا جميعاً
وخصوصاً في إطار التعاون
المهني، نود أن نذكر
أننا نرحب بكم في كل وقت.

وإننا نود أن نذكركم
أننا نرحب بكم في كل وقت
وخصوصاً في إطار التعاون
المهني.

Ami

Docteur Mohamed Slaoui
Spécialiste des Maladies de
l'Appareil Digestif
82 Rue Soumaya, Angle Bd Abdelmoumen
2ème Etage, Casablanca
Tél/Fax: 05.22.25.99.87 - Tél/Tél 05.22.23.78.83
Email: slaoui.med.doc@gmail.com

Docteur Mohamed Slaoui

Spécialiste
en Hépatologie - Gastro - Entérologie
et Proctologie Médico-Chirurgicale
ENDOSCOPIE DIAGNOSTIQUE ET
INTERVENTIONNELLE
ECHOGRAPHIE



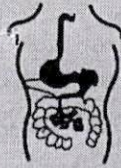

الدكتور محمد السلاوي

إختصاصي في أمراض المعدة والأمعاء
والكبد و البواسير
علاج وجراحة أمراض المخرج
التشخيص بالمنظار الباطني
الكشف بالموجات فوق الصوتية

Casablanca, Le 02 MARS 2007 في الدار البيضاء،

Cher confrère



الرجاء انظر الملف المرفق من حيث

مع استاذكم في Monica معكم

15/

أشكركم على استجابتكم لرسالة

التي أرسلتها لكم في 15/

معكم

DOCTEUR MOHAMED SLAUI
Spécialiste des Maladies de
l'Appareil Digestif
82, Rue Soumaya, Angle Bd. Abdelmoumen 2^e Etage "Imm. RENAULT" Quartier des Palmiers - Casablanca - MAROC
Tél.: 05 22.23.78.83 - Tél.Fax: 05 22.25.99.87