

Nº Mle

5313

0

FICHE MEDICALE D'ADMISSION

ADHERENT - ~~CONJOINT~~ - ENFANT

NOM : BENDAOU

Prénoms : Lahcen

Date de naissance : 12-03-42

Sexe :



Date **21 OCT. 1983**

Médecin *Dr. BOUJIBAR*

Ex. Clinique :	Poids	68 kg
	Cœur	RNS
	T.A.	13/7
	Ap. resp.	RNS
	Ap. dig.	RNS

Urines { A 0
S 0

Hernies *Aléaul*

Râte *RAS*

Varices

Réflexes *R vif*

Ex. Complémentaires :

Antécédents :

29/8/06 better op. fixed / add + 3.00
 op. (120 - 0.10)

14/07/08 uL OD = -0,24
OG (GO² - 0,24)) 000 + 3,00

15-11-10 ~~10~~ = 10000 - 10000

VISITE D'ADMISSION - CONTROLE DENTAIRE

~~21 OCT. 1993~~ Refus avec ancienne de 5 ans.

OBSERVATIONS:



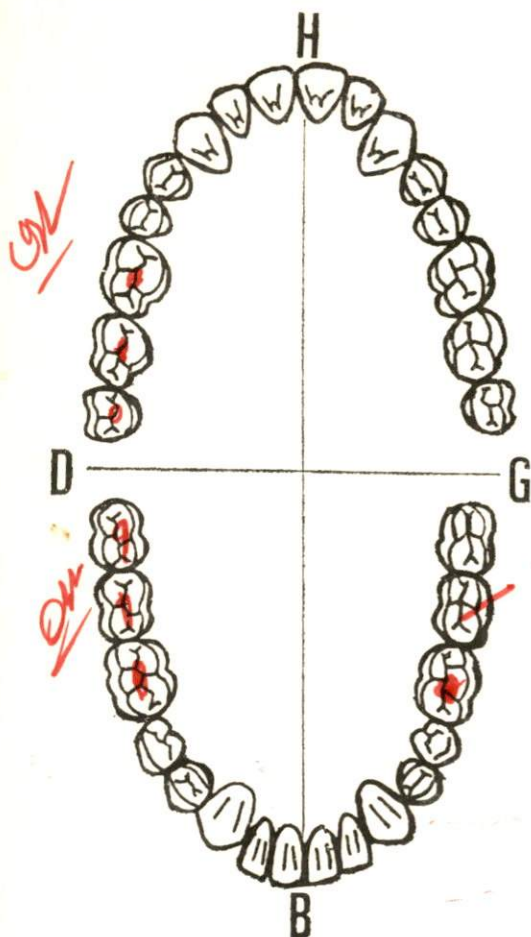

Augment.

Dates	Actes	Observations
3.4.84	Acen	Julie 17 (D15)
28.7.89	de 33.34.43.44.36.2	ver bar
16.11.90	CEU 33 2120-	
29 OCT. 1993	2CTU 43.44.	A2174. ✓
18/5/99	24-25-26-27-28-14-15-37-44-48 70 D10 + 145	
	34 D18 OC + COM / 34-36 24 D10 (ALH YAR)	
24/03/01	25-26 24 D10 + 24 D18 + 13 + 28 D6 + 18-35 24 D10	
	245 + COM / 24 D10	"
13/8/03	18 D10	
18/2/04	18 D6 + 12-17-21-22-35 5 D10 + 245 + 142	
20/2/04	17 OC D10 deinde	

30 MARS 2005 31-41-42-32-4 Dr2 + 46-47-16 3 Dr0
+ 2 Dr -

26 MAI 2005

46 TR Dr8 + 2 Rx Dr5

27 MARS 2006

13 - 26 Dr0 + 26 Dr2 + 2 Rx Dr
2 Rx post Dr ~~Dr0~~

CCM / 46-17 2 Dr0 (ALHYAR)
Fracture OK.

24 OCT 2007

2 Rx Dr7 + 11-12-~~Dr0~~ - 2 Dr0
31-32-41-42-33 Dr2 3 Dr0 + 2 Dr5

16 NOV 2007

stellite Bas
Dr0 + Dr0 21/123
(ALHYAR)

07 JAN 2008

Fracture Accord Dr 16/11/07

9/1/09

21-22-23. Dr 3 Dr0

26/1/10

45 TR + Dr2 Dr21 + 4 Rx 2 Dr0
14 Dr0 Dr0

Accord adjuv. Dr 31/1/09
Dr0

17/12/10 Aff Negative Balan H₂O
sur 15/11/10

28/12/10 Scans lombaire + H₂O 21/10/10

22/01/11 TDM ABD. (examen par
gastro) + H₂O 17/12

10/3/11 Demande H₂O pour per
Bilan (3 TDM + BB) H₂O 10/11
⇒ OK pour 10 per en NE
SR pharynx / BB
CU en face lombaire

15/03/11 OK pour 12 - 2 RPA
ventr. pharynx / Broche / RPA
Demande CR Biquat K30
Voir avec Path

12/03/11 H₂O 11 + 2 RPA SR pharynx
+ TDM pelvis + thorax

01/04/11 H₂O 11 ⇒ BOM

11/10/11 Lg USI Balan IRC

13-10-11 OK pour d'env ce bilan
lumb. pour l'examen 30/11

10/10/11 Nendof ⇒ BB

31/11/11 IRC OK pour PRC 3/12/11
octobre 11

5313

5313

5313

FICHE MEDICALE D'ADMISSION

☒ ADHERENT ☐ CONJOINT ☐ ENFANT



Nom : BENDAOU Prénom : LAHSEN

Matricule : 5313 Date de naissance : 01/07/42 Sexe : -M-

Date

Médecin

Ex. clinique : Poids
Coeur
T. A.
Ap. resp.
Ap. dig.

Urines { A
S
Hernies
Râte
Varices
Réflexes

Ex. complémentaires :

Antécédents :

21-03-11 Accord Mapne. osteo-met. flexe.

21-03-11 Accord Chir. de l'annee pour Hodgkin.

30-03-11 Accord 1. Rea (No Boise port. chimio)

6/5 m OK Apr 15 PRA Factice

16/5 m 2e cure Clinie

OBSERVATIONS:

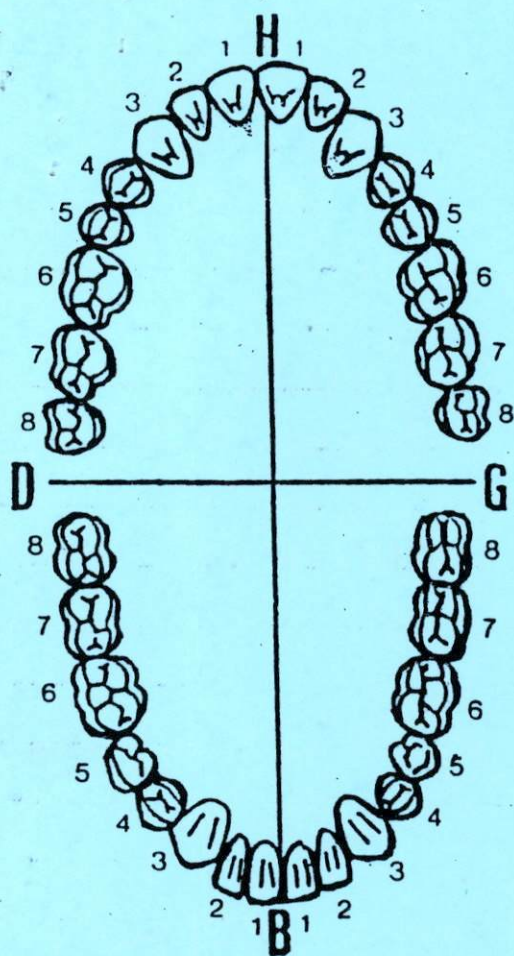

OBSERVATIONS:

[illegible]

16/05/11 Holsky BB + Anapoli
le 8/03/11

18/05/11 3^{re} cure chimio

30-05-11 Accueil - DM Rouage 03-05-11
(Adre Holsky)

~~Reçoit Trai/Rece~~ 2^{me} BS phbu.
- 08-05-11 Reçu de la
pharmacie (leip)

14-06-11 OK 2^{me} cure chimio

20/6/11 Holsky 11/03/11

29-06-11 OK pour Hosp USI - Trai/Rece

27/7/11 5^{me} cure chimio

08-09-11 ① 6^e cure chimio 02 jour
(17-08-11)

② Hosp B 30-08-11 01j USI
Trai/Rece

③ Hosp B 02-09-11 01j USI
Trai/Rece

19-09-11 OK Hosp pour bandage
(Aremie)

29-10-11 OK Reçu de 5000 Eur/Rece
lt 3^{me} jour (26-10-11)

03/11/11 Contro Ech Del Car
(3^{me} jour Reçu)
Holsky TA

10 NOV. 2011 13 Acous Diolyte

29-11-11 OK in Rec

09-12-11 OK 13 scans 30 Evt Dec 2011

20 DEC. 2011

D (D) 6 14/12/11

PEC Jan 15 VSI



RECU LE : 08/03/2011
EDITE LE: 09/03/2011

NOM & PRENOM: BENDAOUD LAHCEN
PRESCRIPTEUR: DR LFADELI
AGE : 69ANS
Code Patient : 02A5128
N/REF : 10308386
ORGANE : Ganglion

RENSEIGNEMENTS CLINIQUES : Biopsie ganglionnaire (axillaire droite).

COMPTE RENDU ANATOMOPATHOLOGIQUE

Il est parvenu trois fragments biopsiques mesurant entre 0,5 cm et 1 cm. A la coupe, l'aspect est blanchâtre homogène. Ils sont inclus en totalité.

L'examen histologique montre que le parenchyme ganglionnaire est détruite par une prolifération lymphoïde vaguement nodulaire parcourue par de rares septa fibreux, émanant d'une capsule épaissie et fibreuse. Cette prolifération est faite d'un fond granulomateux fait de lymphocytes, de plasmocytes et de polynucléaires éosinophiles. A ces cellules inflammatoires, sont mêlées des cellules atypiques hodgkiniennes et des cellules de Reed-Sternberg à noyaux bilobés comportant une chromatine en grains et munis de nucléoles proéminents de la taille d'un lymphocyte.

CONCLUSION :

- Aspect morphologique évoquant un lymphome de Hodgkin scléro-nodulaire.
- Une étude immunohistochimique est nécessaire pour confirmation du diagnostic.

Signé : Dr Lamia JABRI

REPONSE COMPLEMENTAIRE

ETUDE IMMUNOHISTOCHIMIQUE SUR COUPES EN PARAFFINE :

L'étude immunohistochimique montre que les cellules tumorales expriment de façon homogène le CD30 et de façon hétérogène le CD15 avec un marquage golgien.

CONCLUSION :

- Aspect morphologique et immunohistochimique d'un lymphome de Hodgkin scléro-nodulaire.

**CENTRE DE PATHOLOGIE
Spécialisée "Casablanca"**
6, Rue des Hôpitaux Résidence
du Parc 1^{er} Etage N° 1 - Casablanca
Tél.: 05 22 22 13 46 - Fax: 05 22 22 14 24

Signé : Dr Amal BENKIRANE



Clinique

Adoha

مصحة الضحي

decédée le

14/12/2011

Casablanca, le 19.12.2011

Docteur :



Pli Confidentiel

M. pseudonyme. Lohcen 69 ans et
admis en Urgence le 12.12.2011
en Unité de Soins Intensifs.
pour altération de l'état général
et Anémie sévère en rapport avec
une leucémie de Hodgkin.
traitée en chimiothérapie complète avant.
pour Exploration et Transfusion
Adressé pour Soins de Dialyse
est décédé avant l'issue de

حي بوسيت - كماليا رقم 1 عين السبع (قرب ماكرو) الدار البيضاء

Quartier Beausite - Kamalia N°1 - Aïn Sebaâ - Casablanca (près Makro) - Tél. : 05 22.66.42.66 / 65 - Fax. : 05 22.66.42.64

démontage de la source -

Dr. TBER Abdelaziz
Anesthésiste - Réanimateur
Clinique ALCOHA
Tél: 02 505 10 65

Docteur El Abbadi Mohamed Saâd
Chirurgien Cardiaque et Vasculaire
Lauréat de la Faculté de Médecine
de Montpellier



الدكتور العبادي محمد ساعد
إختصاصي في جراحة القلب
والأوعية الدموية
خريج كلية الطب بمونبيلي

Casablanca, le 13/10/11 في الدار البيضاء

M R Bendasab Lahcen

Patient insuffisant renal
terminal nécessitant la pose
d'un Catheter tunnelisé afin
qu'il puisse bénéficier de sa
dialyse.

Docteur EL ABBADI Med Saâd
CHIRURGIEN
Cardiaque et Vasculaire
361, Bd Sidi Abderhmane
Tél : 022 39 52 54 / 61 - Fax : 022 39 52 70



PEC

0626267013

N° 5313



Casablanca, le

Docteur :

00520

Dr. Confidential

Dr. Ben Droued Lohcen.

Dr. Ben Droued, 63 ans, est admis à la
Clinique pour Arrêt cardiaque.
C'est un patient suivi pour maladie
de Hodgkin en Chimio. Complète
avec I. Rénale et état de
Déshydratation. Pour Transfusion sanguine
et correction de l'état métabolique.

Dr. YBER Abdelaziz
Anesthésiste - Réanimateur
Clinique Adoha
Tél: 02 22 66 42 66 / 65

حي بوسيت - كماليا رقم عين السبع (قرب ماكرو) الدار البيضاء

Quartier Beausite - Kamalia N°1 - Aïn Sebaâ - Casablanca (près Makro) - Tél. : 05 22.66.42.66 / 65 - Fax. : 05 22.66.42.64