

SLAMTI

IPNC

Royal Air Maroc

FICHE MEDICALE D'ADMISSION

~~ADHERENT~~ - CONJOINT - ~~ENFANT~~

Nom : **KHADROUN** Prénom : **Abderrahim**
Matricule : **6175** Date de naissance : **27.01.65** Sexe : **M.**

PHOTO

Date **02 SEP. 1994**

Médecin

Docteur **BOUJIBAR M.**
Médecin Conseil

Ex. Clinique : Poids **68 Kgs**
Coeur **NB**
T. A. **12/7**
Ap. resp. **NB**
Ap. dig. **RAS**

Urines

A = **R**

S = **R**

Hernies

Néant

Râte

RAS

Varices

RAS

Réflexes

Ex. Complémentaires :

Antécédents :

RAS

15/10/99 Affaire → Taks Gélég - Rx Sm - 14

13/1/10 Aff. Abdominale → Torsion Thoracique
W. Kell 1/4 + Tiersmichel

18/1/10 Aff. Abdominale → Torsion Thoracique
W. Kell 1/4 + Tiersmichel
W. Kell 1/4 + Tiersmichel
W. Kell 1/4 + Tiersmichel
W. Kell 1/4 + Tiersmichel

A diagram of a human dental arch, likely a maxillary (upper) arch, viewed from the front. The teeth are numbered 1 through 8 on both sides, starting from the central incisors (1) and moving towards the molars (8). Red handwritten letters 'P' and '6' are placed next to certain teeth, possibly indicating a specific classification or condition. The diagram is divided into four quadrants by a vertical line (midline) and a horizontal line (intercusp line). The quadrants are labeled with letters: 'H' at the top, 'G' on the right, 'B' at the bottom, and 'D' on the left. The teeth are shown in a simplified, schematic manner, with some shading to indicate depth.

S: $\sqrt{4}$
 Pl se per dnt pathis

[illegible]

27/11/10 Benueville 6p
operativ 17u 13L
for 1/10u repartie

9/3/10 - bronchoscopie + biopsie → Anapht =
tuberculose pulmonaire

- Inds K10 → Réserve thoracique dnd - Echelle
- 1/10u 1/10u

25/7/10 TMM Alt polaire Therapie

13/09/11 Cholecyctie H du 08/8/11 + BB

20 MAI 2015

PEC pour Fali. TPT

25 MAI 2015

Sphincterectomie Endoscopique K10
ultrafine Urethrale K10/2

28-05-15 PEC → CV chirurgie -

29 MAI 2015

① PEC pour cholecyctectomie K10
chir. BARR

② PEC pour Sphincterectomie K10
chir. Leneva

17 JUN 2015

Tan ald.

12-38.25 22 Rtn back

VL OOG = +4,75 iph

VL OOG = +2,95 spg

Docteur Najim Mohammed

- Spécialiste en Chirurgie Générale
- Diplôme de Coeli-chirurgie (Bordeaux France)
- Diplôme d'Échographie (Montpellier France)
- Diplôme d'Expertise Médicale et de Réparation des Dommages Corporels (Casablanca)
- Ancien Chirurgien des Hôpitaux



المستعجلات
Les Urgences
06 61 24 10 34

الدكتور ناجيم محمد

- اختصاصي في الجراحة العامة
- دبلوم الجراحة بالمنظار (بوردو)
- دبلوم الفحص بالصدى (مونبيلي)
- دبلوم الخبرة الطبية (الدار البيضاء)
- طبيب جراح سابق بالمستشفيات

Casablanca, le : 18/01/2010 : الدار البيضاء في :

ORDONNANCE

Cher confrère



Dr. NAJIM Mohammed
Chirurgie Générale et Coelio-chirurgie
Echographie
Lotiss. Saâd El Khair, Rd. 1, Imm. 1, Appt. 2
Oulfa Hay Hassani - Casablanca - Tél. 022 89 55 45

Monsieur Abderrahman
KHADROUN

Monsieur Abderrahman est sous traitement anti-bactérien pour tuberculose pulmonaire depuis 4 semaines par ailleurs il présente des douleurs avec défense de l'hypochondre droit à l'échographie cholecystite origine lithiasique avec pro vésiculaire redoublée. l'indication chirurgicale est faite pour cure chirurgicale de cholecystite origine lithiasique et ce après avis favorable donné par le service anesthésiste avec mes meilleurs remerciements

Dr. NAJIM Mohammed
Chirurgie Générale et Coelio-chirurgie
Echographie
Lotiss. Saâd El Khair, Rd. 1, Imm. 1, Appt. 2
Oulfa Hay Hassani - Casablanca - Tél. 022 89 55 45

☎ : C : 05 22 89 55 45

تجزئة سعد الخير، شارع 24HH، زنقة 1، عمارة 1، شقة 2، الألفة، حي الحسني، الدار البيضاء
Lotissement Saâd El Khair, Bd. HH24, Rue 1, Imm. 1, Appt. 2, Oulfa, Hay Hassani - Casablanca
Tél. : 05 22 89 55 45 - GSM : 06 61 24 10 34 - Email : najimed@menara.ma

Docteur Najim Mohammed

- Spécialiste en Chirurgie Générale
- Diplôme de Coeliocirurgie (Bordeaux France)
- Diplôme d'Échographie (Montpellier France)
- Diplôme d'Expertise Médicale et de Réparation des Dommages Corporels (Casablanca)
- Ancien Chirurgien des Hôpitaux



المستعجلات
Les Urgences
06 61 24 10 34

5063123523
الدكتور ناجيم محمد

- اختصاصي في الجراحة العامة
- دبلوم الجراحة بالمنظار (بوردو)
- دبلوم الفحص بالصدى (مونبلي)
- دبلوم الخبرة الطبية (الدار البيضاء)
- طبيب جراح سابق بالمستشفيات

Casablanca, le : 15/01/10

الدار البيضاء في :

ORDONNANCE

PLI CONFIDENTIEL
Cher confrère



- Patient KHADROUN Abd Mouhmmine âgé de 45 ans
- présente → cholecystite lithiasique avec tuberculose pulmonaire sous traitement depuis 1 an
- le traitement prévu : cholecystectomie par voie sous costale droite K120
- durée de séjour trois jours (03 jours)

Dr. NAJIM Mohammed
Chirurgie Générale et Coeliocirurgie
Echographie
Lotiss. Saâd El Khair, Rue 1, Imm. 1, Appt. 2
Oulfa Hay Hassani - Casablanca - Tél. : 022 89 55 45

☎ : C : 05 22 89 55 45

تجزئة سعد الخير، شارع 24HH، زنقة 1، عمارة 1، شقة 2، الألفة، حي الحسني، الدار البيضاء
Lotissement Saâd El Khair, Bd. HH24, Rue 1, Imm. 1, Appt. 2, Oulfa, Hay Hassani - Casablanca
Tél. : 05 22 89 55 45 - GSM : 06 61 24 10 34 - Email : najimed@menara.ma

Docteur LAHLOU OMAR

SPECIALISTE DES MALADIES DE
L'APPAREIL DIGESTIF

Foie, Vésicule Biliaire, Estomac
Intestin, Hémorroïdes

ENDOSCOPIE - ECHOGRAPHIE
PROCTOLOGIE

Diplômé de la Faculté de Médecine
de Toulouse - France

Ancien attaché au C.H.U. de Toulouse

Ancien Médecin des F.A.R.



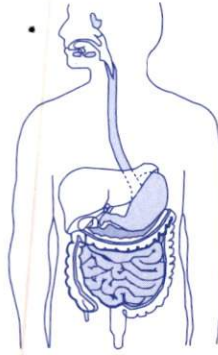

الدكتور لحلو عمر

اختصاصي في أمراض الجهاز الهضمي
وجراحة البواسر

(الكبد - المرارة - المعدة - الأمعاء - أمراض البواسر)

الفحص بالمنظار الداخلي بالأشعة الصوتية
وجراحة المخرج

خريج كلية الطب بتولوز - فرنسا

طبيب ملحق للمركز الصحي الجامعي بتولوز سابقا

طبيب القوات المسلحة الملكية سابقا

Casablanca, le : 22/7/2010

C V D R KHADROUN Abdelhakim
ou Colivel

- D R KHADROUNE a été traité
pour tuberculose pulmonaire
Le traitement a été achevé le
7/7/2010, une Radio
pulmonaire de contrôle est faite
Normale, ou Colivel de
traitement de la tuberculose

o présente une cholestase
bilioirque que une TBN
o Nanté.

le chirurgie vent carole
S'il ya des calculs on
Niveau de la VBA.

le plus la TBN n'est pas
le meilleur examen. de la VB

Donc on a otob

TBN n'est pas le
meilleur examen de la VBA

la TBN thérapeutique est
justifié

Docteur Omar LAHLOU
Spécialiste des Maladies de l'Appareil
Digestif et Chirurgie de l'Anus
120, Rue Al Mouctana Bnou Hariza
Amal 1 - Bernoussi - CASABLANCA
Tél. 75.52.18/19