

MUTUELLE

N° Mle

3073

FICHE MEDICALE D'ADMISSION

ADHERENT - CONJOINT - ENFANT

NOM : ESSAKHI Prénoms : Aïcha

Date de naissance : 1957 Sexe : F

PHOTO

Date

Médecin

Ex. Clinique : Poids

Cœur

T. A.

Ap. resp.

Ap. dig.

Urines { A
S

Hernies

Râte

Varices

Réflexes

Ex. Complémentaires :

Antécédents :

31.5.80 Fausse couche. Eucéfop. M-BERRAN

26/8/81 F - C k30 d. Yamiel
14/2/01 F - C k30

24/8/82 OD (1900 + 0,28) / AS + 1,75
+ 0,28
Eclat + FCB R

VISITE D'ADMISSION - CONTROLE DENTAIRE

OBSERVATIONS :



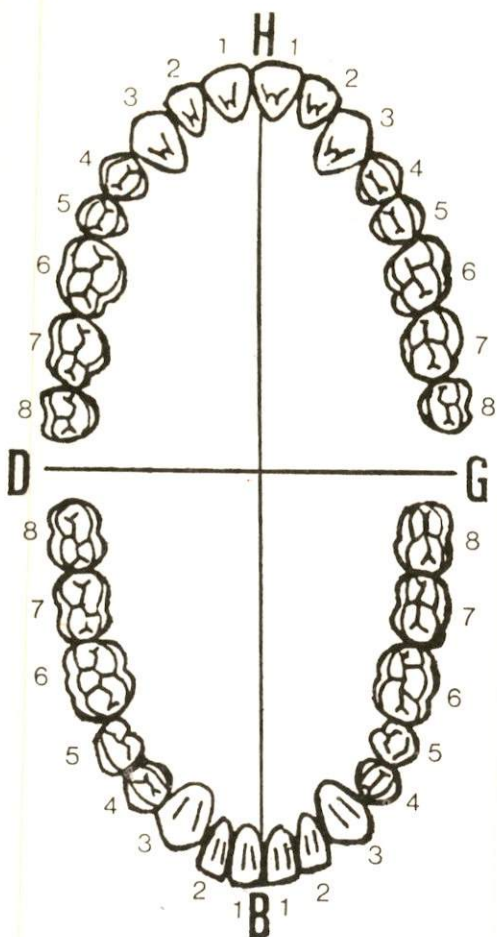

Dates	Actes	Observations
26 FEB. 1997 12/12/93	Arrend bridge 25 & 27; bridge 14 & 18 (Dr. Bruchmann) 24 D 24 + 23 DL	
09 DEC 2005	4 Rx Dg + 25/20 + Re TR. 44 D12 +	46 D28 TR + IC / 25-27 14-16 D18 + D12 3 Rx 9/5 D2
	CCM / 46 D120 Bridge CCM	25 x 27 14 x 16 60100 (MAN/OUTE)

06 MARS 2012

OA +1,25

OG +1,50

OSI +2,00

21 DEC. 2012

aff sopra above

3/3/06

Par d'IC / 22 - D20

Faire Accord du 3/12/05

04 JUL 2007

C. Dy

07 MARS 2008

IC / 23 Dy + Bridg com 23-24 2800

12 MARS 2008

11-21 obt 280

Det D20

3/5/08

Faire Accord du 7/3/08

35-36-17 -45 08A 480

13-14-16 TR 280 + 218 + 212

Bridg com 13 → 16 4800
(02Am)

Det 280

18/6/10

36-37 08A 280 Det D10

15/11/10

Accord du 9/5/8 Nm vltk.

com / 13 D20 (ASSAFA)

5/11/11

BPR

01 NOV. 2013

Acc D500 BCN Sel^H (23 → 27) (ASSAFA)

05 DEC. 2013

BPR D10 + 23 Ext 25 RX

FEV. 2014

BPR D500 (Acc 1-11-13)



MUPRAS
Mutuelle de Prévoyance
& d'Actions Sociales
de Royale Air Maroc

FICHE MEDICALE D'ADMISSION

☐ ADHERENT ☒ CONJOINT ☐ ENFANT

Photo

Nom : ESSAKHI Prénom : Aicha

Matricule : 3073 Date de naissance : 1957 Sexe : F

Date : _____ Médecin : _____

Ex. clinique : Poids _____

Coeur _____

T.A. _____

Ap. resp _____

Ap. dig _____

Urines [A _____
S _____

Hernies _____

Râte _____

Varices _____

Réflexes _____

Ex. complémentaires : _____

Antécédents : _____

09-09-15 OK RM

VL OD = $(175^{\circ} + 0,50) + 1,50 \text{ pfl}$

OC = $(5^{\circ} + 0,50) + 1,50 \text{ pfl}$

VP ODD ODG = $+3,00 \text{ pfl}$

10 Nove 2016

OD + 1,75

OC + 1,50

/ASL + 2,00

24 Sept 2018

OK PEC pour BB le 21/09

ACCORD MUPRAS : _____

OBSERVATIONS : _____

[illegible]

22-28-17 ou PCC B, P

5 Nov 2018 RFD Polyanthene 24/9/18- 01T...

16-12-18 ou PCC B, P

Casablanca le 05.11.2010

ESSAKHI. Brahim
Me 3073

A

Monsieur le Médecin
Contrôleur de la
MUPRAS.

Objet: Accord antécédant
non utilisé.

Vu le 10/11/10

Docteur,

J'ai l'honneur de vous préciser
que l'accord précédent n'a pas
été utilisé, du fait que les
honoraires du médecin traitant
étaient trop élevés par rapport au
nombre de "D" accordés à l'époque.

et vu la dégradation de cette dent,
je décide de la soigner.

Veuillez agréer Monsieur mes
salutations distinguées.

Signature

Vu le 10/11/10
MUPRAS



مركز الفحص الطبي بالأشعة الروداني

CENTRE DE RADIODIAGNOSTIC ROUDANI

Dr. Houriya Amrani Mihou

Dr. Naima Benjelloun Debbagh

Dr. Wafae Msefer Farouqi

Radiologie - Scanner Multibarettes - Echographie 3 D 4 D

Doppler Couleur - Mammographie - Ostéodensitométrie

Gonométrie - Rachis Entier - Sénologie Interventionnelle

Casablanca, le 10/08/2007

REFERENCE
PATIENT
MEDECIN TRAITANT
EXAMEN (S) REALISE (S)

06H3542
ESSAKHI AICHA
Dr KARAOUI BOUCHRA
MAMMOGRAPHIE

COMPTE RENDU

R.C : 50 A / 3 p / pas d'antécédents sénologiques personnels ou familiaux.

Examen clinique : normal.

Technique : 3 incidences par sein (face, oblique externe et profil),
après repérage plombé des mamelons.

Résultat :

Seins en involution fibro-lipomateuse partielle, conservant un parenchyme dense dans les régions rétro-aréolaires et supéro-externes.

Absence de masse circonscrite, d'image de désorganisation architecturale ou de foyer suspect de microcalcifications individualisables dans l'un ou l'autre sein.

Les prolongements axillaires sont libres.

Absence d'anomalie des revêtements cutané-mamelonnaires.

Conclusion :

Mammographie ne montrant pas de lésion suspecte.

Compte tenu de la persistance de résidus glandulaires, un complément échographique reste souhaitable.

En vous remerciant de votre confiance.

Dr W. MSEFER FAROUQI

Centre de Radiodiagnostic Roudani
400, Bd Brahim Roudani - Maârit - 20100 CASABLANCA
Tél : 022 25 22 96 / 022 23 50 70 - Fax : 022 23 50 68

LABORATOIRE D'ANALYSES D'ANATOMIE ET CYTOLOGIE
PATHOLOGIQUES

20 Aout



Docteur Nezha RAQUI

Médecin Anatomo-Pathologiste
Diplômée de la Faculté de Médecine de Paris
Ancienne Attachée des Hôpitaux de France

NOM ET PRENOM : ESSAKHI AICHA

REF :BB4757

DATE DU PRELEVEMENT : 10/08/07

DATE DU RESULTAT : 10/08/07

PRESC :Dr.KARAOUI

COMPTE RENDU D'EXAMEN

FROTTIS CERVICO-VAGINAUX :

FROTTIS EXOCERVICAL :

La desquamation malpighienne est faite de cellules superficielles eosinophiles, et de cellules intermediaires regulieres .

Le fond contient du mucus, des polynucleaires, des histiocytes, des noyaux nus, des hematies, des cellules de remaniement, et des squames anuclées.

FROTTIS ENDOCERVICAL :

Les cellules malpighiennes sont rares, et regulieres.

Le fond contient du mucus, des polynucleaires, des histiocytes, des noyaux nus, des hematies, et des cellules de remaniement.

CONCLUSION :

- BONNE TROPHICITE DE LA MUQUEUSE GENITALE.
- DISCRET REMANIEMENT METAPLASIQUE JONCTIONNEL .
- ABSENCE DE SIGNE CYTOLOGIQUE DE MALIGNITE.

Dr :N.RAQUI

DR karim Mamdouhe

Patient : M. Alcha ESSAKHI

Résidence abwab oum rabli, Bd
oum rabli, im"A" appt 5

0.22.90.69.05

Né(e) le : 27/05/1957



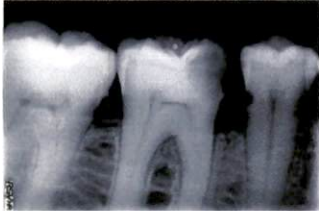

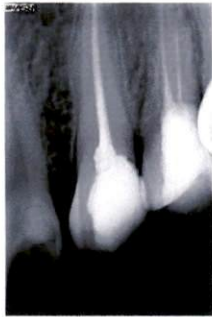

Date de prise de cliché : 05/12/2005

Dents :

Commentaires :

48.

Date de prise de cliché : 05/12/2005

Dents :

Commentaires :

Copyright VOXODENT S.A. 2003-2004 - Révisé - Imprimé - VOXODENT S.A. ne saurait en aucun cas être tenu responsable des dommages matériels ou corporels causés par l'utilisation de ce logiciel.

Copyright VOXODENT S.A. 2003-2004 - Révisé - Imprimé - VOXODENT S.A. ne saurait en aucun cas être tenu responsable des dommages matériels ou corporels causés par l'utilisation de ce logiciel.

25 x 27.

16 x 14.



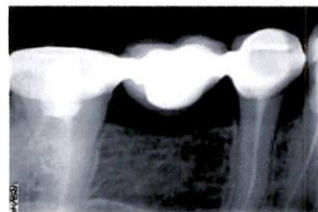

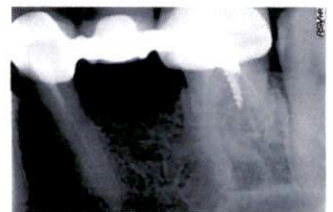

Né(e) le : 27/05/1957

0.22.90.69.05

Résidence abwab oum rabli, Bd
oum rabli, im"A" appt 5

Patient : M. Alcha ESSAKHI

DR karim Mamdouhe