

ALAMI Mohamed

MUTUELLE

N° Mle

2186

FICHE MEDICALE D'ADMISSION

EPOUSE



NOM : EL ALAMI Prénoms : Touria

Date de naissance : 20 - III - 50 Sexe : F

Date 10 JUIN 1977

Médecin Dr. BOUJIBAR

Ex. Clinique : Poids 46,500
Coeur N!
T.A. 131/7
Ap. resp. N!
Ap. dig. RAS

Urines { A 0
S 0
Hernies Neant
Râte N/c
Varices Neant
Réflexes N/y.

Ex. Complémentaires :

Antécédents :

21.10.77 Collection supprimée de la face (D^r Tahiri ORL)
25/12/92 Insuffisance de convergence. 15 séances de kinéocath.
D^r Boudaieb
14/12/89 1er et 2e degré Nystagmus 230
Fluor (02 F.C.V. + 11 sup
14/11/83 kénopie 5.6 Biocin 48
13/10/83

5/3/04 Lmelt, $OD = (70^\circ + 0,80) - 0,1$
 $OG = (6^\circ + 0,20)$

8/6/04 Off Gynae → Mt

5/8/04 Ruler Ingn. in Off Gynae
 13/11/05 Ruler Ruler

10/6/05 $OD = (70^\circ - 0,15)$ 400
 $OG = (80^\circ - 0,20) + 0,20$ + 2,10

8/11/05 Lamer (Kgo)

20/2/07 Off Rhato → Ruler leg + osteodonto
 → Mt

26/3/07 TUT & well R de 23/9/07

24/6/07 Moughes → Tdon CFI

27/07/07 divide 3m 18/17 Calopa 6m/1
 Edge Neeeee + 8 CV

20/11/07 Ruler + Calopa 1 acc
 30/11/07 R

13/11/08 8 acc $OD = (75^\circ - 1,25)$
 $OG = (105^\circ - 0,75)$
 Add: + 2,10 206

16/2/09 Off Rhato → Ruler leg + Blubx
 osteodonto → Mt / HORIZONTAL x line

10/6/09 Ruler Ruler
 20/8/09 Ruler Ruler de 12/8/09 R

3/5/10 Off Rhato → Mt x Gx de 13/10 + Ruler

VISITE D'ADMISSION - CONTROLE DENTAIRE

10 JUIN 1977

OBSERVATIONS :

R.A.S.

M. incomplet

Rx du 12/6/06

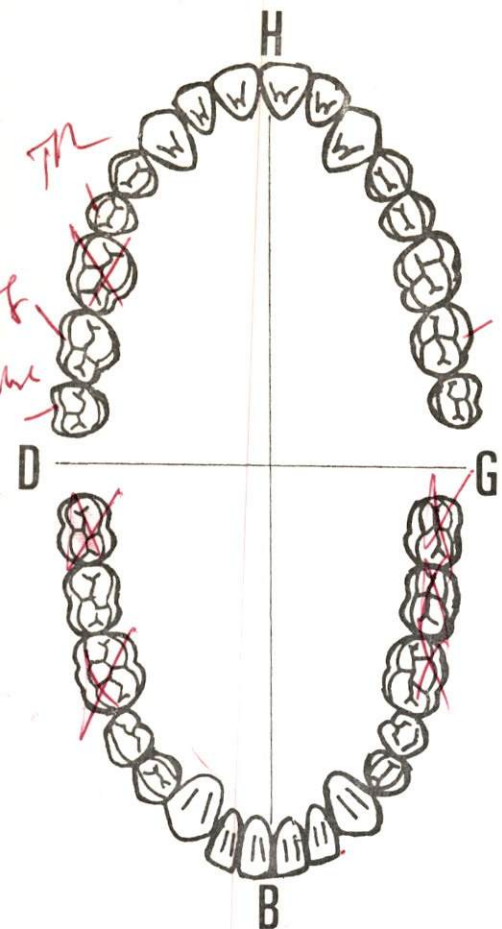

Dates	Actes	Observations
1.4.92	Acend cem 67.	AD
2.7 NOV. 1992	CU 46 D120.	
24 FEV. 1995	Archay 16 - 120 + 40	
07 AVR. 1995		
07 AVR. 1995	↓ = grand paroxysme amictin de l'épisode 24.2.95	
1/12/98	15-17 2870	con BERRADA Y. J. KMBB95
-12-97	D12 47	/
1/10/01	15-16-36 3870 +	45-47 2872
0/1/03	2A D 20	

02 FEB 2005

28

27 FEB 2006

28

30 AOUT 2006

panorax £15

23 OCT 2006

C + Det D4 + D10

14/5/9

Bridgeman X15 2000 (Master)

8/7/9

34-47-14-17-33-32-06L

670 + 45 GR D15

Det D4

BoR R Around du 14/5/9

612/11 / 2010 00: (750 - 1,150)
06: (950 - 0,15) Add 2,15

MOTM Rhumatologie H du 13/06
ostéodensitrométrie - FR

612/11 Cyprien CNSS



MUPRAS

MUTUELLE DE PREVOYANCE &
D'ACTIONS SOCIALES DE ROYAL AIR MAROC

16-2186

le 15 MARS 2010

DECLARATION DE MALADIE CHRONIQUE (✓)

(A adresser au médecin conseil de la MUPRAS sous pli confidentiel)

A remplir par le praticien	
Dr. Kaoular LAHLOU DEBBAH RHUMATOLOGUE Echographie Ostéarticulaire 41, Bd. Zerktouni 3ème Etage N°10 Rés. Istikrar - Casablanca Tél : 05 22 22 42 22	
Je soussigné:	
Certifie que M ^{lle} , M ^{me} , M:	EL ALAMI TOURIA
Présente	une ostéoporose post-ménopausique (+) scoliose cervico-dorso-lombaire
Nécessitant un traitement d'une durée de:	(+) artrose étendue longue durée + kinésithérapie + collant cervical
Dont ci-joint l'ordonnance	cf. les ordonnances
(A défaut noter le traitement prescrit)	

Orchard 35 - Calcifex D3 -

STENOXYL, ARCOXIAGO, ALEPADOL

(✓) : valable 3 mois

Relaxol 100

PRATOL 20

Contact: 05-22-91-23-36/ 05-22-91-23-76

SIEGE SOCIAL : AEROPORT CASA-ANFA-CASABLANCA

Tél : 022 91-23-36/91-26-39/91-28-81/91-26-49/91-26-86/91-28-83 Fax : 022 91-26-52



MUTUELLE DE PREVOYANCE
& D'ACTIONS SOCIALES
DE LA ROYAL AIR MAROC

CASABLANCA LE :

01 FEB 2007

DECLARATION DE MALADIE CHRONIQUE

(Sous pli confidentiel)

JE SOUSSIGNE DR.....

CERTIFIE QUE Mme, Mr El Alami Tounis Mlle.....

PRESENTE affection rhumatismale chronique ostéoporose

NECESSITANT UN TRAITEMENT D'UNE DUREE DE en long cours

DONT CI-JOINT L'ORDONNANCE.

Dr OUADGHIRI Rachid
Rhumatologue
223 Bda Abdelmoumen
Tél: 022 27.24.77

Dr OUADGHIRI Rachid
Rhumatologue
223 Bda Abdelmoumen
Tél: 022 27.24.77

26/3/77
Achuel
Fereel 67
Le 13/1/77

CABINET DE PATHOLOGIE - DOCTEUR HAMAMSI M. TAOUFIK

ANATOMOCYTOPATHOLOGISTE

DIPLOME DE LA FACULTE DE MEDECINE DE NANCY

CASABLANCA, LE 04/07/2007

RECU LE : 02/07/2007

AGE : .. ANS

ORGANE : Frottis cervico-utérin monocouche

(prélèvement en milieu liquide).

(Autocyte-prep).

M^{me} / M^{lle} / Mr / Enf : EL ALAMI TOURIA

PRESCRIPTEUR : LABORATOIRE CENTRAL

V/REF/ PAY 166

REF : 0/07/07/004

EXAMEN CYTOPATHOLOGIQUE

Ce prélèvement a ramené de nombreuses cellules malpighiennes de type superficiel et intermédiaire auxquelles se mêlent d'assez rares éléments cylindriques et jonctionnels. Ces différentes cellules présentent assez fréquemment des altérations nucléocytoplasmiques banales de type réactionnel et se disposent sur un fond inflammatoire riche en polynucléaires histiocytes et macrophages. Il n'a pas été observé de cellules suspectes.

CONCLUSION/ Frottis inflammatoire.
Absence de cellules néoplasiques.

Docteur HAMAMSI M.T

