

FICHE MEDICALE D'ADMISSION

NOM : MANNAR Prénoms : Abdelwahab
 Date de naissance : 1951 Sexe : M

PHOTO

Date

5 MAI 1977

Médecin

Dr BOUJIBAR

Clinique : Poids 70 kg
 Coeur N!
 T. A. 14/6
 Ap. resp. RAS
 Ap. dig. RAS

Urines { A 0
 S 0
 Hernies Néant.
 Râte _____
 Varices _____
 Réflexes N!

Complémentaires : _____

Antécédents : _____

06.09.91

thrombophlébite Hépatolésion + HTA
 perfusion Dr ALI ZAOUY

7 JUIN 1994

Veines mbe inf G.

Cure chirurgicale pr BENYAHIA.

01/10/88

Tm spleen mbe + veines = Recherche

01/10/82

10/10 + 180/2
 mbe dephlé veines 275

24/10/13

maximal cccccc
8 p 16 VL + other com + 1

10/11/01

$$OD = (170^\circ + 0,10) + 0,24$$
$$OG = (+ 0,10)$$

27/5/10

$$OD: (165 + 0,10) + 0,15$$

$$OG: (5 + 0,25) + 0,21 / 14: + 2,75$$

24-05-11

Across bar vari u

11 3 MARS 2013

PEC from BB Su 12/3/13

10 1 AVR 2013

PEC for pegasus logos

3700

02 MAI 2013

IRC Pegasus logos 3700

VISITE D'ADMISSION - CONTROLE DENTAIRE

5 MAI 1977

OBSERVATIONS :

- VLS en état de réunion
- 7 en mauvais état foucical



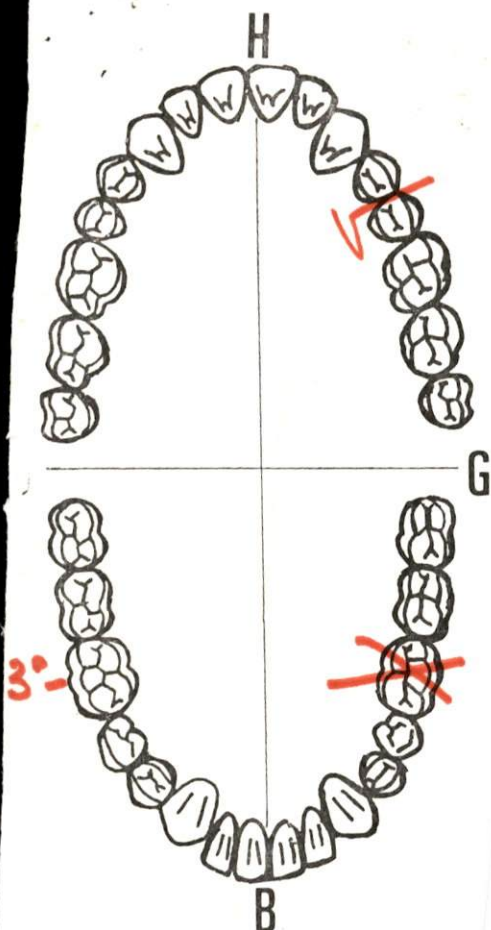

Dates	Actes	Observations
15.2.89	7 M+ obt p+ 67 obt q-	
16 AOUT 1990	Ex vs dents Ry cults x2 + CHB	168+60 Bk me.
27 SEP. 1990	↑ mous Ex A l'hyph	240- H-240 B. hui
18 OCT. 1996	Acad CHB 240 pous	B, 35 LABRAIMI

23/10

FICHE MEDICALE D'ADMISSION

☒ ADHERENT ☐ CONJOINT ☐ ENFANT

Photo

Nom : MANAR Prénom : ABDELWAHAB

Matricule : 2310 Date de naissance : 1951 Sexe : M.

Date

Médecin

Ex. clinique : Poids

Coeur

T. A.

Ap. resp.

Ap. dig.

Urines [A
S

Hernies

Râte

Varices

Réflexes

Ex. complémentaires :

Antécédents :

02 MAI 2013

IRE

29 MAI 2013

PEC Non H Regras / Corps
3 Nos

26 JUIN 2013

PEC Non BB (NBS)

12 OCT 2013

PEC Non Corps Non 3 Nos
12/10/13

11 NOV 2013

PEC Non 3 Nos

OBSERVATIONS:

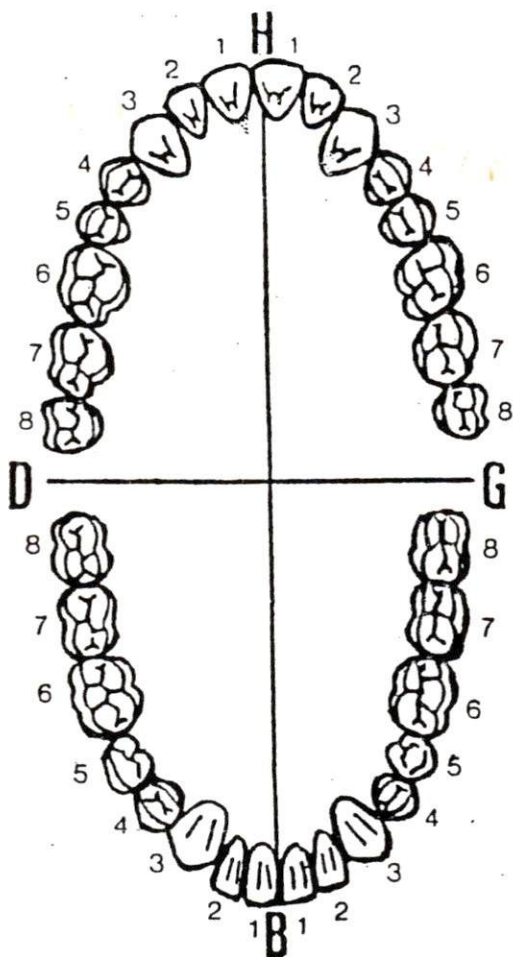

[illegible][illegible]

04-08-14 OK PSC Regain 180 n²L
1st 03mer (05-02-14)

26-05-14 OK RTR HVC ech abx (06-05-14)
+ Bib (ATS - Trace - TSH)
(06-05-14)

24 JUIN 2014 DT Thorax Echo Doppler
+ Holter 24h

09-12-14 OK PSC HIO K82 02g

18/03/15 HVC Echop PL + physique

06-02-18 OK RTR plaie de Neelon
(à Douville) Suture + héral
(15-01-18)

07/07/19 PSC 1/2 (09/07/19)