

MUTUELLE

N° Mle

5994

FICHE MEDICALE D'ADMISSION

ADHERENT - CONJOINT - ENFANT

NOM : BACHIGI Prénoms : SAÏDDate de naissance : 27-1-64 Sexe : MDate 11 DEC. 1984

Médecin

Dr. BOUJIBAR

Ex. Clinique : Poids

57 Kq

Cœur

nl.

T. A.

12/7

Ap. resp.

nl.

Ap. dig.

RMS

Urines

A 0

S 0

Hernies

néant

Rôte

RMS

Varices

Réflexes

R; nl

Ex. Complémentaires :

Antécédents :

20/11/84 OTC (-1,20 178)
 11/11/84 al calce reflexes 1j urv un
 19/10/86 on -1 (90° + 1,50)
 25 -1 (80° + 1,50)
 29/04/88 on -1,75 180°
 06 -1,25 180°

10/6/03 Att OD: (-1,75 à 180)

OG: (-1,5 à 180)

23/3/11 OD - 1,75

OG - 1,50

18-29-03 ~~Peregrine~~ St PC per RT & son
bâton (PCC)

22 AVR. 2014

PEC Ann BB

phosopie faible

08 OCT 2014

OD + 0,75

OG -

ODS + 200

11 MAI 2013

PEC Ann BB au 2/05

09-05-19

PCC AVR - Rept, FNC

11 DEC. 1994

VISITE D'ADMISSION - CONTROLE DENTAIRE

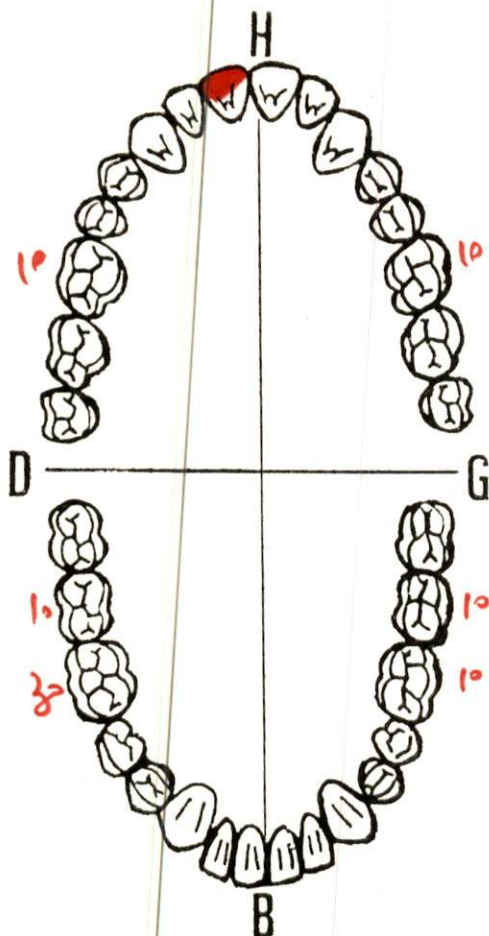

OBSERVATIONS: Vu

1/ Front angulaire

Dates	Actes	Observations
17.2.88	61 TR + ortho cp; 2 dents + 4 pseudo dents.	
13.11.91	second com 61; com 11; com 12.	
20/3/02	24-45-26-27-16-17-47-86-37 5810-24-14 D22	
20 MAI 2014	BPR D300	Ben (12-11-21) (KADOURAB)

22 Nov 2016

OD + 0.50. (0 - 2.00)
OC (1 - 1.75 & 1.75)

Add + 2.00 -

hospium de lesinis
mensuales pueri qd.
Cet C Accident.

5775719
Trammatisme

Le 26/04/2019, en traversant la route, j'ai été victime d'un accident au cours duquel une voiture a heurté mon genou droit et gauche. Le conducteur de la voiture a pris la fuite en vue d'échapper à sa responsabilité civile.

Pour info, J'ai fait le radio le même jour à la clinique Ainborja pour voir s'il n'y avait pas de fracture. Les radios n'ont rien relevé mais la douleur était forte et je n'arrivais même pas à me relever et marcher correctement,

Les docteurs m'ont avisé que si la douleur persistait plus de dix jours, il faudrait procéder à l'IRM.

5994

S. RACH 1/81

A handwritten signature in blue ink, consisting of a stylized 'S' followed by a horizontal line and a vertical line, all enclosed within a large, elongated loop.

SMS le 07/05/2019

Dr. Nabil Bouzoubâa
Neurochirurgien

د. نبيل بوزوبع
جراحة الدماغ والأعصاب

Chirurgie cérébrale : Vasculaire, Stéréotaxique,
Neuronavigation, Endoscopique, Pédiatrique,
Fonctionnelle
Chirurgie du rachis, de la moelle épinière et des
nerfs périphériques :
Techniques mini-invasives, Neuromonitoring,
Traitements fonctionnels



جراحات المخ : الأوعية الدموية، الأورام،
الوظيفية، الأطفال، المنظار
جراحات العمود الفقري، النخاع الشوكي والأعصاب :
تقنيات التداخل الجراحي المحدود النطاق،
المراقبة العصبية، العلاجات الوظيفية

Ancien Interne du CHU Ibn Rochd, Casablanca
Ancien Assistant des Cliniques Universitaires St Luc, UCL, Bruxelles
Ancien Professeur Assistant de neurochirurgie à l'UM6SS, Casablanca

طبيب داخلي سابق بمستشفى ابن رشد، الدار البيضاء
طبيب مساعد بالمصحات الجامعية سان لوك، بروكسيل
أستاذ مساعد سابق في جراحة الدماغ والأعصاب
بجاءة محمد السادس لعلوم الصحة، الدار البيضاء

Prescription

Mme/Mr.

ACHIDI SAÏD

Traumatisme du genou droit
douleur au regard du ménisque
droit. face externe

↳ IRM genou.

70, rue Cadi lass -ex Mont Cénis, 20330, Maarif, à côté de la clinique Maghreb, Casablanca
Phone : +212 601339578 / +212 663654932 / +212 653925531
E-mail : nabil.bouz@hotmail.fr

Accident

AVP

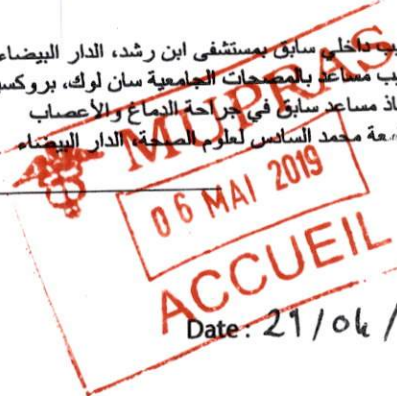

File: 5994