

FICHE MEDICALE D'ADMISSION

~~ADHERENT~~ - CONJOINT - ~~ENFANT~~

PHOTO

Nom : LARABI Prénom : Amina

Matricule : 1308 Date de naissance : 26.02.67 Sexe : F

Date 26 MAI 1995

Médecin Docteur BOUJIBAR M.
Médecin Conseil

Ex. Clinique :	Poids	<u>57 kgs</u>	Urines	A	
	Coeur	<u>NI</u>		S	
	T. A.	<u>12 1/2 / 7</u>		Hernies	<u>néant</u>
	Ap. resp.	<u>NI</u>		Râte	<u>R. A. S</u>
	Ap. dig.	<u>R. A. S</u>		Varices	<u>néant</u>
			Réflexes	<u>normaux</u>	

Ex. Complémentaires : _____

Antécédents : _____

7/4/98 Cerebral K 1000 Plummer

14/5/98 F L K 1000 1/1

11/8/02 Cerebral K 1000 1/1
18/10/02 TAT Jereato + 02 mg
11/8/04

19/11/05 moco colchici neu Gndu

18/3/01 Preece in K30 on
21/3/01 Preece in K30 on
21/3/01 Preece in K30 on

18/4/01 Preece + Odier
21/4/01 Ed. Preece - Leo x Preece
18/5/01 R

18/5/01 Off Gneiss - Fer + Preece - 1/2
- Ed. Preece - 1/2

18/5/01 Ed. Preece to the Church - 1/2
- 1/2 - 1/2 (K20)
18/5/01

02/11/2008 0.5 0.5 + 0.50 9.1
0.5 + 1.21 + 0.50 9.1
0.5 + 1.11

18 JUN 2012

Demeter OKH by PNR

19 OCT. 2012

EBB
ghr OD + 0.75
0.5 + 0.50 0.50 + 0.75



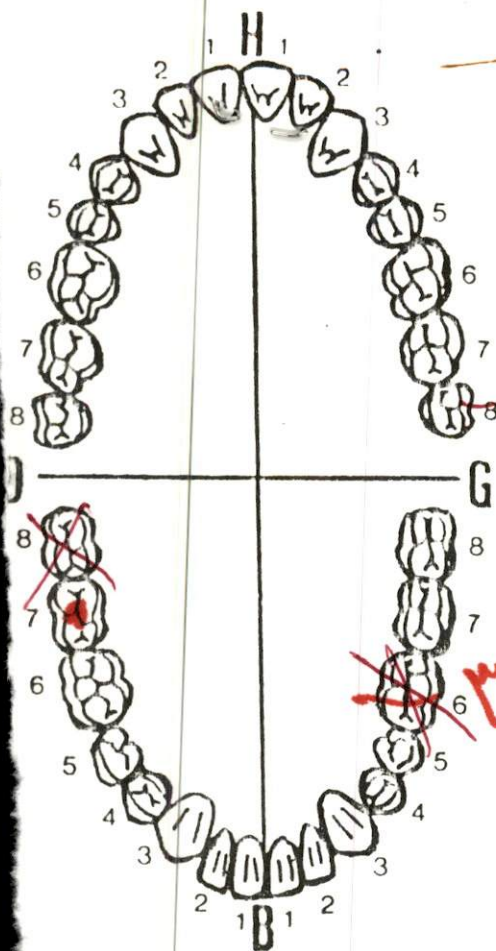

VISITE D'ADMISSION - CONTROLE DENTAIRE

OBSERVATIONS :

pa du 9/05/05

excluse.

Dates	Actes	Observations
23/2/04	16 D12 + D15 + 46 D12	
2/5/04	26 D12 - 37-38 2D12 - 45-47 2D12	
23 MAI 2005	2D12	
25 MAI 2005	correction parois 6 secteurs 6 D12	
04 AOÛT 2005	18 D12 + 7Rx 2D12 prothèse rev.	
3/1/10	47 TR + obt D35 + 45 obt D10 obt D24 2D12 2Rx L12 44 obt D10	

31/1/10

C + Penorex + 16 + 21

31/3/10

CCM / 47 D20

(Benworne)

23 DEC. 2011

RX pour accus

28 DEC. 2011

preuser les Duts sur RX et interet de Ginguet

03 JAN. 2012

Ace D144 + Z15 Bilan 12 RX Z15 (+) Det D24
+ ginguet 6 x 1000 6 D20 = D120 → total D144 + Z15

22 FEV. 2012

BPR D144 + Z15 (Acc du 3-1-12)
et BPR D20 ag 25 et cp 16.

13.09.13

sur RX et accu accu pour
+ accu pour accu + accu
10.05.13

09 MAI 2014

Ace D24 + Z5 Det 25 (+) 2 RX

(IRAGI Benzakour)

10 Mai 2016

① Nenele + tairino petite epole 6
RX et chris

⇒ Lhop H sur 25/09

② Nenele CB ⇒ Jan IRM Cricale
(30)

11.0 Mai 2016

BPR D54 obt (15, 26, 47) (+) Det 25



MUPRAS

Mutuelle de Prévoyance
& d'Actions Sociales
de Royale Air Maroc

FICHE MEDICALE D'ADMISSION

☐ ADHERENT ☒ CONJOINT ☐ ENFANT

Photo

Nom : LARABI Prénom : AMINA

Matricule : 1308 Date de naissance : 26/02/67 Sexe : F.

Date : _____ Médecin : _____

Ex. clinique :	Poids _____	Urines	[A _____
	Coeur _____		[S _____
	T.A. _____	Hernies	_____
	Ap. resp _____	Râte	_____
	Ap. dig _____	Varices	_____
		Réflexes	_____

Ex. complémentaires : _____

Antécédents : _____

12 8 Juin 2016

Aff. gyn H In

10 6 Sept 2016

Chocologie H In 04/07

27 Sept 2016

chirurgie K120 + Echog

123 Mai 2017

OD + 0,50
OG + 0,25 ocul + 2,0

ACCORD MUPRAS :

10 4 Juil 2017

le 8/06

Rhumatisme pour BB

A diagram of a dental arch divided into four quadrants by a vertical line (Haut/Bas) and a horizontal line (D/G). The teeth are numbered 1 through 8 from the center towards the back. The top half is labeled 'Haut' and the bottom half 'Bas'. The left side is labeled 'D' and the right side 'G'. The diagram shows the arrangement of teeth in a dental arch, with the central incisors at the top (Haut) and the molars at the bottom (Bas).

[illegible][illegible]

1.8 Aout 2017

Alu
RFR = 10 (12/4/17)

29 Mars 2018

08 + 0,75 + 2,75
06 + 0,50 + 2,50

12 4 Nov 2018

AG (+++) + cholecalcérolérol -
+ vitamine B12
PFC pour B12 (ok) uniquement

10/04/19 fr pu d'alt. (AAT) sel
de l'alt. RH un alt. et
paus en radio on CNO
→ DD de l'alt. + en radio on
CNO

(EP pour 10 kg (29/3/19))

OK pour 20

⊕ Caug + charme platée
⊕ 10 kg + 1 km (10/4/19)

12-12-19

ok RFR Chéti & Doreau
fr bare 5^e métallerie Rx
+ halle 50 RFR + halle 100
(01-03-19)



royal air maroc

LARABI
MOHAMMED

Matricule 1308

FIRST OFFICER

Badge N° 6102





مركز الفحص الطبي بالأسعة الروداني

CENTRE DE RADIODIAGNOSTIC ROUDANI

Dr. Houriza Amrani Mikou

Dr. Naima Benjelloun Debbagh

Dr. Wafae Msefer Farougi

Radiologie - Scanner Multibarettes - Echographie 3 D 4 D

Doppler Couleur - Mammographie - Ostéodensitométrie

Gonométrie - Rachis Entier - Sénologie Interventionnelle

REFERENCE

PATIENT

MEDECIN TRAITANT

EXAMENS REALISES

02LA0131311100

Mme LARABI AMINA

DR. LAHLOU MOHAMED

MAMMOGRAPHIE + ECHOGRAPHIE MAMMAIRE

Casablanca, le

13/11/2006

R.C : 39 A / 3 p / Menstruations régulières / antécédent familial (mère +) / Mastopathie fibro-kystique connue / foyer de microcalcifications du sein gauche opéré : pas de lésion maligne.
Technique : 3 incidences par sein (face, oblique externe et profil), après repérage plombé des mamelons.

Résultat :

Mammographie :

Seins denses : densité type 3-4, d'analyse radiologique difficile.

Absence de foyer de microcalcifications individualisable au niveau des deux côtés.

Absence de masse ou de distorsion de l'architecture glandulaire.

Les plans graisseux sous cutanés et les revêtements cutanés sont normaux.

Echographie mammaire :

Le balayage échographique des seins met en évidence la présence de quelques microkystes bilatéraux, mesurant entre 2 mm et 8 mm de grand axe. On notera l'existence de quelques microcalcifications siégeant au sein des kystes.

Absence de nodule tissulaire ou d'image atténuante visibles dans l'un ou l'autre sein.

Le balayage des creux axillaires ne révèle pas d'adénopathie.

Conclusion :

Mastopathie fibro-kystique bilatérale sans lésion d'allure suspecte visible dans les deux seins.

Etant donné la forte densité mammaire, un contrôle annuel reste souhaitable.

ACR 2 de la classification BI-RADS.

En vous remerciant de votre confiance,

Dr H. AMRANI MIKOU

Centre de Radiodiagnostic Roudani
400, Bd. Roudani - 20100 Casablanca
Tel : 022 25 22 96 / 022 23 50 70
Fax : 022 23 50 69

Dr. Rajae TADLAOUI BENYAHIA

Spécialiste

Gynécologie - Accouchement

Chirurgie Gynécologique - Maladies du Sein

Stérilité - Echographie - Colposcopie

Procréation médicalement assistée

الدكتورة رجاء التلاوي بنيحي

اختصاصية

في أمراض النساء و التوليد

جراحة أمراض النساء

أمراض العقم و الثدي - الفحص بالصدى

Casablanca, le

04/05/2008

Prix S'Adette n°

LAKHASS Aina - m

F.c. et ne uacter

St m Adessy

Superf AB Rh⊗

neir E m

Docteur BENYAHIA Rajae
Gynécologie - Obstétricenne
381, Rue Mustapha El Maâni
Tél. 22 90 10 08