

MUTUELLE

FICHE INDIVIDUELLE

N° M<sup>le</sup> | <sup>878</sup>~~3895~~ | ~~1~~ |

: ADHERENT - CONJOINT - ~~ENFANT~~

Nom Adm

Prén. Fatima

Sexe F

Né le 15 - VIII - 1950

à

Rayé de la Mutuelle le



VISITE D'ADMISSION

MEDECIN CONTROLEUR

20 JUIN 1959

globe U. de 4 mois  $\frac{1}{2}$

TA. 14/8.

Coeur N.

A = 0

S = 0

9/1/18

gouverneur

RK 7/18 + Thel R

12/1/18

no beer

sh + beer

12/6/57

no Kine (bait)

09/08/08

ODG 72

ABS 71, 50

9/7/18

2/1/18

Aleuel

3/1/18

15/12/7

20 JUIN 1969

## VISITE D'ADMISSION - CONTROLE DENTAIRE



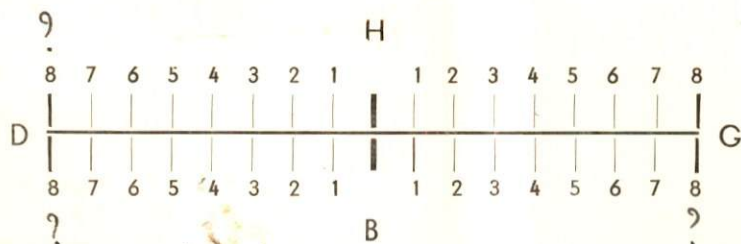

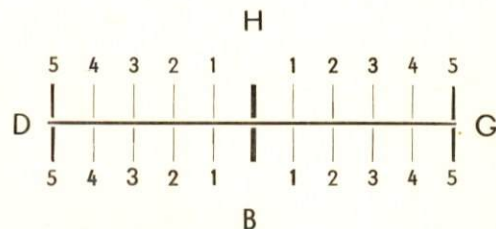

8/1/73)

61 TC +bt GP ; 51 TC +bt GP

3/10/01

18 AG

12/4/4

skelite Haut #167 Dpt + Dyo  
(AGOURKAM)

19 MAI 2015

ACE D8 Ext 16 Bouketterouga

Dents manquantes

Dents malades

Prise en charge soins

Dents saines (après trois mois) le \_\_\_\_\_

Dents malades 4<sup>e</sup> au 12<sup>e</sup> mois 20 % le \_\_\_\_\_

13<sup>e</sup> au 24<sup>e</sup> mois 40 % le \_\_\_\_\_

25<sup>e</sup> au 36<sup>e</sup> mois 60 % le \_\_\_\_\_

Après trois ans 80 % le \_\_\_\_\_

Prise en charge prothèse

Dents non manquantes et saines (un an) le \_\_\_\_\_

Dents manquantes et dents malades (trois ans) le \_\_\_\_\_



# OBSERVATIONS

22/03/14

01 OCT. 2012

01 DEC. 2014

31 MARS 2015

29. Juin 2011

OK H l'ensemble du 18/01/14

Att. J. J. H. du 30/08

OD +2,75

OG +2,25

VP/OD +5,25

OG +4,75

épistémologie H du 12/02/15 - BB

4ff -  $\frac{10}{10} + 15$  - (09/08/17)

**Dr. Mustapha TRAFEH**

Chirurgie Orthopédique et Traumatologique  
Ex Enseignant à la Faculté de Médecine de Casablanca  
Ex. Chef de Service de Chirurgie Orthopédique  
et Traumatologique "P32"  
CHU Ibn Rochd Casablanca



**الدكتور مصطفى ترافم**

جراحة العظام و المفاصل  
أستاذ سابق بكلية الطب الدار البيضاء  
رئيس سابق لقسم جراحة العظام و المفاصل  
بالمركز الصحي الجامعي ابن رشد

2007/03/2007

Dr. Fatima Azzine

lumbalgie par hyper solidité  
de la Colonne post. syndrome  
facettair. comme en temps les  
Rx : hyperlordose et el retro  
listhésis de S1.

faire des osseaux de recadrage Kuentz  
pour renforcer les muscles spinaux et  
les muscles abdominaux  
lutter contre l'hyperlordose.  
3 à 4 séances par semaine

**Dr. Mustapha TRAFEH**  
ORTHOPEDIE TRAUMATOLOGIE  
18, Rue BRUXELLE (2 Mars)  
Tél : 022.82.20.42 - Casablanca

**RADIOLOGIE MARCHÉ AUX FLEURS**

**. ZERKTOUNI**

**Docteur Mohamed KSIYER**

Professeur de Radiologie  
Ex. Enseignant à la Faculté  
de Médecine - Casablanca



**الفحص بالأشعة سوق الورد  
الزرقطوني**

**الدكتور محمد قصير**  
أستاذ الفحص بالأشعة  
محاضر سابقا بكلية الطب  
الدار البيضاء

Casablanca, le *Scanner spiralé ; Radiologie conventionnelle ; Radiologie numérique ; Echographie Doppler Couleur ; Adultes et Enfants*

Casablanca le 06 Mars 2006

*Nom prénom du patient : Mme. FATIMA AMINE*

*Nom Médecin traitant : Pr. M. TRAFEH*

*Radiographies du bassin de face  
Et du rachis lombaire face et profil*

*Déminéralisation osseuse modérée ;  
Hyperlordose lombaire avec légère déformation dans le plan frontal ;  
Rétrolisthésis d'environ 5 mm L5/S1.  
Articulations sacro-iliaques et coxo-fémorales normales ;  
Absence de pincement discal ;  
Absence d'anomalie des corps vertébraux ou des arcs postérieurs ;  
Discrète ostéophytose.  
Arthrose interapophysaire postérieure.*

*Radiographies des 2 genoux en charge de face et de profil  
+ défilé fémoro-patellaire à 30° bilatéral*

*Léger pincement fémoro-tibial interne avec ostéophytose marginale.  
Aspect normal de l'interligne fémoro-patellaire.  
Absence d'anomalie des parties molles.*

*Confraternellement  
Professeur Mohamed KSIYER*

