

RH 9354

FICHE MEDICALE D'ADMISSION

ADHERENT

NOM : ENNAASSIRI Prénoms : Rachid

Date de naissance : 1955 Sexe : ♂



Date

14 OCT. 1977

Médecin Dr. BOUJIBAR

Ex. Clinique : Poids 66 Kg

Urinés | A 0
S 0

Coeur N.

Hernies Niant

T. A. 12/7

Râte N.

Ap. resp. RAS

Varices /

Ap. dig. RAS

Réflexes N

Ex. Complémentaires :

Antécédents :

04/05/90 Bleeding appendiculare → Cure chirurgicale

D: SANCAL Abdoulaye

14/08 Alice perte fc 20
15/08 cd de fèces céano + R. ms

15/08 15 kg de Rachid cerebral

16/08 Fèce fauve + gouttes RSI + TDM Cérébral

4/11/02 Rhus colonaris

4/8/03 Adl. Yucca K10

20/11/03 Tm. Hesperia

31/10/08 Pl. sp. cactus
12/HY Tm. Leptosceles

9/6/09 hawksbill → TPAI Lakeland → fli

13 MAI 2012

Noonule flying K10
long white stripe? (K10)
Very smooth

24 III 2012

Rocky Beachy hill

30 NOV. 2012

Dt. signature on 05/11/12 + BB

1 Mai 2017, Dt. Adl. → 4 Dr. Alouatta palliata

VISITE D'ADMISSION - CONTROLE DENTAIRE

14 OCT. 1977

OBSERVATIONS :

Caries postlade.



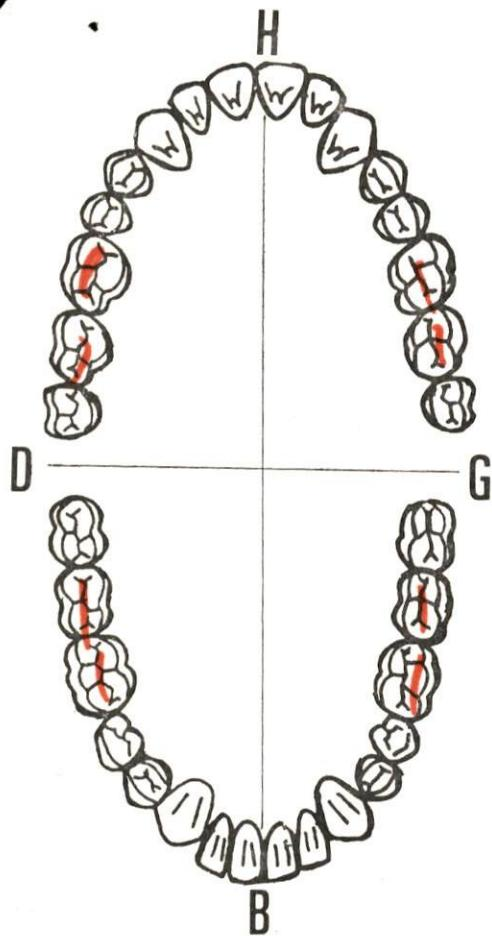

| Dates | Actes | Observations |
|-------------|-----------------------------------|--|
| 16/11/00 | 15 Drs + 21 Drs + 25 Drs + Drs 26 | Dr act + Drs 25 + ccm 1/23 (HAPAT) |
| 23 AVR 2000 | 14-15 - TR + obt + Rx 2825 + 27 | Ec + ccm 1/24 Drs 26 ST 1/1/25 Drs Drs 26 + Drs 20 6 / 67 (ACTQ) |

01 MARS 2013

; Acc D₁₆₀ IC+CCN (2324, 14, 15);
(BIOUR)

13 JUIN 2014

BH D₁₆₀ (Acc 13-13)
Pas d'EC (CCN) juillet 15.

09 juill 2014

OD - OJO
OG + 2,25 OIS + 2,75

- 3 MARS 2015

rhinolaryngoscopy

06 Decembre 2016

Gastroscopie H30
Aff droit BB 3m 03/m



FICHE MEDICALE D'ADMISSION

ADHERENT CONJOINT ENFANT

Photo

Nom : ENNAASSIRI

Prénom : RACHID

Matricule : 2354

Date de naissance : 1955 Sexe : m.

Date :

Médecin :

Ex. clinique : Poids _____

Uries [A _____
S _____

Coeur _____

Hernies _____

T.A. _____

Râte _____

Ap. resp _____

Varices _____

Ap. dig _____

Réflexes _____

Ex. complémentaires :

Antécédents :

115 Mai 2017 Abdo g 3 j H au 08/05

Suspicion d'abcès

116 Mai 2017 OD (80° - 1,50) OS + 3,0
OB (25° - 1,0)

27.08.18 ac R en apf resp Cs +
Rx poumon (L) + pneumonie
+ hémopto Oxyg (O2-02-18)

ACCORD MUPRAS :



VISITE D'ADMISSION - CONTROLE DENTAIRE

OBSERVATIONS :



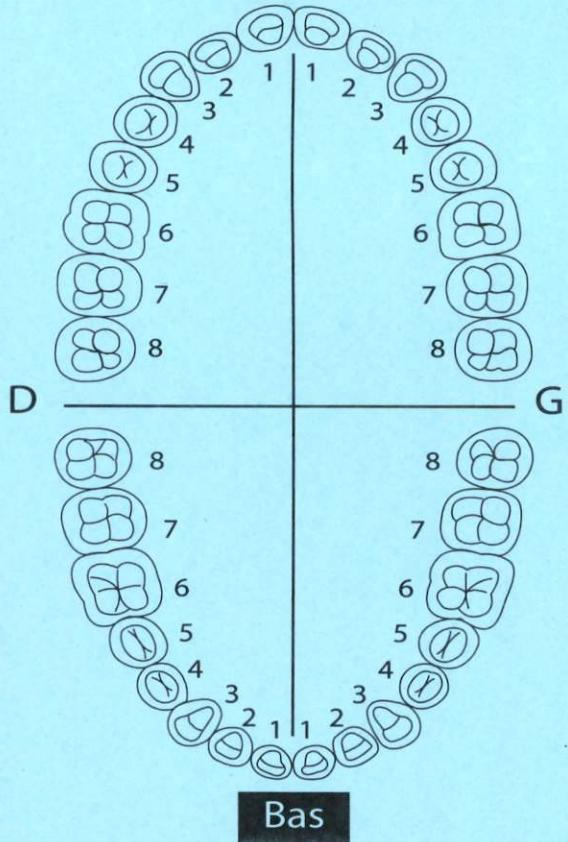

10.08.-18

ou PCC

(1) Colopinto Report
(2) PCC Bile

18.09.-18

ou PCC Bile



MUTUELLE DE PREVOYANCE
ET D'ACTIONS SOCIALES
DE LA ROYAL AIR MAROC

Casablanca, le 20/02/02

DEMANDE DE PLI CONFIDENTIEL

Mon cher confrère,

Vous avez examiné notre adhérent :

Mme, Mlle, Mr : Ennassiri Rachid
Matricule : 2354

A qui vous avez demandé :

- Un bilan biologique ;
 Radiologie ;
 Autre :

En exécution des dispositions réglementaires de la Mutuelle, je vous prie de bien vouloir me faire part sous pli confidentiel de la nature de la maladie.

Veuillez agréer, Mon Cher Confrère, l'expression de mes sentiments les meilleurs.

DR MHAMED CHRAIBI
MEDECIN CONSEIL

Dr. Abdellaziz ZIANE

Spécialiste des Maladies
de l'Appareil Digestif

du Foie et de l'Anus

57, Bd. Oukba Ibn Nafia, H. M'ds

Tel: 62 99 90 00 00

Je soussigné (e), Docteur R. ENNASSIRI, Certifie avoir examiné M Agent de la MUPRAS et avoir constaté :

Cephalgés atroces, Vertige ++,
Gnathia d. visuel,
TA z 02/8

le 20/02/02

Signature :

Dr. Abdellaziz ZIANE
Spécialiste des Maladies
de l'Appareil Digestif
du Foie et de l'Anus
57, Bd. Oukba Ibn Nafia, H. M'ds

Dr. MARJANI Saïd

Chirurgie Générale

**Ex. Interne du C.H.U. Averroes
Lauréat de la Faculté de Médecine
de STRASBOURG**

Casablanca le, 04.05.2012

Douer Douiri opératif / pc

BNAZIRI RACED

Gorros leotero recti novacina

pare therapie doctomie totale

K150 previa septiporaire,

3 jours Hosp de la Ville 13 MAI 2012
OK KHO + 33

2 jours fuite en charge cheveux *SL*

→ R. chq. 82 ARDS

*Docteur MARJANI Said
Chirurgien
53, Rond-Point Mers Sultan
Tél. 27.13.52 - 29.89.89*

53, Rond Point Mers Sultan 1^{er} Etage (Au dessus du Restaurant McDonald's) Casablanca
Tél. : C. 022 29.89.89 / 022 27.13.52-D : 022 27.55.57

PEC
n° 2354

Mr ENNASSIRI RACHID
REF / GAJ 79 / RAD 28



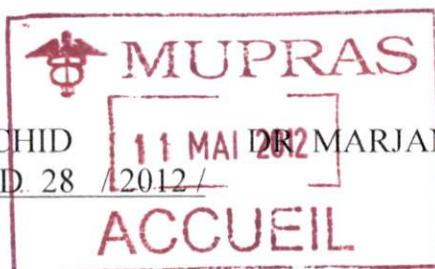

SCINTIGRAPHIE THYROIDIENNE

Contexte clinique :

Nodule thyroïdien droit eu thyroïdien.

Résultat :

Corps thyroïdien légèrement hypertrophié, siège d'un nodule hypofixant (froid) basal droit.

Le reste du parenchyme est de fixation hétérogène sans nodule accessible à la palpation.

CONCLUSION :

Nodule hypofixant basal droit sur petit goitre.

RADIO-IMMUNO-ANALYSE :

| | | |
|-----------------|---------------|--|
| FT3 | 3,6 pmol/l | (2,5 - 5,8) |
| FT4 | 17,7 pmol/l | (11,5 - 23) |
| TSH (us)..... | 3,5 µUI/ml | |
| Euthyroïdie | (0,2 - 3,2) | Docteur Med. MOUHOUD |
| Hyperthyroïdie | (3,2 - 6,3) | Tel. 0522.86.09.35 Fax. 0522.86.41.33 |
| Hypothyroïdie | (6,3) | 11, Bd Anouar Casablanca ★ |

**OPHTALMO CLINIQUE
DE CASABLANCA**



مصحة العيون
للهار للبيضاو

Maladies et Chirurgie des yeux - Laser - Angiographie - Lentilles de Contact

ACCUEIL
N°le : 2354

Casablanca le : 03.11.16.

ENNASSIRI RACHID

YASUY

06 Dec 2016

KBO

OK

royal air maroc

Mutuelle de Prévoyance et d'Actions Sociales

Dr. Farouk IKAQI

Médecin Conseil

ŒIL GAUCHE : Cataracte avec implant par
phacoemulsification

Dr A. ZAROURY
Ophtalmologiste
Ophtalmo Clinique de Casablanca
13, Rue des Papillons - Oasis - Casablanca
Tel: 05.22.25.71.71 / Fax: 05.22.25.11.15

Urgence 24/24

13, Rue des Papillons - Oasis - Casablanca - Tél. : 05.22.25.71.71 - Fax : 05.22.25.11.15
Web : www.ophtalmoclinique-casa.com - I.F : 01051442 - T.P : 34788018 - C.N.S.S. : 6448395
I.C.E. : 001655616000042

Reçu patient

Dossier N° : AKI212170



Examen (s) 08/05/2017

ULTRAVIST 100 CC/300
SCANNER ABDOMINO-PELVIE

Total : 2 553,00

Payé : 0,00

Solde : 2 553,00

Cachet et signature du cabinet

RADIOLOGIE ABOUMADI
www.radiologie-aboumadi.com

27,Rue Ilya Abou Madi - Quartier Gautier - Casablanca 20000 Maroc
Tél : 0522.20.34.57/58 Fax: 0522.47.40.09 E-mail:
contact@radiologie-aboumadi.com
Patente : 35509523 IF : 01086163 CNSS : 2623884
ICE : 001342320000052

**Veuillez acquitter votre facture à la caisse
avant tout retrait de résultats et de
réclamer votre reçu.**

Reçu imprimé le 08/05/2017 à 14:46 par :

ASSIA

Patient : **ENNASSIRI RACHID**

Age : 62 ans

Organisme : GARANTIE

N° CIN :

Médecin prescripteur : DR. ZIANE ABDELAZIZ

Médecin radiologue : DR_BELHOUCINE_A

Conditions générales extrait du règlement intérieur AKI212170

- * Les résultats des examens sont remis de 9h00 à 13h00 et de 15h00 à 19h00 durant la semaine et de 9h00 à 13h00 le samedi sauf urgence.
- * Le délai de remise des résultats est de 24h sauf cas particulier ou urgence.
- * En cas d'urgence médicale ou pour toute information particulière, veuillez informer le responsable de l'accueil.
- * Les patients couverts par une mutuelle ou une assurance conventionnée avec le cabinet, sont priés de se présenter munis de leurs prises en charges valides. La partie exclue de la prise en charge sera réclamée au patient.
- * Les pourboires sont strictement INTERDITS.
- * Les patients qui viennent pour un examen sont invités à prendre un ticket à l'entrée afin de respecter l'ordre de passage à l'accueil.
- * Le reçu devra être présenté à l'accueil afin de pouvoir récupérer vos résultats, à défaut il ne pourra y avoir de contestation.
- * Toutes les réclamations éventuelles seront faites directement auprès des responsables de l'accueil, par téléphone au 0522203457/58 ou par mail.
- * Pour nous permettre d'améliorer nos services, merci de formuler vos remarques et suggestions.

Suggestions:

.....

.....

.....



DEVIS

Date : 08/05/2017

Nom et prénom : ENNASSIRI RACHID

Examen(s) réalisé(s) :

| | |
|--------------------------|--------------|
| SCANNER ABDOMINO-PELVIEN | 2 000.00 DHS |
| PRODUIT DE CONTRASTE | 553.00 DHS |

TOTAL MONTANT
2553.00 DHS

Arrêtée le présent devis à la somme de :
DEUX MILLE CINQ CENTS CINQUANTE TROIS DHS

RADIOLOGIE ABOU MADI
27 Rue Ilya Abou Madi
Appt. N° 27 - Gauthier Casablanca
Tél: 0522.20.34.57 / 0522.20.34.58
Fax: 0522.47.40.09

Relevé d'identité bancaire:
Banque Centrale Populaire
Agence Hassane Souktani
238, bd Zerkouni
Compte n°: 190 780 21211 9307191 000 7 73