

MUTUELLE

Freeheli

FICHE INDIVIDUELLE

N° M^{le}

1224

1

Bénéficiaire : ADHERENT - CONJOINT - ENFANT

Nom HOUCHE

Prénoms Touia

Sexe

F

Né le 1954

à

Photo

Rayé de la Mutuelle le

VISITE D'ADMISSION

MEDECIN CONTROLEUR

12 OCT. 1973

H. Boujiba

Ind. = 65 kg.

Coeur = brist et rythme normaux.

TA = 131/7

App. Resp = Rns.

Foe. rate = Rns.

Hemie = néant

A=0 S=0

Re flexe = N.

apb

16/8/81

16/10/80

*bes uss va place pou + pou col - chels
Michele + 1/2 est un uau
3h*

16/10/80

*visite sur place pour ch
Michele
8 ans + Bile*

12 OCT. 1973

VISITE D'ADMISSION - CONTROLE DENTAIRE



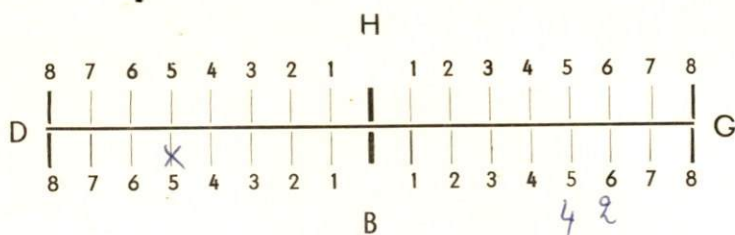

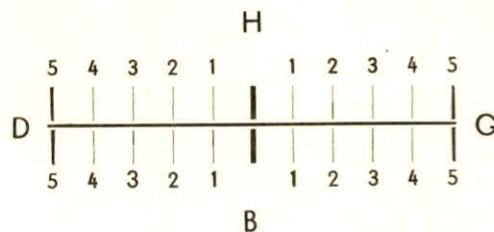

5.2.92) (ecrou bridge 14x6

25/4/00 D70 + SG 184

Dents manquantes

Dents malades

Prise en charge soins

Dents saines (après trois mois) le _____
Dents malades 4^e au 12^e mois 20 % le _____
13^e au 24^e mois 40 % le _____
25^e au 36^e mois 60 % le _____
Après trois ans 80 % le _____

Prise en charge prothèse

Dents non manquantes et saines (un an) le _____
Dents manquantes et dents malades (trois ans) le _____

OBSERVATIONS

1/10/01 Bel ag - Reiller

28/10/02 TOM cramp

21/11/02 pl ag

28/10/04 Diabète + HTA + Dyslipémie → H

3/5/05 bels $OD = (99^{\circ} - 1,75)$ / add +1,50
 $OG = (95^{\circ} - 1,50)$

22/11/05 Reiller + HTA + Diabète

1/12/05 H HTA + Diabète → H du 26/10/05

4/4/06 H HTA + Diabète → H du 15/3/06

7/11/06 MIO → H du 12 et 17/10/06

20 (2/7) $OD (97^{\circ} - 2) + 1,25$ / $OG (32^{\circ} - 4,25) + 2,25$ / bel +1,10
 Agre fylee R n 50 R

12/4/11 Diabète HTA bels TOM 30
 u6/11 Reiller + HTA Diabète 18/3/12

15/11/07 Diabète + Bobs → H + Bobs bp (2/11/07)

3/11/08 HTA + Diabète → Bobs bp → H (2/11/07)

10/6/08 4 jours probab cor-pht laser

24/6/08 Hugo Reiller

24/09/08 $OD = (30^{\circ} - 3,25) + 1,25$
 $OG = (30^{\circ} - 1,50) + 0,25$

OBSERVATIONS

26/3/19

8/6/19

18/2/19

22/3/19

4/10/10

6/1/11

16/3/11

21/10/11

6/10/11

30 MARS 2012

31 JUIL. 2012

10-10-12

16 OCT. 2012

10-06-13

dozfun li karo 1p

TW dial HTA 25/4/12

TW Dial 10/4/12

beer 7M double 32

per one

bol 3/4

Linette OD +1,75

OG +1,25

AH ORL Audiogram +2

PC (per 10 BB)

PER New BB

OD +1,25

OD +2,25

OG +0,50

Commanodopie 1/12

OK Ht HTA (02000)

04-10-12

HTA Ht 10/09

OK Ton de l'oreille moyen pch
pour les Rte b

1224

FICHE MEDICALE D'ADMISSION

☐ ADHERENT ☒ CONJOINT ☐ ENFANT



Nom : H DOUCHE Prénom : TOURIA

Matricule : 1224 Date de naissance : 1954 Sexe : -F-

Date

Médecin

Ex. clinique : Poids

Coeur

T. A.

Ap. resp.

Ap. dig.

Urines [A
S

Hernies

Râte

Varices

Réflexes

Ex. complémentaires :

Antécédents :

20 JUN 2013

PEC pour BB Sm 17/06

04 JUL 2013

HTA 4 Sm 17 / Juin
+ Echo Dopls cardiaque

06 MARS 2014

Typhoïde R150 OBT

24 JUN 2014

PEC pour IRN Cerebrale

OBSERVATIONS:



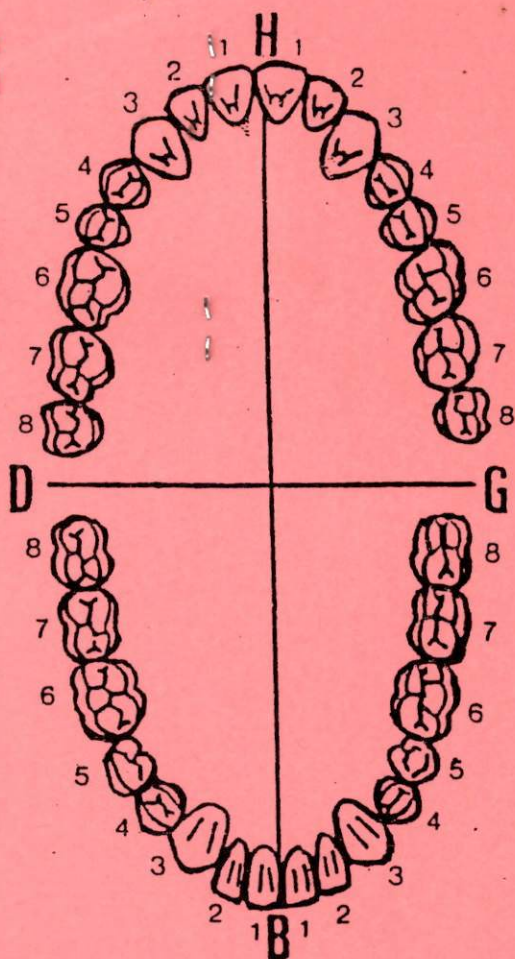

OBSERVATIONS:

[illegible]

18 JUL. 2014

PEC Jan BB

05 JUL 2014

- (1) HTA Bhoopals Cam
- (2) Angiofegine Dialise ancien
Prilan Dthor tip

12.08.15 OK RFR DUTS + HTA kot
+ Inle (23.08.15)

28 AUG 2014

PC au BB + resultats au BB

-1 SEP. 2014

- (1) (OD) + 2,0
- (2) (OG) + 0,75 all. 9 + 5B

(2) Retour Dthor tip A ven B Nos
Lars Angon

-3 SEP. 2014

Polyarthralgie Dialise

Jan BB du 25/08

25.02.15 OK RFR HTA + 1 Ber thoracique
haché + 05 mo 9.02.15

13 MAI 2015

Thyroïdite K150 OK

01 Dec 2015

01 Dec 2015

Cetamide K30 OG

14 JUL 2016

- (1) HTA Bhoopals
- (2) Dialise H 3 - 17/06

20 Jul 2016

less weight ODG

25 Jul 2016

OD + 1.0

OG + 2.0

weight 3.25

23 Marc 2017

OD + 0.75

OG + 1.5 weight 2.75

27 Sept 2017

OK PEC from BB on 15/09



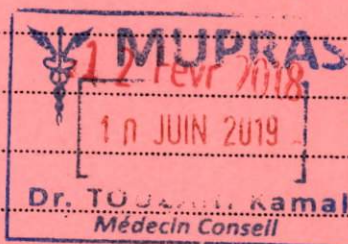

OK from PEC Re BB

OK coroner. du 29/5/13

2-18/06/19 PEC - Coronar + Stent. CD
A 15/06/19. -> 0.0

26/9/19 PEC / BB (24/9/19)

Docteur Mohammed Berrada

Ophtalmologiste

Maladies et Chirurgie des Yeux
Medecin Agrée pour la Visite
Medicale d'Aptitude à la Conduite
Correction de la Myopie au laser



الدكتور محمد برادة

أخصائي في أمراض و جراحة العيون
طبيب معتمد للفحص الطبي
للقدرة على السياقة
تصحيح الميopia بالليزر

17 NOV. 2015

Casablanca, le.....

HADOUCHE TOURCO

Cataracte OG + implant

k 130

Dr. BERRADA Mohammed
OPHTALMOLOGISTE
104, Bis Bd. Abdelmoumen, Rce ACAPULCO
Tél.: 0522 99 40 40 / 0522 99 40 41
E-mail: berrada.hamid@gmail.com

0522993026



CLINIQUE CARDIOLOGIQUE FRANCEVILLE

مصحبة القلب والشرايين فرانس فيل
CORONAROGRAPHIE

PATIENT : ABADAN TOURIA
OPERATEUR : DR M. BOURAQADI
CORRESPONDANT : DR SIBAI Jamal

Voie d'abord: radiale droite 5 F

Ctes Hémodynamiques:

Fréquence cardiaque: 50 /min

Rythme cardiaque: Rythme sinusal

Aorte (s/d-m) mmHg: 150/80 mmHg

Angiographie coronaire:

Réseau coronaire gauche :

- . Le tronc commun est de calibre normal sans lésion significative.
- . L'artère inter ventriculaire antérieure est de calibre normal, sans lésion significative le long de son trajet, donnant des diagonales et des septales indemnes de lésion.
- . L'artère circonflexe est une artère de calibre normal sans lésion significative donnant de belles marginales avec une belle distalité.

Réseau coronaire droit :

- . L'artère coronaire droite est légèrement athéromateuse présente une sténose serrée de son 2^{ème} segment, donnant l'IVP et la RVG.

Conclusion :



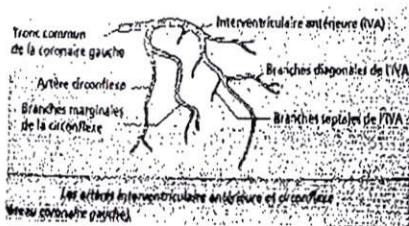

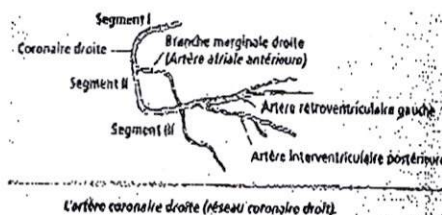

Sténose serrée de la CD.

Signé: DR M. BOURAQADI

CABINET ORL

Docteur Khalid EL YACOUBI

Spécialiste Diplômé
Faculté de Médecine de Montpellier
Nez • Gorge • Oreilles
Chirurgie Face et Cou

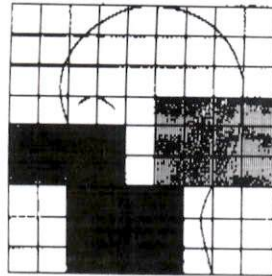

**الدكتور خالد اليعقوبي**

خريج كلية الطب بمندوبولي
اختصاصي في أمراض الأنف - الحلق
الأذن - جراحة الوجه والعنق

Casablanca, le 24 MARS 2009

Rapport de CU de M. Houdou Toula

N° 1224

- Audition mixte droite sur tympan acoustique
- Audition Perception gauche sur OHR adhésive
- Absence pour exploration de calou

KASO = 1

28/3/18

Dr. Khalid EL YACOUBI

Spécialiste O.R.L.

136, Imm Faraj Appt. 7 Sidi Maârouf III

CASABLANCA

إقامة فراج (فراج) - القنيطرة - المغرب - الرقم 136 - الهاتف : 022 97 25 26 - الفاكس : 022 97 25 27 - الدار البيضاء
Imm. Faraj (près Maroc Telecom) Appt 7, Sidi Maârouf, N°136, - Tél. 022 97 25 26 - Fax : 022 97 25 27 - CASA
Email : khelvacoubi@hotmail.com

à l'attention de M^{me} SANDIYA ADIL

CABINET ORL

Docteur Khalid EL YACOUBI

Spécialiste Diplômé

Faculté de Médecine de Montpellier

Nez • Gorge • Oreilles

Chirurgie Face et Cou



الدكتور خالد يعقوبي

خريج كلية الطب بمنبولى

اختصاصي في أمراض الأنف - الحلق

الأذن - جراحة الوجه و العنق

Casablanca, le 24 MARS 2009

Rapport de CU de M^{me} Hadouche Touria
N° 1244

- Findir mixte droite sur tympan cicatriciel
- Findir Perception gauche sur otite adhésive
- Acousis pour exploration de cause

K150 + 1j

3437P

Dr. Khalid EL YACOUBI

Spécialiste O.R.L.

136, Imm Faraj Appt. 7 sidi Maârouf III
CASABLANCA

إقامة فوج (عزب) - العزب (البحر) - 022 97 25 26 - Tél. 022 97 25 26 - Fax 022 97 25 27 - الدار البيضاء
Imm. Faraj (prés Maroc Telecom) Appt 7, Sidi Maârouf, N°136, - Tél. 022 97 25 26 - Fax : 022 97 25 27 - CASA
Email : khelyacoubi@hotmail.com

وصفة
ORDONNANCE



Casablanca, le 17.10.00

M. HAROUCHE Touni a été hospitalisé
dans le service d'endocrinologie
à P. Ziraoui pour diabète
très déséquilibré avec à l'admission
à 73,50g/l malgré le traitement
oral qu'il prenait avant
avec une dose de 200 et a eu
des légers, diabète psychologique
et est faible, avec une
hyperlipémie mesurée à 4,30

Cher Mr A. Z. 33 ans, marié
une Consultat de cardiologie
et une échographie Hépatobilaire
après avoir été traité par insuline
et autothérapie la glycémie
stabilisée et le cholestérol
négatif, avec un bilan de
diagnostic le traitement oral.

Dr BENABES TAARJI
Fatima - Zohra
Endocrinologue - Diabétologue
Polyclinique LASS Ziraoui Casa