

FICHE MEDICALE D'ADMISSION

ADHERENT - ~~CONJOINT~~ - ~~ENFANT~~

Nom : EL GHALI Prénom : Sana

Matricule : 6572 Date de naissance : 10-10-61 Sexe : F

PHOTO

Date 7-10-97

Médecin

Ex. Clinique : Poids
Coeur
T. A.
Ap. resp.
Ap. dig.

Urines [A
S
Hernies
Râte
Varices
Réflexes

Ex. Complémentaires :

Antécédents :

20/2/04 10 Cervei Lechner Pouches

10/11/05 hct 50 = - 0,150, 105°
ob = - 0,115, 60° / add 1,2

16/2/06 Rosulief BZan use 26/10/06
10, prechab

10/13/17 Entere chelle 10 Cee^
29/7/08 All dystro -> 200 kg + Ed -> 10

6/1/10 20 km E 64
9/14/11 20 km E 64
+H on 2A/02

14-54-11 = Terebinthi ole sur epineer st
= R 11 + hair leaver.

19/9/11 H on 14/07/11
Epineer 51000

07 DEC 2011

① R 14/07/11 H on 16/11
+BB

② R 14/07/11
plethysmograph

10 9 11 2016 (Mammography + Tomography)
① H on 15/11 + R 11 + Rho Adenore
② R 15/11 + R 11 + Rho Adenore
Sims Gach

VISITE D'ADMISSION - CONTROLE DENTAIRE

OBSERVATIONS :



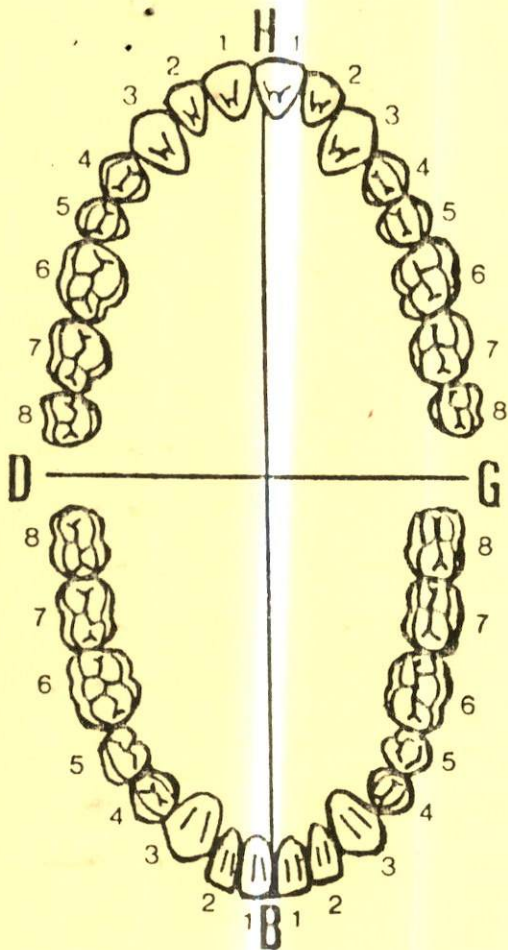

Dates	Actes	Observations
30/11/97	ccm / 26 Dno	(HATTI)
28/7/93	ccm / 15 Dno	(BELKADY)
2/4/04	ccm / 27 Dno K arim Thour pechigne + écrit de m... TIT -) And.	
	ccm / 27 Dno (BELKADY)	
19/4/14	27-	
2/6/6	cp / 46 Dn2 + 27-	
31 JAN 2007	Det Dno	
06 JUN 2008	46-36 det 270 + Det Dno	

08-08-12 OK in case + 1st layer
Ch B Co Bore 03 m

CO3-05-12/

10-08-12 = OK LCHO + ~~recess~~ prop. 9.
(10-08-12) = FCV

31 OCT. 2012

ATA BBS 18/09

04 FEB. 2013

OD (115 - 0,5)

$$OG(70 - 0,75) \text{ m/s} + 2,50$$

04/08/14 Naming + Echo Naming
H + BB Sm 3/06/14

08-08-15 der RFA des Hpt. Leutnant Hofmann
(28-05-15) - B. Pa. (28-05-15)

11' 4 Sept 2015

with curve

$$OD = +1, \infty \quad OG = +1, \infty$$

30 Mai 2016

Dyslipidemia

+ Echo song by H M/O4

31 Mai 2016

Dyslipidémie

Sn M/04

19-12-16 ОК РЕС 10 часов. Кин.

pour l'ensemble de la cellule
de R₁ la leur + 1

10 April 2017

de Rotaleure
entrate coupe de Rotates
15 Decs Pine

DS-EGARIS

mle
6572

FICHE MEDICALE D'ADMISSION

☒ ADHERENT ☐ CONJOINT ☐ ENFANT

Photo

Nom : EL GHALI Prénom : SOUAD

Matricule : 6572 Date de naissance : 10/10/61 Sexe : F

Date

Médecin

Ex. clinique : Poids

Coeur

T. A.

Ap. resp.

Ap. dig

Urines

Hernies

Râte

Varices

Réflexes

A

S

Ex. complémentaires :

Antécédents :

11/6/59 Ht 1.45 - 50 /
Poids 60 - 10 / T.A. +1.

63

VISITE D'ADMISSION - CONTRÔLE DENTAIRE

OBSERVATIONS:



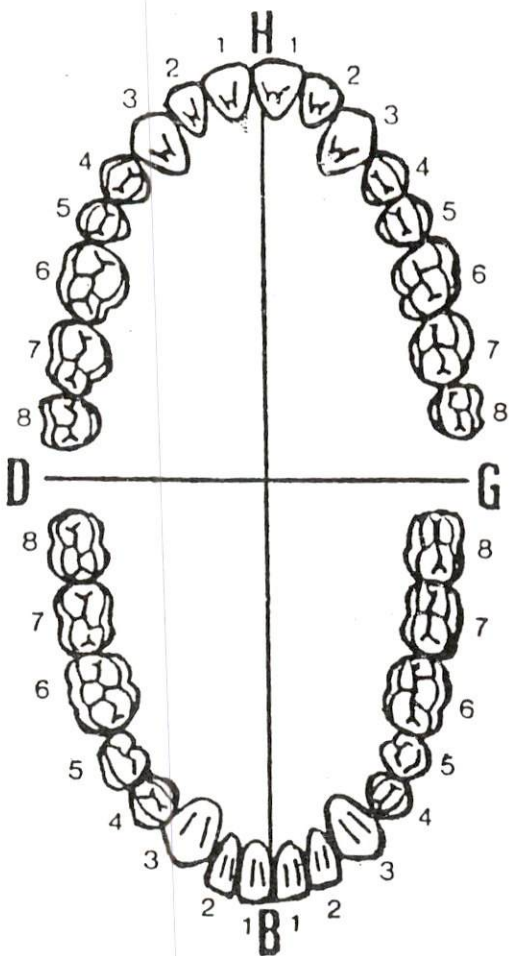

Dates	Actes	Observations
22 AVR 2009	com / n Dno (BRLKADY)	
12/5/9	B.P.R.	
20 JUIN 2013	BPR D60 CP(13,16,44,45,35) et det	
19 NOV. 2013	BPR D#8 Ext 25	
08 JAN. 2014	BPR Z5 Rx de 25	
20 NOV 2014	BPR D40 obt(21,22,26,46)	
16 JUIN 2015	BPR Z16 RX Panes du 10-3-15	
16 JUIN 2015	BPR D4 Cms. (BRLKADY Neo. Hellen)	
03 Sept 2015	Ace D120 Ccn 25 sur implant	

25 JUL 2013

HA Corbin - Bldg + H on 8/09

-5 FEB 2015

Mustodynie Bldg Renovation

16 Octo 2015 BPR D120 (ACC 3-9-15)

12-3-19 BPR D50 obk (16,17,44,35) @ Det.

10.9 Decr 2016

Landfinite G-He ds rotates
lt on 4.1M - 4PR

20.03.1975 su Rtn Gully

VL 0.0 - 10.50

0.6 = +0.50

VF add 0.6 = +9.00

28.03.1975 su Rtn by P. P. P. + present
+ C5 + C6 + mR (ply
C6-6, 17 HRL 40L, 7.6)
+ Lanket 19/10 03/1975
(0.6 03-1975)

27 Octo 2017

P2C ✓ 83.



MUPRAS

Mutuelle de Prévoyance
& d'Actions Sociales
de Royale Air Maroc

FICHE MEDICALE D'ADMISSION

☐ ADHERENT ☐ CONJOINT ☐ ENFANT

Photo

Nom : _____ Prénom : _____

Matricule : 6572 Date de naissance : _____ Sexe : _____

Date : _____ Médecin : _____

Ex. clinique : Poids _____

Coeur _____

T.A. _____

Ap. resp _____

Ap. dig _____

Urines [A _____
S _____

Hernies _____

Râte _____

Varices _____

Réflexes _____

Ex. complémentaires : _____

Antécédents :

12.7 Octo 2017

PCC / BB

29-11-17

de Rtn sév. p. pleuro. C5 + C6C6.
+ hémopt. / obus (03-11-17)

25-06-18

de Rtn Bronch. + hyperchlorem.
lém. C + hémopt. obus
31-05-18.

26/03/19

PCC

BB

→ Fournir Mr. Asfahab
26/03/19

ACCORD MUPRAS : _____

28-03-18

de PCC Bole (après PC sur nt)

OBSERVATIONS : _____

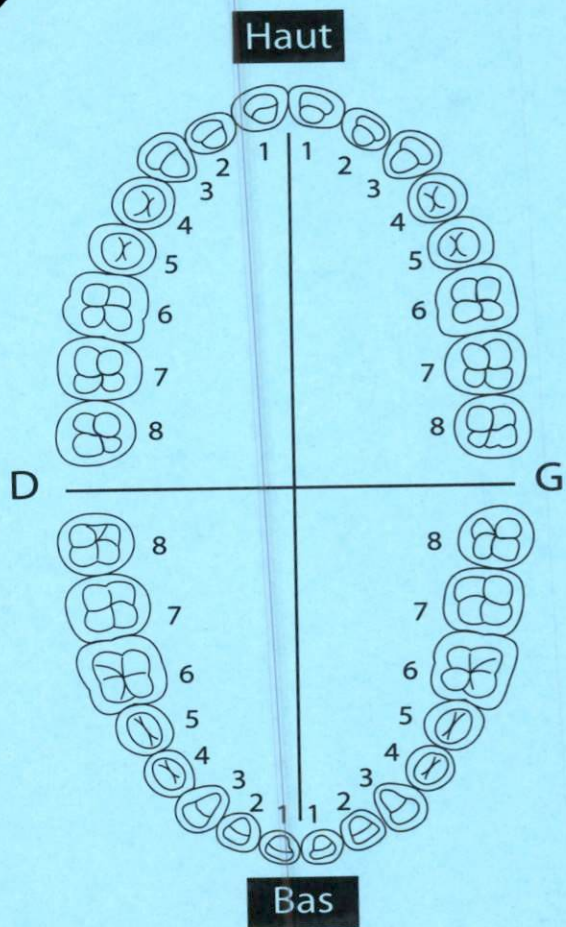

This image shows a single sheet of white paper with horizontal blue ruling lines. The lines are evenly spaced and run across the width of the page. There is a faint vertical crease or fold line down the center of the paper. The paper appears to be part of a notebook or a set of loose-leaf paper.[illegible]

20-05-19 OK Mm Affair C₅ + CCG
+ Trachet 06 June, 26-07-19/
+ Bile (Recherche de sang de
le 26/06/19. 08-09-19.

MUTUELLE

PNC

N° Mle

6572
V0473

FICHE MEDICALE D'ADMISSION

ADHERENT - ~~CONJOINT~~ - ENFANT

NOM : EL GHALI Prénoms : Souad

Date de naissance : 10-10-61 Sexe : F

PHOTO

Date

21 OCT. 1967

Médecin

Docteur BOUTRAT M.

Ex. Clinique : Poids

50 kg
N²
13/7
N²
RAS.

Cœur

T.A.

Ap. resp.

Ap. dig.

Urines

A = 0
S = 0

Hernies

Rôte

Varices

Réflexes

heauil

N⁶

RAS.

N⁵

Ex. Complémentaires :

Antécédents :

OBSERVATIONS:

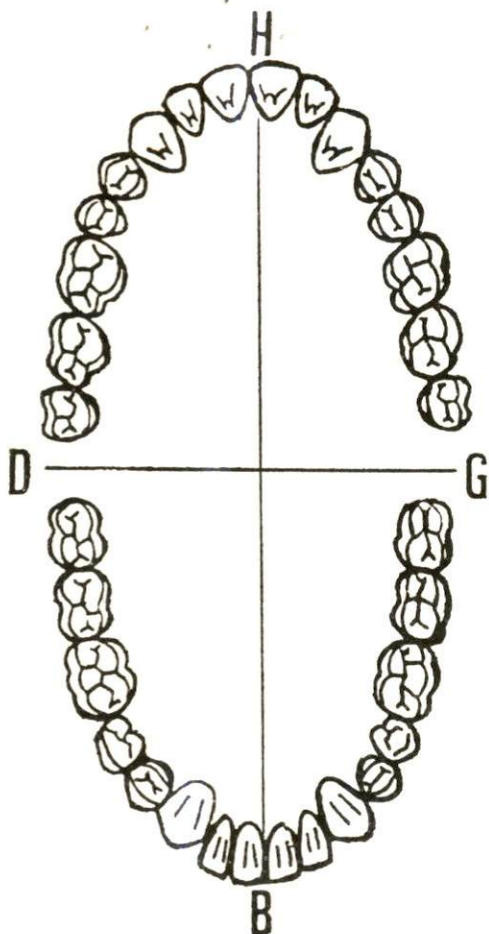

[illegible]

Docteur Ilham EL BAROUDI
CARDIOLOGUE



الدكتورة إلهام البارودي

- Spécialiste des maladies du cœur & des vaisseaux
- Diplômée de la faculté de médecine de Paris
- Ancien praticien des Hôpitaux de Paris
- Diplômée d'échocardiographie
- Diplômée de cardiologie congénitale et pédiatrique
- Membre de la Société Française de Cardiologie & de la Filiale Echo-doppler
- Membre de la Société Européenne de Cardiologie
- Membre de la Société Francophone de Médecine Psychosomatique

- إختصاصية في أمراض القلب والشرابين
- خريجة كلية الطب بباريز
- طبية ممارسة سابقا بمستشفيات باريز
- دبلوم الفحص بالصدى والدوبلير
- عضو الجمعية الفرنسية لطب القلب و إيكو-دوبلير

Casablanca le 26/3/2019

El Ghul. Soud

Dyslipidémie Tachycardie
Préinfarctus d'effort + TSV
trouble du transit
intestinal

faire bilan biologique } pour
+ copro/culture de selles } bilan
libre

Dr Ilham EL BAROUDI
Cardiologue
38, Bd. Rachidi, Casablanca
Tél: 05 22 47 60 00 / 0522 47 60 10
048355

. Cabinet de consultation et d'explorations cardiaques

38, Boulevard Rachidi ---- Casablanca ----

Tél.: 05 22 47.60.00 / 10 . Fax : 05 22 47.60.10 . E-mail : ilham_elbaroudi@yahoo.fr

DR. BELKADY M. HASSAN D. D. S.

CHIRURGIEN - DENTISTE

IMPLANTOLOGISTE

Diplômé de Georgetown University
Washington D.C.

Certificat en prothèse fixe

Certificat en Implantologie de l'hôpital

Jamaica, New-York

Membre de l'association Américaine dentaire

Membre de l'academy Américaine d'implantologie

Ancien Chef du Service Dentaire

Polyclinique Hay Hassanl C.N.S.S.

الدكتور بلقاضي محمد حسن

طبيب جراحي لاسنان

امبلانتولوجيست

خريج بكلية جورجيتوين باوشنطن

Casablanca, le 17/03/2004

ATTESTATION

Nous soussignés DR BELKADY, Chirurgien Dentiste, Implantologiste
sise à l'adresse sus indiquée, atteste par la présente que Mell EL GHALI
souad s'est présentée à notre cabinet en urgence le 05/01/04.

Après examen clinic et graphique, notre patiente présentait un abcès au niveau
de la dent 27 qui a été déjà couronner dans le passé.

Cette intervention nécessitait une pulpectomy et un traitement radiculaire suivit
d'un remplacement de la l'ancienne couronne par une nouvelle.

Cette attestation est délivrée à notre patiente afin de bénéficier du remboursement
des frais de soins et de prothèse.

TRES SINCEREMENT

DR BELKADY M. Hassan

Dr. BELKADY M. Hassan

CHIRURGIEN - DENTISTE

Romandie II - Tour 3 Apt. 3

CASABLANCA

Romandie II Bd Bir Anzarane - Tour 3 N° 3 - Casablanca - Tél. : 36-10-39