

FICHE MEDICALE D'ADMISSION

ADHERENT - CONJOINT - ENFANT

NOM : LARABI Prénoms : dy Taib

Date de naissance : 15-5-64 Sexe : ♂

PHOTO

Date

04 DEC. 1984

Médecin

Dr. BOUJIBAR

Ex. Clinique : Poids

62 kg
NI

Cœur

T.A.

Ap. resp.

Ap. dig.

Urines

Hernies

Râle

Varices

Réflexes

A 0

S 0

Néant

NIe

/

Nx

Ex. Complémentaires :

Antécédents :

1/12/05 Inuits GP = - 2,75 (-0,5 à 150)
OG = - 2,50 (-1 à 70)

19/6/07 O.D. - 2,75 (-0,5 à 150)
OG - 2,5 (-1 à 70)

20/01/09 Atte OG - 2,75 (-0,5 à 150)
OG - 2,5 (-1,25 à 70)

15/03/11 Atte négative tt + BB du 26/01/11

04 DEC. 1984

VISITE D'ADMISSION - CONTROLE DENTAIRE



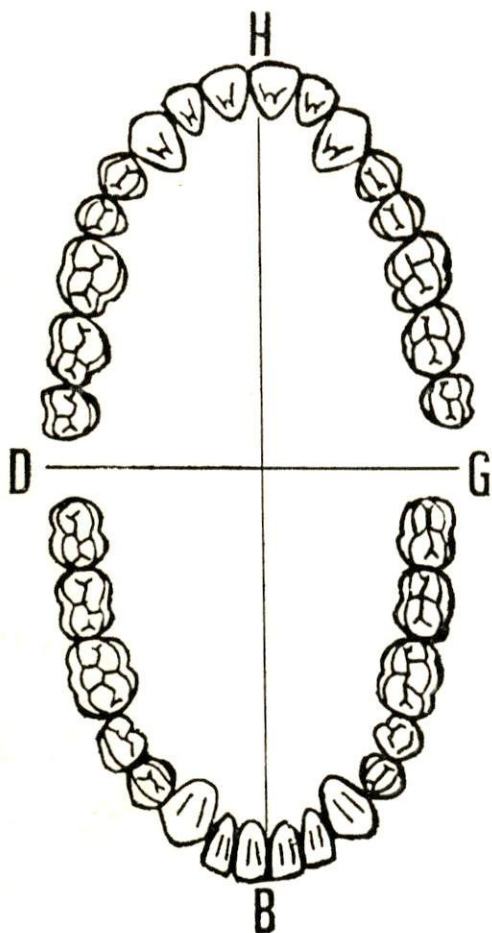

OBSERVATIONS: Vu. polyostéite ag⁺
 L² fracture
 L¹ lésion frizante

Dates	Actes	Observations
27.11.82	C ₁ : Prothèse demandée PC par dents déjà traitées. Signalé au patient.	
27.3.91	Accordé ccm L ¹ ; L ² v ⁵ ; C ² v ⁷ .	
24/3/01	16 ac D ₂₈ + D ₃ .	
4/6/04	4Rx D ₉ + 35 - D ₈ + 37 - 18 2D ₂₈ + 46 D ₈ oc + 23 D ₁₂ + 5C / 46 - 26 - 24 - 74 - 16 - 5D ₂₀ 17 D ₆ + 4Rx D ₁₅ x D ₉ 4Rx am 5 - D ₉ ccm / 46 - 14 2D ₁₂₀ Bon d _h ccm 35 x 37 24 x 26 16 x 18	9D ₁₀₀ (MAMBOUHE)

14/4/11 OD - 2,75
OG - 2,50.

3 JUN 2013

OD - 2,75

OG - 2,75

08-08-14 OK RFN level

VL OD = -2,75 (-0,5 @ 125°)

OG = -1,75 (-2 @ 80°)

19 Nov 2015

OD = -2,75 (-0,25 @ 115°)

OG = -2 (-1,5 @ 80°)

1.5 + 2,5

11-09-17 OK RFN level

VL OD = -2,50 (-0,25 @ 140°)

OG = -2,25 (-1,25 @ 80°)

14 MARS 2005 patient vu sur Place, mouffe Ra p=81
les ccm sont déjà scellés en bords.
Remarque CIV 16-18

18 AVR 2005 ps d'IC 126 - D20

23 MAI 2005 IC / 21-22 2D20
CCM / 21-22 2D20 (MAMBOU H2)

20/1/10 16-28-18-27 EAL 4 D8.
12-13 ost 2D0 Cdy

03 DEC. 2012 BPR D30 + 24 Bio + obt 23 ⊕ Ext 35 ⊕ RX

27 Octo 2016 BPR D30 obt (13, 34, 45)

27 Octo 2016 BPR D35 + 23 (Bio + obt) 47 ⊕ RX

10 Nov 2016 Ace D170 au lieu D180 car ⊕ obt D10.
(± C + CCM) 47 (Taji Ned)

22 Dec 2016 BPR D170 (Ace 10-11-16)

22 Dec 2016 Ace D160 still 2el^B (16, 17)
(Taji Ned)

19 Dec 2017 BPR D160 (Ace 21-12-16)
BPR 26 Rx Panor post opéat d'4 12/17

2

Vision PACS 2009

RADIOLOGIE SOCRATE
LARBI MLY TAYEB

Exam: 11/12/2017
Series: 1001
Image: 1001+C

11/12/2017
17h48m45

DT

PANORAMIQUE
RADIOLOGIE SOCRATE

LARBI MLY TAYEB

WW 1023
WC 511

Exam: 11.12.2017



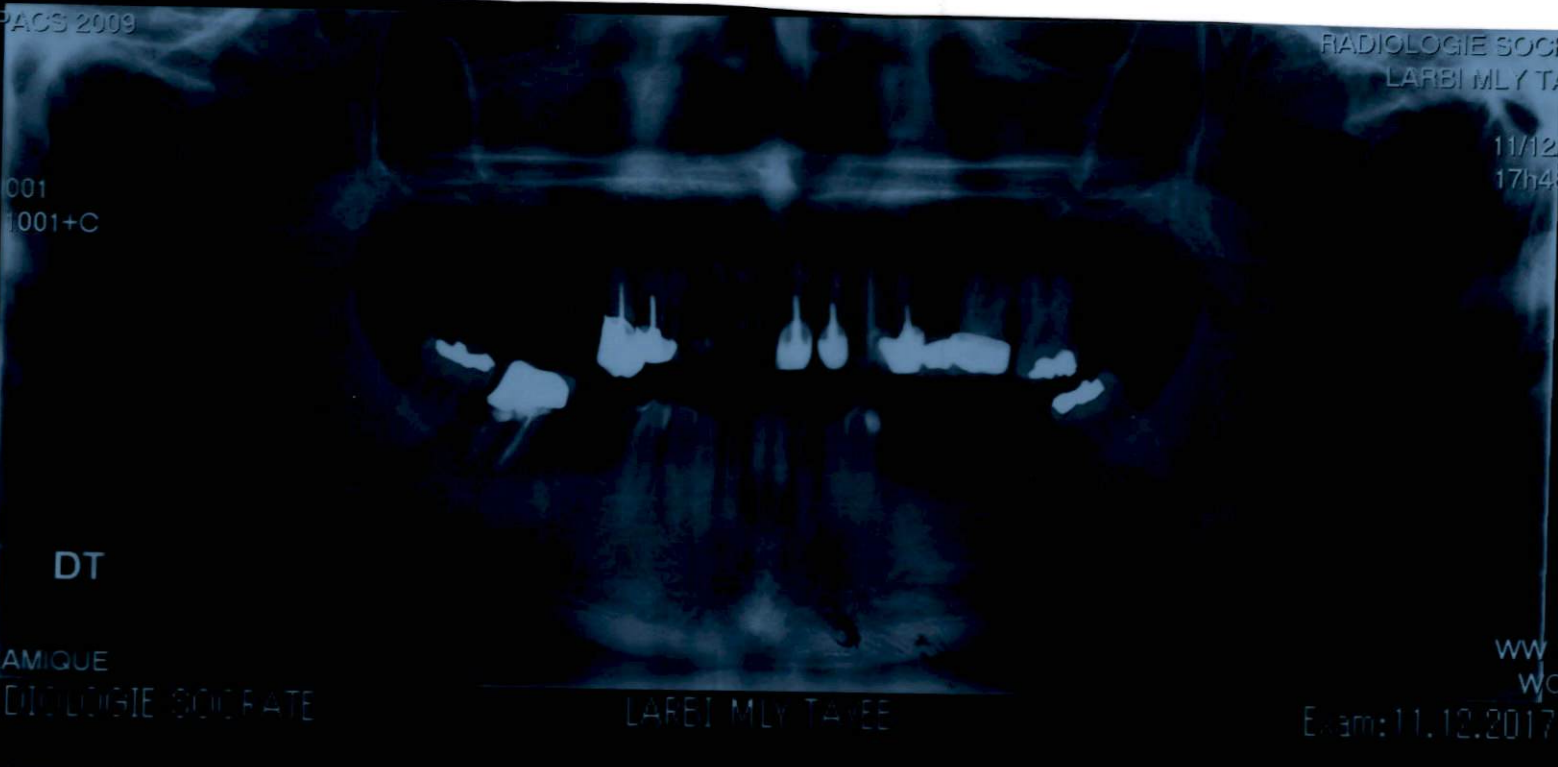

VisionPACS 2009

Exam
Serie: 1001
Image: 1001+C

RADIOLOGIE SOCRATE
LARABI MLY TAYEB

13/12/2017
17h58:04

DT

PANORAMIQUE
RADIOLOGIE SOCRATE

LARABI MLY TAYEB

WW 1019
WC 478

Exam: 13.12.2017

