

MUTUELLE

12 NOV. 1965

FICHE INDIVIDUELLE

N° M^{le}

559

3045

0

Bénéficiaire : ADHERENT - CONJOINT - ENFANT

Nom ZATRARI

Prénoms Alain

Sexe

Né le 1942

à

Rayé de la Mutuelle le



VISITE D'ADMISSION

MEDECIN CONTROLEUR

31.7.71

Aucun lésion
→ Plaque sur

Chir. SPH + V40
OD & Rombollet

14 AVR. 1977

Fissure anale de la commissure postérieure avec
prolongation hémorroïdaire interne. Dr. AMINE. K80 + K50/12

12/11/02 ar. Ce. rel. M^{le} parleur

21/15/04 h₂ OD = + 9,75 (-0,50 à 19°)

OG = + 4 (-0,50 à 160°)

19/12/06 Mes relaps fœux → TBSU Cocinofiel
→ H₂

21/3/10 h₂ relaps → H₂ + 10 Kine

VISITE D'ADMISSION - CONTROLE DENTAIRE



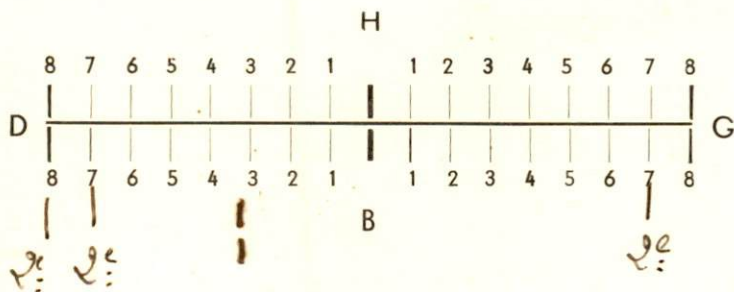

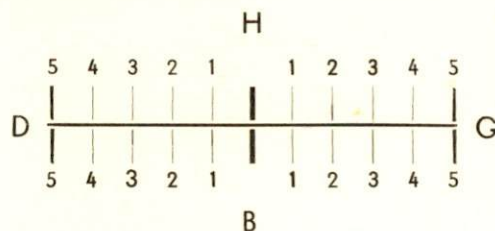

gingivite tartreuse

11.1.77

9 ans parodont + 2 ans dent

1-2 JUL. 1993

ABF

KABBAJ

Zizi

TR 47.14

13/6/01

41 86 + 23 + curage 6 sections 6120 (Borahni)

04 AVR 2007

Contention 23 → 43

240 (HARCHAON)

Dents manquantes

Dents malades

87/12/10

86 et 210 C 24

Prise en charge soins

Dents saines (après trois mois) le

Dents malades 4° au 12° mois 20 % le

13° au 24° mois 40 % le

25° au 36° mois 60 % le

Après trois ans 80 % le

BPR D84 cp(22,23,24, 46,14,16) ⊕ det

Acc D600 BCN (151617) et BCN (35,36,37) (Harchaon)

Prise en charge prothèse

Dents non manquantes et saines (un an) le

Dents manquantes et dents malades (trois ans) le

BPR D600 (Acc du 5-4-12)

03 OCT. 2013

BPR D12+24 (Palpot + obt) 48 + RX

OBSERVATIONS

27/9/11

Adenore Prostato

Echog CBB H su 9/9

15 NOV. 2011

Prostato H + Echog su 7/10

26 JAN. 2012

Adenore Prostato Echog su 13/01
H su 13/01 per 3/15

22 NOV. 2013

① Nomenclie IPA cercholo
H su 07/10

② Vatiq
Brevi effat / Bilocario
H su 23/10/13

21 FEB. 2014

Acc D600 BCN bel H (33-43)
(HARCH ADJ)

18 MARS 2014

BPR D600 (Acc 21-2-14)

20 NOV 2014

BPR D17 + 24 (Pulprot + obt) 18 @ 14

-9 FEB. 2015

Nomenclie H su 21/01/15

27 Nov 2015

Uitectorie postum K130

OBSERVATIONS

23-03-15 sur ptn zone cerniob
hr (03-02-15)

31-12-15 sur ptn aff oulère ht
45 jour 4 B. P. Tropisme
02-12-15

11 2 Janv 2016

Af. oulère
ECT + 180

11 1 Janv 2016

fos htl Echo + in

11 1 Janv 2016

Af oc

21 Avril 2016

OD - 1,0

OG - 1,0 ad 2,5

25-01-19

sur pcc cobracle @ K130.

27 Fevr 2017

Cateract K130 OG

20 Juin 2017

Acc Dgoo Bcn Gel¹⁵ (14-26)
(HARCHAOUR Jalaf)

20 Juil 2017

BPR Dgoo (Acc 20-6-17)

20 Juil 2017

BPR 216 Rx Pamord 12-6-17

BPR 216 Rx Pamord 18-7-17



MUPRAS
Mutuelle de Prévoyance
& d'Actions Sociales
de Royale Air Maroc

FICHE MEDICALE D'ADMISSION

☒ ADHERENT ☐ CONJOINT ☐ ENFANT

559

Photo

Nom : ZAKRARI Prénom : ALAMI

Matricule : 559 Date de naissance : 1942 Sexe : M

Date : _____ Médecin : _____

Ex. clinique :	Poids _____	Urines	[A _____
	Coeur _____		[S _____
	T.A. _____	Hernies	_____
	Ap. resp _____	Râte	_____
	Ap. dig _____	Varices	_____
		Réflexes	_____

Ex. complémentaires : _____

Antécédents : _____

19-21-18 ou 22m Affection C5 + 70 +
OCT + Cervelle
VL OD -- 1,25 (-1,02 à 4°)
OG -- 2,25 (-2,50 à 155°)

ACCORD MUPRAS : _____

OBSERVATIONS : _____

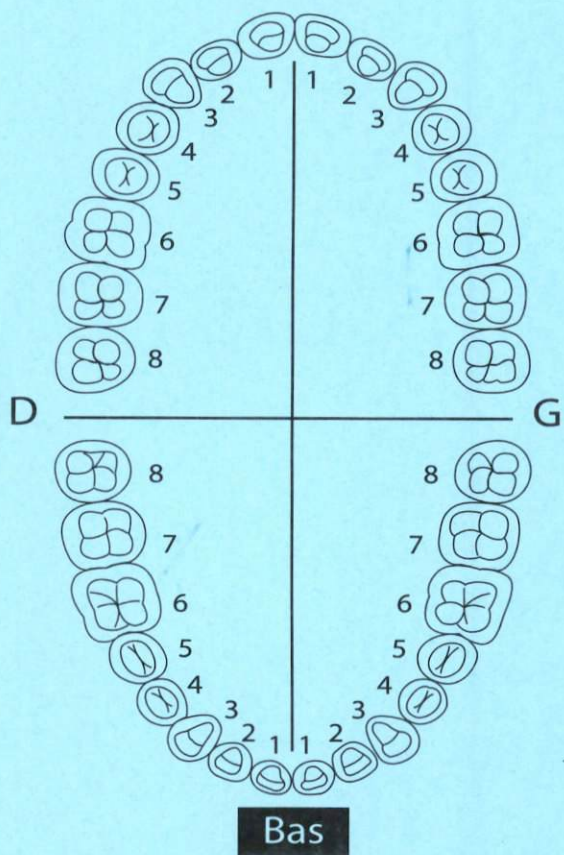

This image shows a single sheet of white paper with horizontal blue ruling lines. The lines are evenly spaced and run across the width of the page. There are approximately 20 lines visible. The paper has a slightly textured appearance and some minor discoloration or faint smudges near the bottom edge.[illegible]

01XP 18-07-17: Scan: 11:37:02, Vue



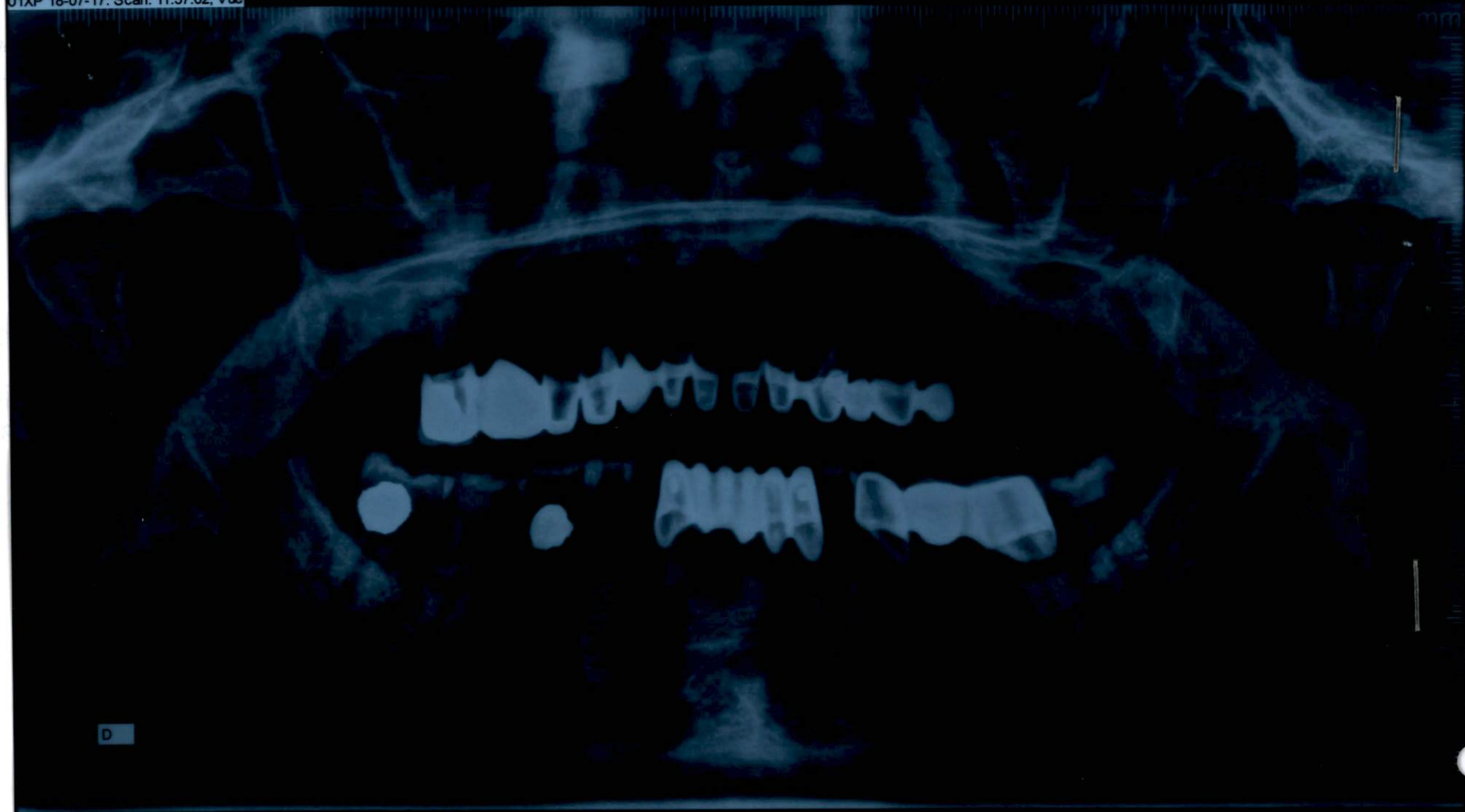

01XP 06/12/17: Scan: 15:34:42, Vue



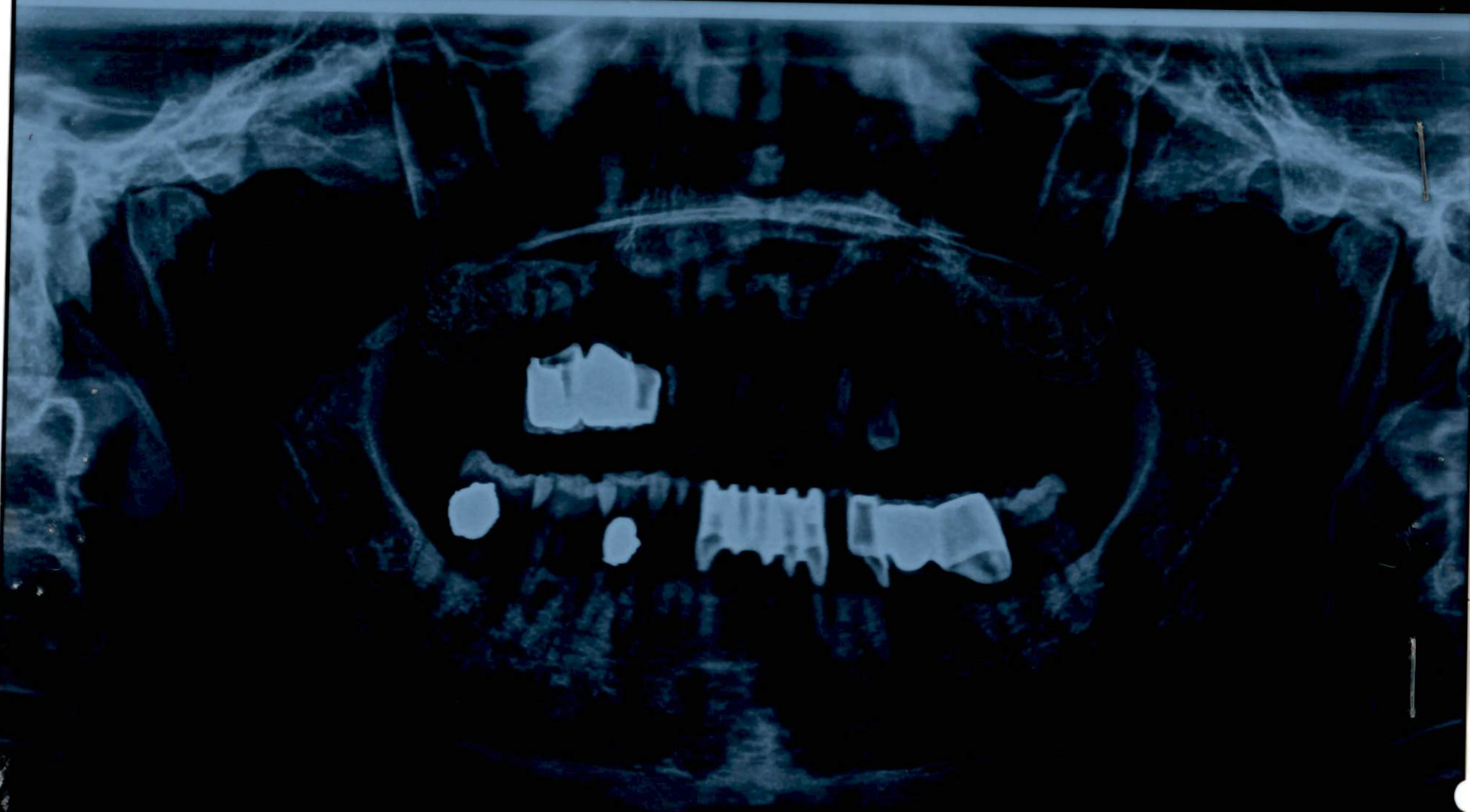

Patient: 5 17 2017 3 35 33 PM

SIDE XIS XG 2 61

