

FICHE MEDICALE D'ADMISSION

ADHERENT - ~~CONJOINT~~ - ENFANT

NOM : MABROUR Prénoms : Mohamed

Date de naissance : 10-01-50 Sexe : M

Date 8 AVR. 1993

Médecin Dr. BOUJIBAR

Ex. Clinique : Poids

80,500

Cœur

N/I

T.A.

14/8.

Ap. resp.

R A

Ap. dig.

R A

Urines

{ A	0
{ S	0

Hernies

Néant

Râte

N/I

Varices

—

Réflexes

Ny

Ex. Complémentaires :

Antécédents :

10/3/03

Suellos

ON = -14,0 (180° - 110°)

OC = -16,0 (180° - 110°)

10/6/3

Blanc

Suef 0/100 Nil

23/10/3

Tm de hém

10/12/04

Hémol KNO 2f

27/11/04

Epreuve effu ectrocardiogramme

10/11/06

ON - 0,12 (180° - 3,0)

OC - 0,12 (180° - 2,0)

VISITE D'ADMISSION - CONTROLE DENTAIRE

07.04.1993

OBSERVATIONS:

RAS. ligne base



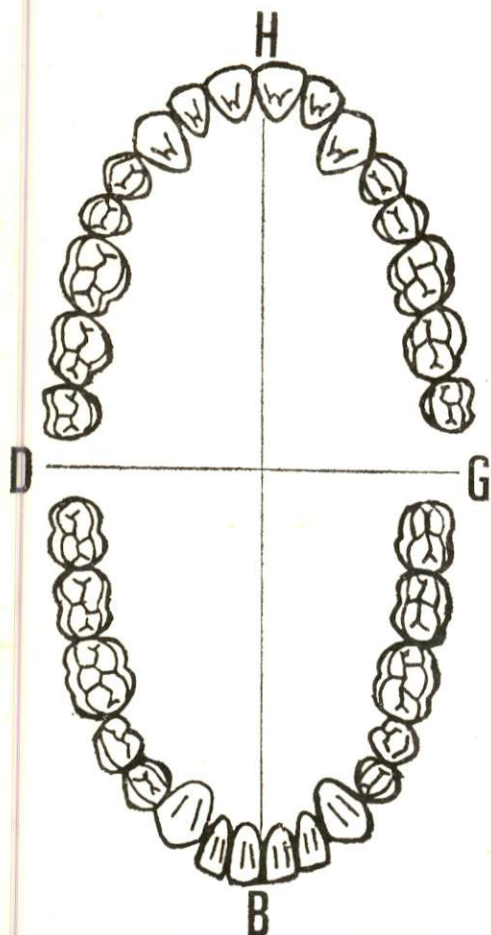

Dates	Actes	Observations
1/4/10	27 obt D10	Rx tx
27 DEC. 2012	BPR D42 obt (14, 15, 16) ⊕ Det.	
19 2 FEB. 2013	Acc D120 ccn 17 (El noushi)	
08 AVR. 2013	BPR D120 (Acc du 12-2-13)	
30 SEP. 2014	BPR D10 ⊕ 26 ✓ Ext 18 ⊕ Rx Num	
28 Juil 2016	BPR P12 Det.	

7/6/07 off digestive - Fibo + Fdo + Bh
- W

9/8/07 off digestive - Bolo Jay - M
8/11/07 off digestive - Cylind
2/11/07 off digestive - Holo Tene
18/12/07 off digestive
05/12/10 8 etc O.D. - 14,0 (180° - 1,0)
O.G. - 17,0 (180° - 1,50)

7/12/09 HTA edo cell + febrer dr
+ H. and

19/5/10 Bolo colono
+ 17/10 edo + H. 1/5/10 H

13/4/11 BB in 17/03/11

20 FEB. 2012

20 MARS 2012

28 MAI 2012

PEC BB
De Lonhane H + Behobayls
- ASP
HTA Chaf Cardio Nle

20-02-13 OK Bolo Jay + Holo
SN CR acapally
01/12/13 Holo Tene Behobayls
Behobayls

14 NOV. 2013

PEC Nom BB Du 13/11

01 OCT 2014

① Prostate Echographie

② Anger effort + HTA

-5 AOÛT 2015

PEC Nom JRM cycle D6

12 AOÛT 2015

2 lipiens KKO

05 Octo 2015

① Thectra cycle D6 lipie

② D+ cycle D6 Echographie

③ anapath pour lipie

12 8 Avri 2016

HTA H le 24/02

18 Octo 2016

Prostatite

ED + Delivance fin -

(23/9/16)

30 Mai 2017

BPR 216 Lx tumor 27-2-17

13 Juin 2017

Risque Angion

① Acheuk rupture le 10/06

② QHR

③ mologie Echop + H du 23/05



MUPRAS

Mutuelle de Prévoyance
& d'Actions Sociales
de Royale Air Maroc

FICHE MEDICALE D'ADMISSION

☐ ADHERENT ☐ CONJOINT ☐ ENFANT

Photo

Nom : NABROUR Prénom : Ashamed

Matricule : 4699 Date de naissance : 10-1-52 Sexe : M

Date : _____ Médecin : _____

Ex. clinique : Poids _____

Coeur _____

T.A. _____

Ap. resp _____

Ap. dig _____

Urines [A _____
S _____

Hernies _____

Râte _____

Varices _____

Réflexes _____

Ex. complémentaires : _____

03 Octo 2017

PEC par BBS (29/09/17)

Antécédents : _____

23-10-17 sc RM Cervicopharynx + Radio
Rachis cervicodorsal K+P + Rx epaule
droite face + habileté ORL
(12-08-17)

02-02-18 sc RM Affection larynx et S
+ OCT larynx (05-01-18)

14 Juin 2018

10 9 Nov 2018

PEC / OCT macula
(09/11/18)

ACCORD MUPRAS : _____

VISITE D'ADMISSION - CONTROLE DENTAIRE

OBSERVATIONS : _____

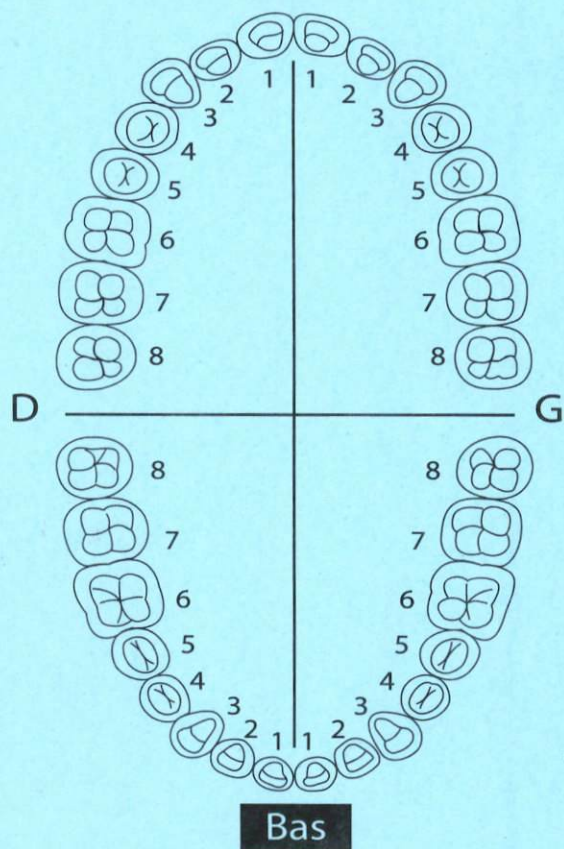

This image shows a single sheet of white paper with horizontal blue ruling lines. The lines are evenly spaced and run across the width of the page. There are no margins, text, or other markings on the paper.[illegible]

04-09-18 ou Mm Croclat Remaphorine +
C₅ - Tympanochlor + Bile
+ Insect 08-06-18/

6.12.18. OK. IVT. K40 - (reunion Michale)

very light + ~~light~~ dissolvable

PEC / $\oplus$ TM alw + LS -
+ B/B

01-04-19 ou PEC m/c (pencil)

19-07-19 ou PEC IVT 0D P/B

20-11-19 ou PEC IV 0D P/B