

UELLE

2120

N° Mle

2120
6981

0

FICHE MEDICALE D'ADMISSION ADHERENT



NOM : YAMINE Prénoms : Mohamed

Date de naissance : 10.11.54 Sexe : M

Date 8. Nov. 77

Médecin Dr. G. G. G.

Ex. Clinique : Poids 53 kg.
Coeur N.
T. A. 13/7
Ap. resp. RAS
Ap. dig. RAS

Urines A 0
S 0
Hernies Neant
Räte N
Varices /
Réflexes N.

Ex. Complémentaires :

Antécédents :

4-10-85 - Lumbalgie 20 heures de réduction
B - SENSITIVE

30/6/04 Tm. rach. Gellene + RA
11/11/04 0 DG + 0,10

10/7/07 0 D: + 0,50
0 G: + 0,75 / A.S.: + 2,25

13/11/19 Wolke RA MH
Lehner

9/6 an Leber - 100u Leber -
falsch - 14

16/01/11 H su 15ml + BB

11/5/11 OD +1,- Adol +2,75
OG +1,-

1/12/11 OD +1,- Adol 2,75
OG +1,5 (sute chg/achte)

29 JUN 2012

Diff UROLOGIE Echop + H
su 13/06

19/07/12 Prostato BB su 2/07

-9 JUN 2013

① Diff Cardio le m/an + BB

② (OD +1,25
OG +1,75 Adol 2,25

③

23.07.15 su RM Blau sein Score
(Aff ORL) 12-26-15

18 Aug 2017 Herz 25 en USI + Echop
Pneumothorax

VISITE D'ADMISSION - CONTROLE DENTAIRE

8 NOV. 1977

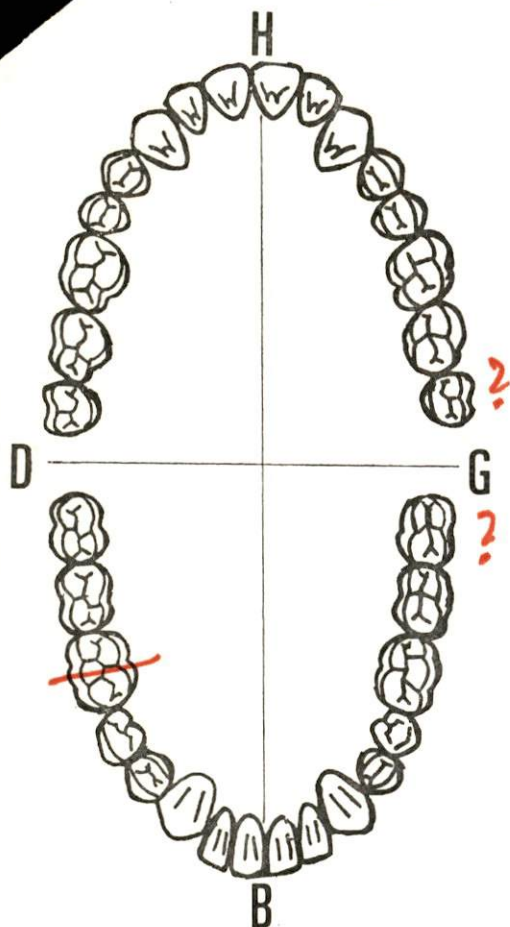

OBSERVATIONS :

Dates	Actes	Observations
21.5.95	Acend bridge	6x4 (D ⁵ Am zhu)
9 FEB. 1996	TR 46.48 D14	"
13/5/93	38-36-26-27-22-21-12-17-16	9A/2
5/8/93	2Rx 2A + 2A- + SG 4 Rx (KSIKE)	
	23-47 2A/2	
04 JAN 2006	15 TR D22 + 23 + 2A- + 2A4 SG	
2/1/09	23 Cp D10	
21/5/10	27 TR + 052	D35 + 2Rx 275
13/8/10	22 TR + 052	D20 + 1Rx 275

10 NOV 2011

accord m TC 4547 et 22 D₅₀ ⊕ Bndg 41
et CCN mm 22 D₁₂₀ (Namiboulte Karin)

12 JUL. 2012

BPR D₆₀+D₄₀ (Ace du 10-11-11)

1 AOUT 2012

Ace D₁₄₀+28 (TC+CCN) 16 ⊕ 2RX

26 SEP. 2012

BPR D₁₄₀+28 (Ace du 1-8-12)

26 SEP. 2012

BPR D₃₅+27 Bio+cp 36 ⊕ 2RX

24 OCT. 2012

4 OCT. 2012

BPR D₃₅+27 Bio+obt 48 + 2RX

02 JUL 2014

Ace D₄₇ (Bio+obt) 11 et pulpo obt 17
et Ext 37 (Aboulemir)

30 AVR 2015

manque Rx de 17.

07 JUL 2015

BPR D₃₄ obt 47 ⊕ Act 2,5

04 AOUT 2015

BPR D₂₀ obt (12, 21)

10 AOUT 2015

Aff opht Hg 1/07

14 OCTO 2015

Aff mologue A + BB

09 Juin 2016

Ace D₂₀₀ BCN 15 16 17 La
16 dejn pulc 26-3-12 (Aboulemir)

23 Aout 2016

BPR D₂₀₀ (Ace 9-6-16)



MUPRAS

Mutuelle de Prévoyance
& d'Actions Sociales
de Royale Air Maroc

FICHE MEDICALE D'ADMISSION

☒ ADHERENT ☐ CONJOINT ☐ ENFANT

2420

Photo

Nom : YAMINE Prénom : Abderrahmane

Matricule : 2420 Date de naissance : 1954 Sexe : -M-

Date : _____ Médecin : _____

Ex. clinique : Poids _____

Coeur _____

T.A. _____

Ap. resp _____

Ap. dig _____

Urines [A _____
S _____

Hernies _____

Râte _____

Varices _____

Réflexes _____

Ex. complémentaires : _____

Antécédents : _____

29-05-172 ou Rtn pour resp + 1^{er} leur hém.
thoracique, poche VAD + T.M.
thoracique (12-05-172 /

15-11-172 ou Rtn off une poitrine C5 +
c-cho RVP + B. le P512 lo
+ hém. 03-10-172.

18-08-172 ou PCC Lueh

ACCORD MUPRAS : VL OD = +1,50 (-0,25 à 85°)

OG = +2,00 (-0,25 à 105°)

The diagram illustrates the dental formula of a horse, showing the arrangement of teeth in the upper (Haut) and lower (Bas) jaws. The teeth are numbered 1 through 8, representing different types of teeth. The diagram is divided into four quadrants by a vertical line (Haut/Bas) and a horizontal line (D/G).

- Haut (Upper Jaw):**
 - D (Deciduous):** 1 (Incisor), 2 (Canine), 3 (Premolar), 4 (Premolar), 5 (Molar), 6 (Molar), 7 (Molar), 8 (Molar).
 - G (Permanent):** 1 (Incisor), 2 (Canine), 3 (Premolar), 4 (Premolar), 5 (Molar), 6 (Molar), 7 (Molar), 8 (Molar).
- Bas (Lower Jaw):**
 - D (Deciduous):** 1 (Incisor), 2 (Canine), 3 (Premolar), 4 (Premolar), 5 (Molar), 6 (Molar), 7 (Molar), 8 (Molar).
 - G (Permanent):** 1 (Incisor), 2 (Canine), 3 (Premolar), 4 (Premolar), 5 (Molar), 6 (Molar), 7 (Molar), 8 (Molar).

OBSERVATIONS : _____

[illegible][illegible]

05-12-18 de Rm produite C₅ (02)
+ Travail obus (10-09-18)
(Hobor obus).

25-03-19 de ROL Sushipre 03-CH.

03/04/19 REC / hospitalisation =
03/04/19 USI -
CRH ~~03/04/19~~ contradiction (ACE,
et à l'issue de l'examen à l'admission =
Rm est pénalisé en CRH
mainien de 03/04/19 CH N et
Non USI



Casablanca, le

23/03/2019

Monsieur Yamine Rahma est admis en unité de soins
intensifs le 22/03/2019 par les médecins hyperalgés
et sous Analgésie

Demande de TMS pour l'unité de soins intensifs

Dr. Mehdi LABBABI
Anesthésiste Réanimateur

Casablanca le

12-4-22

ن = 7 A n 1 n = 12

pleuro pneumothorax
n'bleu

Membres de jury UST
(Doxycycline) and Enalapril

Dr. Mohamed EL BOUKHALA
Professeur en Anesthésie-Réanimation



Casablanca, le

Compte Rendu d'Hospitalisation

Date d'entrée	22 MARS 2019
Date de sortie	25 MARS 2019

Identité

Monsieur YAMINE MOHAMED, 65 ans, admis à la clinique Jerrada Oasis le 22 MARS 2019 pour prise en charge d'une sciatalgie hyperalgique.

Antécédents

- Adénome de prostate
- Appendicectomie

Histoire de la maladie

Patient présentant une lombalgie avec sciatalgie. Le tout évoluant dans un contexte d'altération de l'état général.

Examen à l'admission

- Bon état général, 15/15 de Glasgow pas de déficit, pupilles symétriques et réactives.
- PA = 153/95, FC = 101 bpm, auscultation cardiovasculaire : RAS
- FR = 20/ c/min, SpO2 = 92%, auscultation pleuro-pulmonaire : RAS
- Dextro : 1,48 g/l T : 37°C
- Abdomen : RAS
- Le reste de l'examen somatique est sans particularité.

Dr. Mehdi LAHJARI
Anesthésiste Réanimateur

**Examens complémentaires**

Casablanca, le

Après mise en condition, monitoring et oxygénothérapie, un complément de bilan a été demandé :

- IRM lombaire : Protrusion discale L3-L4 non conflictuelle. Protrusion discale L4-L5 avec ébauche de hernie discale médiane non conflictuelle Ebauche de hernie discale médiane sous ligamentaire L5-S1 non conflictuelle
- Bilan Biologique : normal, hormis une hyperbilirubinémie.

Traitement

La conduite à tenir a été symptomatique et étiologique :

- Hospitalisation en unité de soins intensifs.
- Oxygénothérapie.
- Protection gastrique : Oméprazole
- Traitement antalgique : Kétoprofène
- Corticothérapie : Méthylprednisolone
- Antalgiques + Morphine à la demande
- Anticoagulant : Enoxaparine
- Surveillance.

Avis Spécialistes :

- Avis neurologue

Evolution

Bonne, après un traitement adapté.

Hospitalisation

Son état de santé a nécessité une Hospitalisation de (03) TROIS jours en USI.

Dr. Mehdi LAHBABI
Médecin Réanimateur

CONTRÔLE

Casablanca, le 22/03/2019

PATIENT : YAMINE MOHAMED

PRESCRIPTEUR: DR. LAHBABI KAMAL

IRM LOMBAIRE

TECHNIQUE

Sagittol T1, T2 et stir

Axiales T2

RESULTATS :

- Courbure rachidienne conservée
- Hauteur et signal normaux des corps vertébraux et des plateaux
- Protrusion discale L3-L4 non conflictuelle
- Protrusion discale L4-L5 avec ébauche de hernie discale médiane non conflictuelle
- Ebauche de hernie discale médiane sous ligamentaire L5-S1 non conflictuelle
- Moelle et fourreau dural de signal et morphologie normaux
- Absence d'anomalies des parties molles para vertébrales

CONCLUSION :

- Protrusion discale L3-L4 non conflictuelle
- Protrusion discale L4-L5 avec ébauche de hernie discale médiane non conflictuelle
- Ebauche de hernie discale médiane sous ligamentaire L5-S1 non conflictuelle

Merci de votre confiance.