

FICHE MEDICALE D'ADMISSION

ADHERENT - ~~CONJOINT~~ - ENFANT

NOM : CHAHINI EL OUAZZANI Prénoms : Abdelmalek

Date de naissance : 6.10.63 Sexe : M



Date 27 NOV. 1987

Médecin

Docteur EL HARRAR M.

Ex. Clinique : Poids

73,500 Kgs.

Cœur

Normal.

T. A.

14/8.

Ap. resp.

Normal.

Ap. dig.

Normal.

Urines

A 0.
S 0.

Hernies

Néant.

Rôte

Néant.

Varices

Réflexes

Néant.

Ex. Complémentaires :

Antécédents :

$$24/7/02 \quad \begin{aligned} OA &= (90^\circ - e, 7r) \\ OB &= (140^\circ - e, 1r) \end{aligned}$$

$$21/6/00 \quad \begin{aligned} OA &= (60^\circ - e, 2r) + 0, 1r \\ OB &= (120^\circ - e, 1r) + 0, 1r \end{aligned} \quad \begin{aligned} &Ad \\ &0, 1r \end{aligned}$$

$$31/7/07 \quad \begin{aligned} OA &= (60^\circ - e, 7r) + 0, 5r \\ OB &= (120^\circ - e, 5r) + 0, 25r \\ AAA &= +1, 25r \end{aligned}$$

17/5/10 ~~all~~ OD: $+1,75(-0,75 \text{ à } 70')$
OG: $+1,10(-0,75 \text{ à } 125')$
AD: $+1,10$

29/7/13 OD +2
OG +1,5 adult +1,75

28 OCT 2014

04 NOV 2014

PEC Jan median 227/110
lithotipie colour metric 17

25-11-15 ore RTR

① Colpocephale. Bnk +
haken (02-11-15)

② CNIDE in Bnk 29-08-15,

10 FEB. 2015

PEC Jan K120 chalyptoid

16-03-15 ore RTR L. have venous
Bnk pre-sp + haken 2
(09-02-15)

19 MAR 2015

① (OD +2,10
OG +1,25 adult +2,10

② Amorpho Vesicle

27 APR 2016

OD +2,80

adult 2,80

OG +2,25

VISITE D'ADMISSION - CONTROLE DENTAIRE



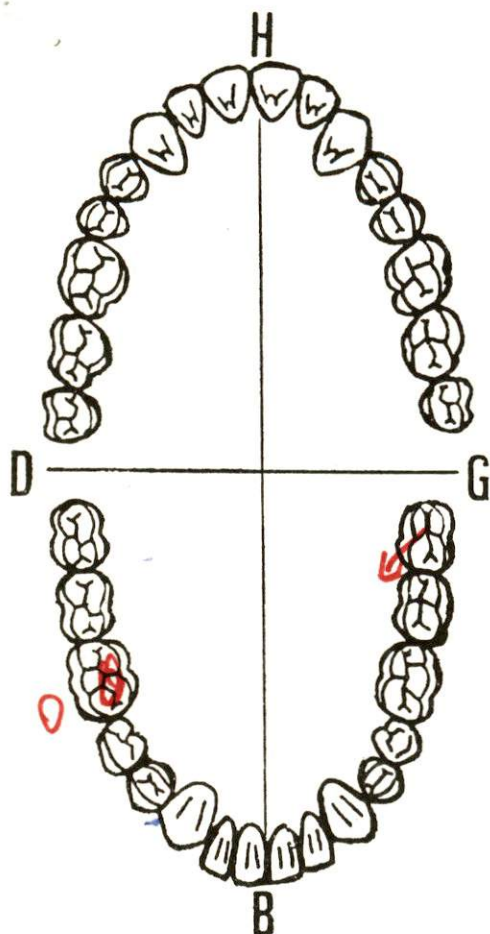

OBSERVATIONS :

.....

.....

.....

.....

.....

.....

.....

.....

.....

Dates	Actes	Observations
9.5.90	67 obt Cp; 211 Prothèse + radiographie.	
28 AOUT 1996	81 Cxlr; 71 M + 56 obt Cp + 2 obt autrux (5 Bollemlle)	
4/11/00	27 D70 + 28 D6 + 4 D4 SG	
29/5/02	26 - 37 - 47 - 48 4 D70 + 28 -	
5/7/02	46 D28 + 3 R 383	
	com 146 D70	HORMI)
26/2/03	SG 4 D4	
9/4/04	4 D4 SG	
13 JUIN 2005	4 D4 SG	

9 DEC 2005

36 D28 + 13

CCM | 36 D20 (140RM1)

17/02/06 ~~Active~~ ~~Accum~~ du 9/12/05

19/11/9 47 det D20 + det D24

21/11/11

CCM | 36 D20

11

22/11/11 Det D24

22 AVR. 2013

BPR D20 obt (15, 16)

13 MAI 2013

et BPR D20 obt (21, 22)

13 MAI 2013

BPR D20 obt (11, 12)

17 MARS 2015

BPR D53 (Bio + obt) 35 et obt 25 et det 25
+ 24 ⊕ RX 35

31 Mai 2016

BPR D10 Ext 46

03 Aout 2017

BPR D10 Ext 48

03 Aout 2017

Acc D540 Ben (454647) (HORN
Bouchra)

21 Juin 2018

BPR D84 Bio + obt (4547) ⊕ det 25

21 Juin 2018

BPR D540 (Acc 3-8-17)

21 Sept 2018

CA d'analyse abdominale
l'analyse - TDR. AP.

BEC

☐ ADHERENT ☐ CONJOINT ☐ ENFANT

Nom : Prénom :

Matricule : 7304 Date de naissance : Sexe :

Date : _____ Médecin : _____

Ex. clinique :	Poids	_____	Urines	[A _____
	Coeur	_____		[S _____
	T.A.	_____	Hernies	_____
	Ap. resp	_____	Râte	_____
	Ap. dig	_____	Varices	_____
			Réflexes	_____

Ex. complémentaires : _____

Antécédents : _____

24 Sept 2018

PECN Liking with blue
LTIT
(Imp or roseau)

76 Sept 2018

7 6 Sept 2018 Echo of Rénale meters by the shore
litho tripie forait (lithiose)

30 Octo 2018

Rec / Get no further - bin in LV.

ACCORD MUPRAS :

Inde part LTH

2018

DEC

31

2.7

1



1

1. $\frac{1}{2}$

70

11

OBSERVATIONS : _____

[illegible]

03-01-19 au PCE Pile

05-02-19 au PCE Pile (vit D), prothèse



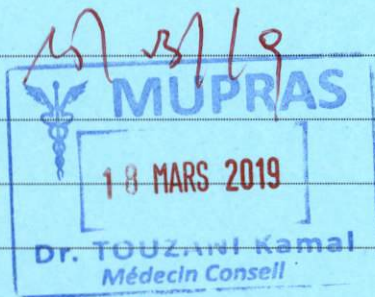

PEC / BB (sans dent)
rejet de dent accorde de
OK BB du 15/3/19

17/04/19

ultra rétro = rétro
calcaneus - PTH -

PEC pour saint-pierre au 01/05 - OK

29/6/19 ore d 19/4/19. Endocho