

FICHE MEDICALE D'ADMISSION

☐ ADHERENT ☐ CONJOINT ☒ ENFANT

Photo

Nom : Q. O. ndr Prénom : S. O. ndr

Matricule : 2015 Date de naissance : 19/06/81 Sexe : F

Date 12/07/81

Médecin

Ex. clinique : Poids

Coeur

T. A.

Ap. resp.

Ap. dig

Urines [A
S

Hernies

Râte

Varices

Réflexes

Ex. complémentaires :

Antécédents :

12/15 (2V) Risque Acute CPO 4/7
26/16/100 Colerone 1/1 80 2
12/17/7 1/1 80 2

VISITE D'ADMISSION - CONTROLE DENTAIRE

OBSERVATIONS:

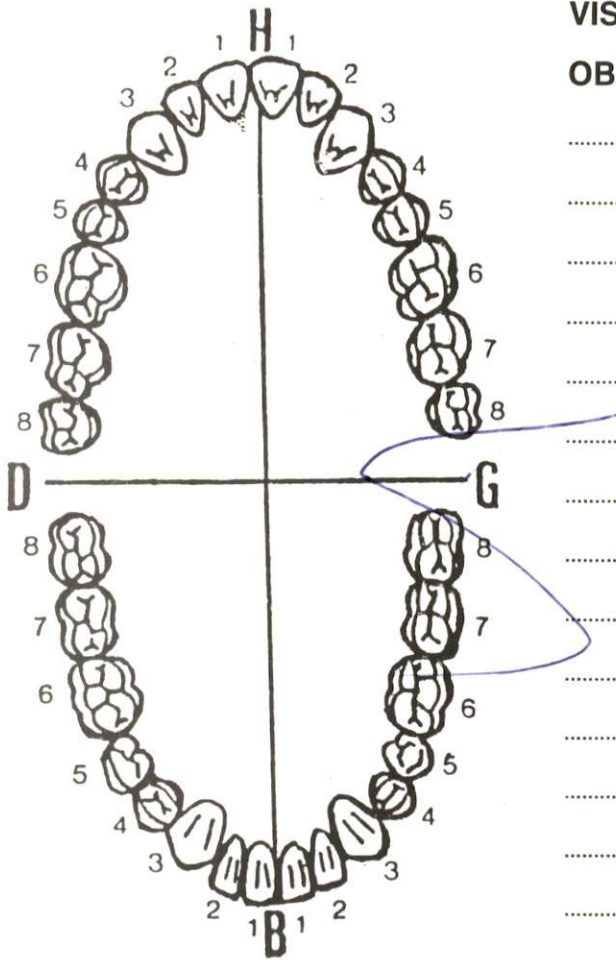

Dates	Actes	Observations
31 MAI 2006	47-37 cp 2/12 -	
18 MAI 2007	Bridg ccm 45x47 ccm / 36	D300 (FATIME)
20 JUIN 2007	ccm / 36 D20	11
23/10/07	Fracture Avion du	18/5/07 20/6/07

Dr. EL FILALI Abdelkader

Expert Assermenté près des Tribunaux

Diplômé de l'Université de Paris

Spécialiste des Maladies de l'Appareil Digestif

(Estomac - Intestins - Foie)

Chirurgie Anale - Hémorroïdes

Fistules - Fissures Anales

Ancien Chef du Service de Gastro-Entérologie

à El Jadida

Fibroscopie et Radiologie Digestive

الدكتور الفيلاي عبد القادر

خبير محلف لدى المحاكم

خريج جامعة باريس

اختصاصي في أمراض المعدة والأمعاء

والكبد علاج وجراحة المعى الغليظ

وأأمراض المخرج

رئيس سابق بقسم أمراض الجهاز الهضمي

بمستشفى محمد الخامس - الجديدة

رأديو الجهاز الهضمي

08 MARS 2007

Je soussigné, certifie
que l'état de santé de
Mlle EL OIRDI SIHAM
nécessite une réintervention
anale, en raison d'un
retrecissement anal assez
avancé, admettant difficile-
ment le petit doigt - elle
nécessite une anoplastie avec
sphinctérotomie



Dr Abderrahim CHAÏRA

Spécialiste des Maladies de l'appareil Digestif et du Foie

Proctologie - Endoscopie - Echographie

Lauréat de l'université Louis Pasteur de Strasbourg - France

Ancien Assistant Spécialiste et Ancien Praticien Adjoint

des Hôpitaux de France



الدكتور عبد الرحيم شعيبة
اختصاصي في أمراض الجهاز الهضمي
والكبد و البواسير
الفحص بالصدى وبالمناظير الداخلي
من جامعة باستور بـستراسبورغ - فرنسا
طبيب اختصاصي بمستشفيات فرنسا سابقا

CONFIDENTIEL

Casablanca , le 14 JUN 2006

COMPTE RENDU DE LA COLOSCOPIE

NOM & PRENOM : Mlle SIHAM EL OUARDI AGE : 24 ans.

INDICATION : Notion de rectorragies intermittentes avec glaires depuis environ un an.

PREPARATION : Fortrans*.

ANESTHESIE GENERALE : OUI

ENREGISTREMENT DVD : OUI

EXAMEN :

Progression : Aisée jusqu'au colon sigmoïde, en raison d'un angle colique infranchissable malgré plusieurs tentatives.

Préparation : Satisfaisante avec toutefois présence de selles liquides par endroits.

Examen :

Toucher rectal : Sans particularités.

Cadre colique : La muqueuse du bas rectum est siège d'érythème en bandes, séparées par des zones de muqueuse macroscopiquement saine, sans ulcération ni de pseudo- polype. Cet aspect s'étend sur quelques cm. Biopsies*. Il n'y a pas d'autre lésion au niveau des segments explorés.

* Pince à biopsie à usage unique.

CONFIDENTIEL

Dr. Abderrahim CHAÏRA
Spécialiste des Maladies de l'appareil
Digestif et du Foie
211, Bd Mohammed V - Casablanca
Tél: 022.54.32.69 Fax: 022.54.32.67

211, شارع محمد الخامس - الدار البيضاء 20050 - الهاتف : 022.54.32.69
211, Bd Mohammed V - Casablanca 20050 - Tél.: 54.32.69 - Fax: 022.54.32.67
En Cas d'Urgence : Clinique VAL D'ANFA - Tél.: 022 36.87.87