

MUTUELLE

N° Mle

7153

FICHE MEDICALE D'ADMISSION

ADHERENT - CONJOINT - ENFANT

NOM : TEJDAWI Prénoms : Latifa

Date de naissance : 14.02.67 Sexe : F

PHOTO

Date 29 SEP. 1989

Médecin

Docteur BOLLIBAR M.
Médecin Conseil

Ex. Clinique : Poids 48 kg.
Cœur Bruit et Rythme NC
T. A. 1217
Ap. resp. NC
Ap. dig. NC

Urines { A = 0
S = 0
Hernies = RAS
Râle = RAS
Varices = RAS
Réflexes = NA

Ex. Complémentaires :

Antécédents :

RAS

5/6/98 Accouchement F1
25/9/00 Accouchement F2
18/10/01 15 kg
30/11/01 T.M.
14/11/05 Accouchement L.S. 1 kg
21/2/06 20 kg
14/3/11 12 kg

2/6/9

23/11/17 I know because
of the negative

10/6/9

Before the 1st of Nov

2/2/10

IRM between

15/6/11

Effects H+BB

20-06-14

Rtn in C → demand
PC per RT??

04/08/14

BB on 24/05/14

08-08-14

OK Rtn locally

$$VP = OD = (90^\circ - 0,25) + 1,10$$

$$OG = (80^\circ - 0,25) + 1,25$$

- 2 JUL. 2015

H+BB on 14/09

05 Jan 2018

OK from PC re BB
hence stroke

09 Jan 2018

(O) (-0,50 Gb)
OG from adult + 2,0
Hence stroke

109 Jan 2018

IRM Cerebral hemis strokes

VISITE D'ADMISSION - CONTROLE DENTAIRE

OBSERVATIONS : Vu -

- Pb pau dents pathus



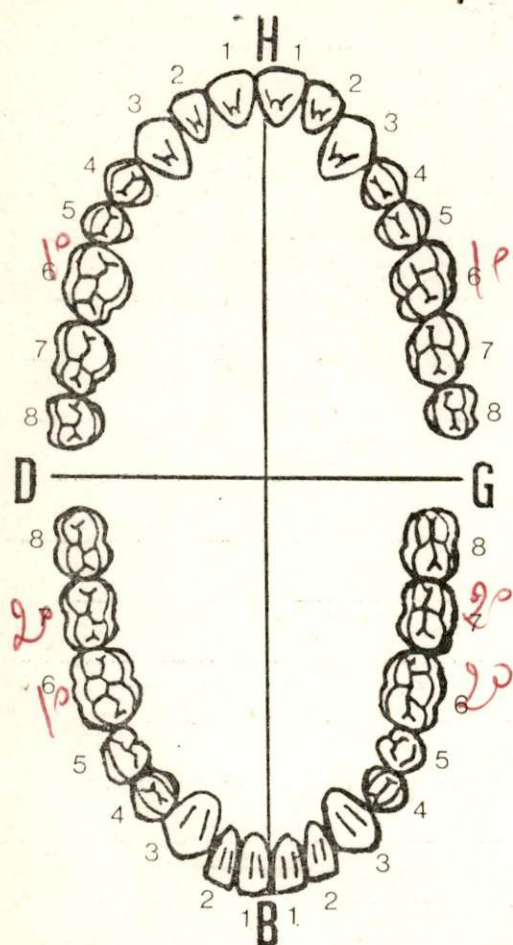

Dates	Actes	Observations
27.06.97	TR+Ag 46-27-17 (3D23) ob 16, 46, 36, 37 (D10x4) Ex 48, 38, det 20	(HARZOKI)
27 AVR 2007	36-37 obt 2870	
11 MAI 2007	46-47 ccm 2870	(HARZOKI)
31 JUIL 2007	Faetue Acuons dr 11/5/07	
19 JUIL 2018	BRR D35 + 23 (Bis+obt) 37 @ &	
04 Sept 2018	BRR D34 Ext 46 @ det 28	

13-03-18 OK AFN Memo Pro. Cs - B1k
+ booklet (EG-12-17)

104 Octo 2018 La D540 Ccn (15, 26, 37)
(LX#100 image)

14/06/19 Lumboscopy link
REC for E147 (28/05/19)

17/07/19 RESe with photo
[PDA] Re 14/06/19

ROYAUME DU MAROC



CARTE D'IDENTITE NATIONALE

NO.

BH 71809

NOM

EDJANBALI

PRENOMS

LATIFA

DATE DE NAISSANCE

14/02/1967

PROFESSION

ELEVE

DOMICILE

DB DOUAM RJE 2 RD 31 C.D

CASA

VALABLE DU 23/10/85 AU 22/10/95

LE DIRECTEUR GENERAL DE LA SURETE NATIONALE



Signé : HAMID EL BOUKHARI

Docteur Aziz CHAFIQ
NEUROCHIRURGIEN

Chirurgie du Système Nerveux Central
et de la Colonne Vertébrale
Diplômé de la Faculté de Médecine de Paris
Ex. Chirurgien au C.H.U. de Bicêtre (PARIS)

Sur Rendez-Vous

الدكتور عزيز شفيق
اختصاصي في جراحة الدماغ
والجهاز العصبي والعمود الفقري

خريج كلية الطب بباريس
جراح سابقا بالمستشفى الجامعي بيستر (باريس)

بالموعد

Casablanca, Le 04 02 1988 في الدار البيضاء

Je soussigné, Dr. A. CHAFIQ,
certifie avoir certifié
que M^{me} EDDARBAI Lotife
a été opérée d'une lésion
discale lombaire. Elle présente
actuellement de sensibles
douleurs lombaires, dorsales
et/ou radiculaires,

51, Bd. Rahal El Meskini - Résidence ESSAFA N° 19 - CASABLANCA
الشارع رحال المسكيني - إقامة الصفار رقم 19 - الدار البيضاء
الهاتف : 05.22.54.02.60 / 05.22.44.31.77
Téléphone : 05.22.54.02.60 / 05.22.44.31.77

85 JAN. 2018

ACCUEIL

douleur de 02 jours
et de 02 heures.

Cet état présente
— telle influence
et rhumatisme dans
le cadre de l'exploration
étiologique de ce syndrome
actuel et de son
plan et pour cela
à ce de droit.


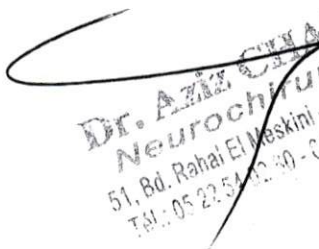

Dr. AZIZ CHAHAR
Neurochirurgien
51, Bd. Rahat El Meskini - Casablanca
Tél: 05 22 54 42 40 - 05 22 44 51 77