

FICHE MEDICALE D'ADMISSION

ADHERENT - CONJOINT - ENFANT



Nom : MOATADI D Prénom : AHLAM

Matricule : 7 296 Date de naissance : 26.02.76 Sexe : F

Date : 14 JUL. 1995

Médecin : Docteur BOUDJAN M.
Médecin Conseil

Ex. Clinique : Poids 53 kg
Coeur N=
T. A. 13/7
Ap. resp. N=
Ap. dig. RAS

Urines : A =
S =
Hernies = yeux
Râle = N=
Varices RAS
Réflexes Nx

Ex. Complémentaires :

Antécédents :

RAS

4/11/92 : Cephali a. uplit aptosepe F30
11/2/93 : Cerevee 100
21/9/90 : Cerevee 100
21/12/02 : 140 kgus fti ba. m. l. s
12/8/04 : To kora Kine yala 2.
1/9/05 : Gomme arabee (K30)

6/10/05 Affected Guees → Brian

21/11/07 GED Co M
electro Melpellu

10/6/06 Hda Ryhe → Gho Ryppe

11/6/07 Kdi rare → Ex / Echoguide → Mergth

27/9/07 Lashdys → Hda Rx → M + Lohstaf

17/7/08 Lypthekup Hpeleee Kyo

2/6/19 ANG Kyo R.

VISITE D'ADMISSION - CONTROLE DENTAIRE

OBSERVATIONS :

CM \overline{ae}

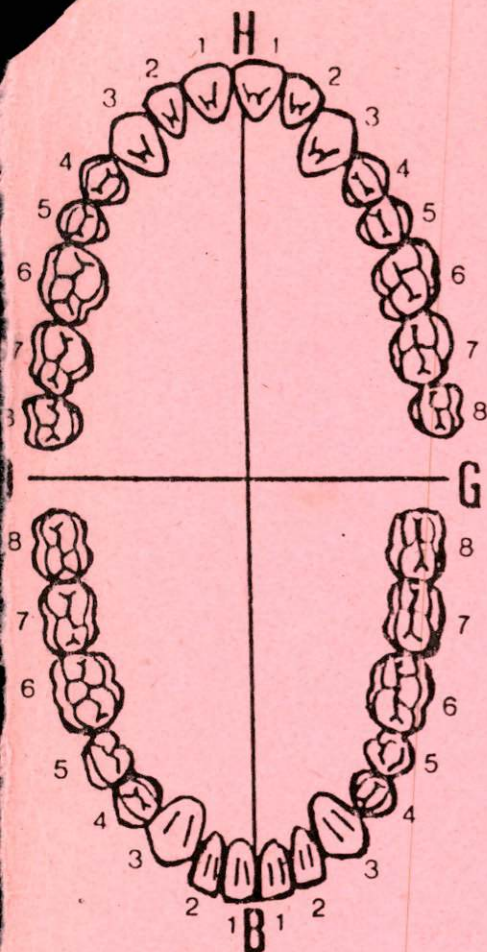

Dates	Actes	Observations
14 JUL 1995	<p>01 = ✓</p> <p>10: 36 37 46 47 17 27</p> <p>48 18 26 Notes HB</p> <p>on fleu par L'annule</p> <p>DTG \otimes</p> <p>Eugénie pour valvule (PR)</p>	KS: KES
9/12/99	<p>46 B₁₀ + 285</p>	

Docteur RACHADI Bouchra

Spécialiste en Gynécologie Obstétrique

Chirurgie Gynécologique

Accouchement - Maladie de Seins

Stérilité - Echographie - Colposcopie

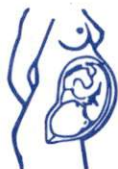

الدكتورة رشادي بشرى

إختصاصية في أمراض النساء والتوليد
الجراحة - أمراض الثدي
عقم الزوجين - الفحص بالصدى
الفحص بالمنظار الداخلي

Casablanca, le 12/07/05 الدار البيضاء، في

F^{re} ABOUELKAR AHIAN ep. ROUABDO

Echographie pelvienne.

L'utérus est gravide.

Il est le siège d'un sac ovaire
bas situé, sans embryon, ni
activité cardiaque.

Il s'agit d'un œuf clair de 6 mm
environ.

Dr. RACHADI Bouchra
Spécialiste en Gynécologie Obstétrique
403, Bd. Souhaib Erroumi - Sidi Bernoussi
Casablanca

CLINIQUE DU COEUR



CASA - OASIS

مصلحة القلب الدار البيضاء الوازيس

CLINIQUE DU COEUR CASA - OASIS

Cardiologie / Cardiologie Interventionnelle / Radiologie Vasculaire Interventionnelle

Coro-Scanner / VCT 64 barettes

الدكتور محمد علاوي

Dr. Mohamed ALLAOUI

CARDIOLOGUE

DES de Cardiologie
et

Pathologie Vasculaire
De la Faculté
de

Médecine de PARIS
Ancien Interne
des

Hôpitaux de NANCY
Membre de la Société
Française de Cardiologie

COMPTE RENDU D'ECHOGRAPHIE CARDIAQUE

Patient : Mme ABOUELMIR AHLAM

Date : le 03-06-2006

- VG non dilaté, non hypertrophié, de bonne fonction systolique, contractilité globale conservée.
- OG non dilatée, libre d'écho.
- Cavités droites non dilatées, pas d'HTAP.
- Pas de communication trans-septale.
- Visualisation d'un anévrysme sur le septum inter-auriculaire avec une largeur à la base de 30 mm et une excursion du septum à 13 mm. La mobilité de cet anévrysme est de type 3RL.
- Structures valvulaires d'ouverture correcte sans fuite hémodynamiquement significative.
- Péricarde sec.
- VCI non dilatée.

AU TOTAL

- Anévrysme su septum inter-auriculaire type 3RL avec 30 mm de largeur à la base et 13 mm d'excursion sans communication inter-auriculaire visible à l'ETT simple.
- VG de fonction systolique et de contractilité conservées.
- Pas d'HTAP.
- Pas de thrombus intra-cavitaire visible.

Dr BOUZOUBAA

Dr M. ALLAOUI


Dr BOUZOUBAA Mohamed
Cardiologue

RAPPORT DE CONTRE-VISITE.

CONTRE-VISITE DEMANDEE LE: 24/11/05
 CONTROLE EFFECTUEE LE: 30/11/05
 POLICE N° N° ADH: 7296
 NOM ET PRENOM DE L'ASSURE: 1^{re} MOATA OUD KARIM
 NOM ET PRENOM DE LA PERSONNE MALADE: 1^{er} ABOU EL MIN ATLAM
 DATE DE NAISSANCE: 26/2/74
 CIN: BK 110574

JE SOUSSIGNE DR CHRAÏBI CERTIFIE AVOIR EFFECTUE UNE CONTRE-VISITE SUR LA PERSONNE DE **MME MOATA OUD** L'EXAMEN DE L'INTERESSEE ET L'ENTRETIEN QUE J'AI EU AVEC ELLE ME PERMETTENT DE DONNER LES CONCLUSIONS SUIVANTES :

NATURE EXACTE DE LA MALADIE: ATLAM
 Grossesse Extra utérine. Suite
 rompue avec Etat su choc

DATE DE DEBUT DE LA MALADIE: 17/10/05

SIGNES FONCTIONNELS :.

SIGNES PHISQUES :

CICATRICE OPERATOIRE :

Sans Trauma

LA MALADIE EST CONFORME AVEC LA NATURE DECLAREE.

LA MALADE : CONNAIT LES MEDICAMENTS ET LEUR UTILISATION.

LE TRAITEMENT : EST EFFECTIVEMENT APPLIQUE A CETTE PERSONNE.

AUTRES CONSTATATIONS: - 2 jours de Réanimation
 - 2 jours en chambre
 - 1 REANIMATEUR

AVIS DU MEDECIN CONTROLEUR :

ACCORT POUR : K100

SEJOUR: 2 jours réa

GESTE: Laparotomie

CABINET :

CLINIQUE: YASMINE

25
 = 4 j

Docteur CHRAÏBI Abdelfattah
 Gynécologue-Accoucheur
 122, Bd de la République
 CAS-ABANCA
 Tél: 022.29.53.01/29.54.48