



## FICHE MEDICALE D'ADMISSION

ADHERENT  CONJOINT  ENFANT

Photo

Nom : HAFID

Prénom : SALMA

Matricule : 8939

Date de naissance : 24/11/2007 Sexe : F

Date : \_\_\_\_\_ Médecin : \_\_\_\_\_

Ex. clinique : Poids \_\_\_\_\_

Urinés [ A \_\_\_\_\_  
S \_\_\_\_\_ ]

Coeur \_\_\_\_\_

Hernies \_\_\_\_\_

T.A. \_\_\_\_\_

Râte \_\_\_\_\_

Ap. resp \_\_\_\_\_

Varices \_\_\_\_\_

Ap. dig \_\_\_\_\_

Réflexes \_\_\_\_\_

Ex. complémentaires :  
\_\_\_\_\_  
\_\_\_\_\_

Antécédents :  
\_\_\_\_\_  
\_\_\_\_\_

ACCORD MUPRAS :  
\_\_\_\_\_



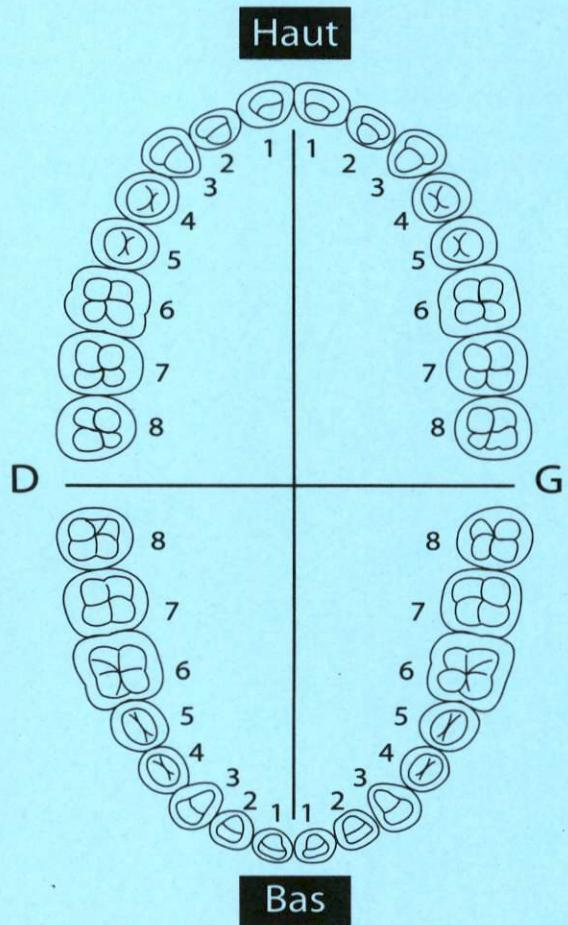

## VISITE D'ADMISSION - CONTROLE DENTAIRE

## OBSERVATIONS :

Dr. Latifa BADRE

## DEMANDE D'EXAMEN HISTO - CYTOPATHOLOGIQUE

Ordonnance du docteur: 30070008A

Nom et prénom: HAFID Salma MR  MME  MLLE  ENF

Age: 21 ans

Référence:

Siège et nature du prélèvement: monad hysté

Cytologie:

- Frottis de dépistage : - Vagin  Exocol  Endocol  Endometre

- Date des dernières règles :

- Traitements éventuels :

Renseignements cliniques et paracliniques: Imago rectale dure  
contenant la racine de la 25 reflétant  
le sinus maléfici hysté endomet  
dès 1 ans et demi.

Radiographies:

Dix envoi Date: 26-04-19 Signature: Latifa Badre  
Kyste dentiger

**Dr. Latifa BADRE**

Anatomopathologiste  
Diplomée de la Faculté de  
Médecine de STRASBOURG

Date de réception : 26/04/2019  
Date de réponse : 02/05/2019  
Sexe : F  
Age : 11 ans

N° d'examen : 1904H0908  
Nom et Prénom : Enfant HAFID SALMA  
Médecin traitant : Dr. BOUZOUBAA

**Nature du prélèvement :** Maxillaire droit.

**Renseignements cliniques :** Image radioclaire entourant la racine de la 15 refoulant le sinus maxillaire droit évoluant depuis 1 an et demi.

## **COMPTE RENDU**

Le prélèvement examiné comporte de multiples fragments examinés sur plusieurs plans de coupe et montrant histologiquement une paroi fibreuse inflammatoire renfermant des séquestrés osseux en profondeur, dissociée par des éléments inflammatoires polymorphes, essentiellement des lymphoplasmocytes. Cette paroi est tapissée par un revêtement épithéial de type malpighien, modérément épais, desquamé ou ulcétré par endroit.

Présence également d'inclusions épithéliales au sein de la paroi.

**CONCLUSION :** - Kyste radiculaire remanié.  
- Absence de signes de malignité.

Signé : Dr. L. BADRE

Dr. BADRE Latifa  
Anatomopathologiste  
88, Bd. Moulay Idriss 1<sup>er</sup>  
Tél : 05 22 86 14 36 et 89 18 29  
ICE : 001033133000037  
CASABLANCA