

FICHE MEDICALE D'ADMISSION

ADHERENT - CONJOINT - ENFANT

NOM : BENKIRANE Prénoms : Adile

Date de naissance : 27.12.66 Sexe : M

PHOTO

Date 28 AVR. 1989

Docteur BOLLIGAR M.
Médecin Médecin Conseil

Ex. Clinique : Poids 71 Kgs.

Cœur AL

T. A. 137.

Ap. resp. 1/45

Ap. dig. 1/45

Urines { A 0
S 0

Hernies 1/245

Râte 1/245

Varices 1/245

Réflexes 1/245

Ex. Complémentaires :

Antécédents :

11/11/89 = Entoux chuelle LK
 1/11/88 AL pere Kechaei
 3e/9/87 Bl auf (Pentelub)
 18/11/87 Na Baden A
 6/6/87 TBM du projet

VISITE D'ADMISSION - CONTROLE DENTAIRE

OBSERVATIONS :



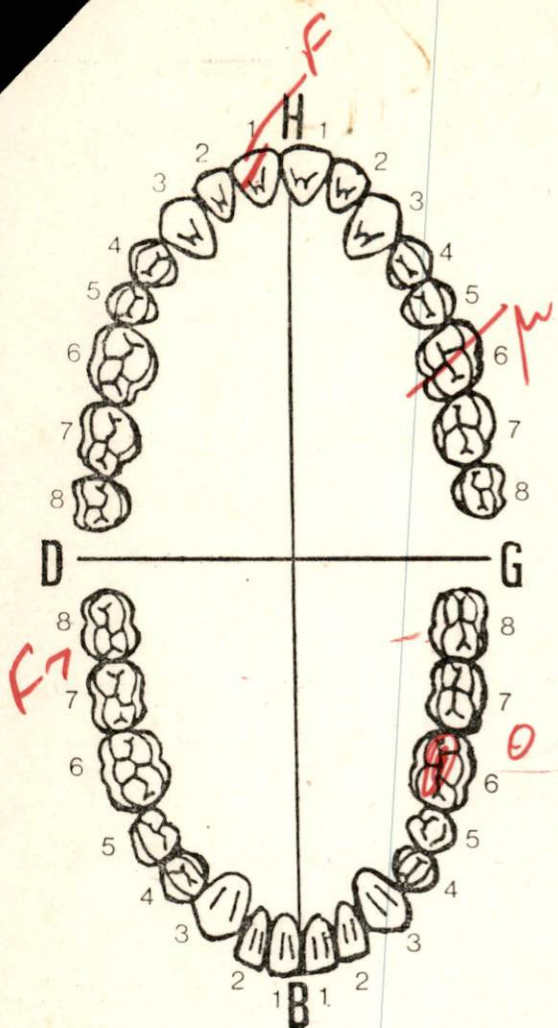

Dates	Actes	Observations
12.2.92	Acend CCM	1).
28.7.93	Me. cur. de 28.7.93	C2 + R3 + R2 + 1077 (Sant'Anna)
8.3.95	81 Cxv + rx. LT	07 + 10; 5 M + 1077 + 2077 (Sant'Anna)
13.08.97	forage. CCM 35-36.	3080. (Sant'Anna)
23/11/01	4/6 D10	
28/11/01	3 c.	
4/2/04	IC + CCM / 24-45 2040 + 2070	(Bellamli)
7/6/04	D3 + 207 + ALuo D10	
29 MARS 2006	IC + CCM / 16-46 2040	
	+ 2 D10	

11/6/09 ↑ Inner Archers → Plan Top + High

24 FEB. 2012

Colopeltis harrisi harrisi
+ H on 28/12/11

30 JAN. 2013

At Sigetia to on 22/12/12

26 MARS 2013

At Sigetia to on 7/03/13 + BB

05-02-15 OK RAN

01 Dec 2015

PER Jan 10 News Line

14-12-15

OK RAN low back + low back
Baker + 10 years King (apical)
+ low back (10-11-15)

17 Nov 1985

Spine Anterior
OK News reductio

PER

11 Dec 1985

- ① 24/12/15
- ② 15 News King

30 JUN 2006

Fleetue found at 29/8/06

02 JAN 2008

In Gram 11 D120 (SLAM ALAN)

27 FEB 2008

Fleetue found at 2/1/08
A-Bornic. (v. R. post)

30 AVR 2008

38 EXT + 1R D10 + 23

27 AVR. 2012

BPR D24. Det.



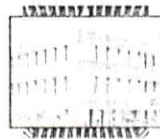

Casablanca, le 27 octobre 2006

DR. N. OUDGHIRI IDRISI

MR. BENKIRAN ADIL

COMPTE RENDU

RADIOGRAPHIE DU RACHIS LOMBO SACRE FACE ET PROFIL :

- Diminution de la lordose physiologique.
- Il existe un alignement normal des corps vertébraux, dont la hauteur et la morphologie sont conservées.
- Les disques intervertébraux sont de hauteur normale.
- Aspect normal des articulations sacro iliaques.

Au total :

Radiographie du rachis lombaire face et profil ne révélant pas d'anomalie notable.

PR. H. ZEGHARI



مركز الترويض الطبي للمعاريف
مختص في الطب الفزيائي والتأهيل الوظيفي

**CENTRE DE REEDUCATION FONCTIONNELLE DU MAARIF
MEDECINE PHYSIQUE ET READAPTATION**

Consultation médicale - Médecine du sport - Appareillage - Podologie
Soins de kinésithérapie - Ergothérapie - Balnéothérapie



Casa le 23.10.2006

DEMANDE D'ACCORD PREALABLE MALADIE

Ce Document n'est pas une Facture

- Nom de l'adhérent : Mr Adil BENKIRANE
- Médecin prescripteur : Dr N. OUDGHIRI
- Mutuelle : MUPRAS
- Bénéficiaire : l'adhérent lui même
- Soins : Vingt séances de Rééducation Fonctionnelle du Rachis
- Cotation des actes : 20 Kmp 10 = 20 x 120.00 = 2400.00Dh.



Arrêté le présent Devis à la somme de : Deux mille quatre cents dhs.



80, Rue Brahim ANNAKHAÏ (EX. : Mont Cinto) Maârif - Casablanca

Tél. : (212) 22 23 01 71 / 23 01 37 Fax. : (212) 22 23 02 08

e-mail.: oudghiri.nordin@iam.ma - Site Web.: www.crfm.ma