

MUTUELLE

N° Mle

4.444

## FICHE MEDICALE D'ADMISSION

ADHERENT - ~~CONJOINT~~ - ENFANT

NOM : JABER

Prénoms :

Alokerrahing

Date de naissance :

1960

Sexe :

M.



Date

12 FEV. 1987

Médecin

Dr. BOUJIBAR

Ex. Clinique : Poids

63 Kg.

Cœur

N!

T.A.

11/16

Ap. resp.

N!

Ap. dig.

RAS

Urines

A 0  
S 0

Hernies

Néant

Râte

N!

Varices

Néant

Réflexes

Np

Ex. Complémentaires :

Antécédents :

104 JUIL 2010

Dialyse HTA H du 31/05

23/11/04

Céphalée

TMP + TME

08/09/04

Maux de tête + HTA

de céphal

15/12/05

HTA + Angio oculaire

26/09/05

de céphal

Année 10090000

21/11/06

CV de TAP 12 R

4/15/06

Breeder's Journal Record

680

11/15/06

25/11/06

do/ke'ee

Jan 04 du 21/15/06

10/15/07 dyspnea → Echo Doppler Card → 11/15/07

07/01/08

0000 + 1.50

12/12/08

1st

by

24/12/09 1st fetal loss Verruguen Luvu > L. Angoth (K<sub>10</sub>)

26/12/09 Probable dyspnea → 11 x 2, du 19/12/09

21/12/09

————

1st by → 11 x 2 (8/6/09)

29/09/09

————

1st by → 11 x 2 du 17/9/09

27/11/10

————

1st by → 11 3/4/10

11/8/10

Dyspnea 11 x 2 du 9/7/10

29/9/10

on 1st by  
06 (60 + 0.25)

1 Dec 10

026 Add 4/10

11/12/10 11/12/10 11/12/10 3/12/10 + 3/12/10

01/12/10

1 1

3/12/10 + 3/12/10

06-06-11

1 1

3 mon 10-05-11 + in beer.



# VISITE D'ADMISSION - CONTROLE DENTAIRE

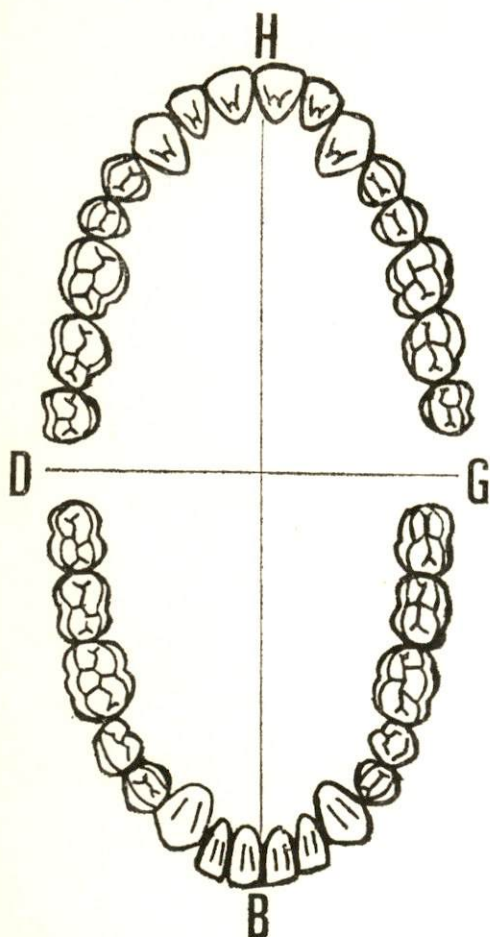

OBSERVATIONS:

*ligée par 21/12*

Dates	Actes	Observations
21/11/99	26 Bro + 245	
23/3/01	16-27 240	
13/11/01		
02 MARS 2007	25. TR + dt D22 + 27 TR + 10 dt D28 Rex 63	
9/2/11	16-26 ext 240 Det D24	
5/5/11	stellite Haer	6 / 67 Bro + 40 (Bati)
8 DEC. 2012	BRR D20 CP (47,48)	

14 NOV. 2011

Dialise H en 5/9 +BB

04 JAN 2012

Apr 3 Nov  
+DN Louheine. OK PEZ

27 AOUT 2012

Dialise cambio Echo com  
H en 3/06/12

19-06-13 OK Relingographie OD et OC  
(30-05-13) + Labent RFT

30 AVR 2014

Precoeurialge / Cyre d'ort  
H en 19/02/14 / Bishop

29 SEP. 2014

BPR D10 Ext 48

14 JAN 2015

① Aft d'ht 16/10/14

② OD + OFS  
OG + OFS wds + 2,50

-6 AVR. 2015

Dialise H en 07/01/15

08-12-15 OK RFT GUA + proctob ht  
O3mg + Biter (PSA) 02-10-15

04 Janv 2016

Dial H en 31/10 +BB

AS de fustib - no medic

11 Avri 2016





**MUPRAS**

Mutuelle de Prévoyance  
& d'Actions Sociales  
de Royale Air Maroc

**FICHE MEDICALE D'ADMISSION**

☒ ADHERENT ☐ CONJOINT ☐ ENFANT

4444

Photo

Nom : JABER Prénom : ABDOLRAHIM

Matricule : 4444 Date de naissance : \_\_\_\_\_ Sexe : M

Date : \_\_\_\_\_ Médecin : \_\_\_\_\_

Ex. clinique :	Poids _____	Urines	[ A _____
	Coeur _____		[ S _____
	T.A. _____	Hernies	_____
	Ap. resp _____	Râte	_____
	Ap. dig _____	Varices	_____
		Réflexes	_____

Ex. complémentaires : \_\_\_\_\_

Antécédents : \_\_\_\_\_

15 Avril 2016

OG +1 222+2,2  
OG +1,25

23 Nov 2016

Rhénosite A en 10/11

ACCORD MUPRAS : \_\_\_\_\_



A diagram of a tooth arch, likely a maxilla or mandible, showing the arrangement of teeth. The arch is divided into two halves by a vertical line. The top half is labeled 'Haut' (top) and the bottom half is labeled 'Bas' (bottom). The teeth are numbered 1 through 8, starting from the center (midline) and moving outwards. The diagram shows the relative positions of the teeth, with the central incisors (1) being the most prominent and the molars (8) being the most posterior. The diagram is used to illustrate the relationship between the teeth and the underlying bone structure.

[illegible][illegible]



## DOCTEUR TAZI M. Farouk

===== O =====

Maître ès Sciences Médicales

Chirurgien Orthopédiste Traumatologue

Ancien chef de Clinique Assistant des Hôpitaux au C.H.U. de GRENOBLE

C.I.S. Réparation Juridique du Dommage Corporel FRANCE

Microchirurgie et Chirurgie de la Main LYON

Casablanca le 04/05/06.

### RAPPORT MEDICAL

NOM : M. JABER ABDERRAHIM.  
AGE : 46 Ans.  
MATR : 4444.  
N/REF : 13/444/06.

Je soussigné **Docteur TAZI M. Farouk** Orthopédiste Traumatologue à Casablanca titulaire du diplôme des Etudes Médicales relatives à la réparation juridique du dommage corporel de la faculté de **GRENOBLE**, certifie avoir procédé à l'examen clinique de **M. JABER ABDERRAHIM** par ordre de mission de la **MUTUELLE DE LA RAM** le 04/05/06.

#### MOTIF DE CONTRE VISITE A LA CLINIQUE ZERKTOUNI :

Demande d'accord préalable pour **K96**, cinq (5) jours d'hospitalisation.

#### CIRCONSTANCES DE L'ACCIDENT :

Traumatisme de la jambe droite en jouant le foot ball avec son fils.  
Recu par **DR EL FASSI Fihri** à la clinique.

#### EXAMEN CLINIQUE :

**M. JABER ABDERRAHIM** a été hospitalisé à la clinique Zerktoni le 30/04/05 pour traitement chirurgical d'une fracture des deux os de la jambe droite.

La radiographie de la jambe du 30/04/06 montre :

Une fracture des deux os de la jambe droite oblique courte sur le tibia et extrémité proximale sur le péroné.

#### CONCLUSIONS :

Il s'agit d'une fracture des deux os de la jambe droite oblique sur tibia et extrémité proximale sur le péroné opéré le 01/05/06 par **Dr FASSI Fihri Danial** à la clinique **ZERKTOUNI**.

Le patient a bénéficié d'un traitement chirurgical par enclouage centro médullaire à foyer ouvert verrouille en proximale et distale. La vis distale en dehors.

Acte opératoire est de **K80** avec cinq jours d'hospitalisation sont justifiés.

Signé : Dr Farouk TAZI

14/05/06

