

FICHE MEDICALE D'ADMISSION

ADHERENT - CONJOINT - ENFANT



Nom : OUBELLA Prénom : Galika
Matricule : 7781 Date de naissance : 28-04-62 Sexe : F

Date

Médecin

Ex. Clinique :	Poids	52kg	Urines	A	= 0
	Coeur	NB		S	= 0
	T. A.	13/7	Hernies		neant
	Ap. resp.	NB	Râte		↑ RAS
	Ap. dig.	RAS	Varices		
			Réflexes		

Ex. Complémentaires :

Antécédents : RAS

18/8/93 Accouchement avec Césarienne K100 CASS
17/4/00 : Expulsion spontanée 1^{er} CASS
8/5/04 Uterus K100 4,
17/11/06 ON G + 1,80

VISITE D'ADMISSION - CONTROLE DENTAIRE

OBSERVATIONS :

Law



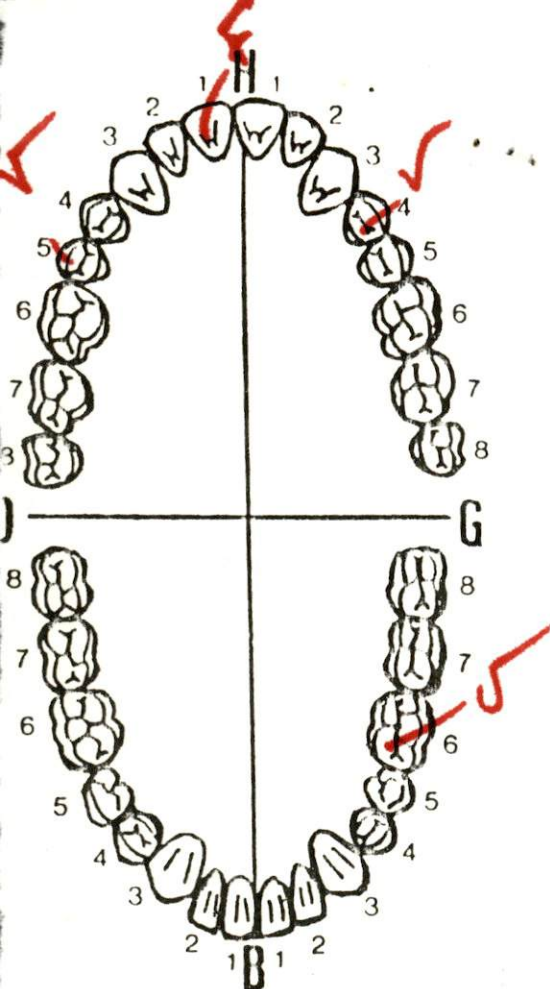

Dates	Actes	Observations
27/1/00	17-27-28-37-46-48 G870 + 14-22-25-3072 15-26 + 36 28 + 11 D20 oc 24 22 + 25 CCM / 11 D20	(BASSIER)
26 AVR 2006	27 D28 + 17-47 cp 2072 + 3 CCM / 27 D20	"
2 AOUT 2006	Faehre PEC	34 925 (Award du 26/4/06)
25/1/10 19/3/10	CCM / 43-34 B872	2072 (Matory)

11/14/16 All inside Kro
2p

16/11/06 test field Kro + Lypins

23/08/07 OOG + 1.75 OOG (60° - 0.10)

11/2/09 LIL SS HON 14/10 + 10/11

10/01/11 Smooth OOG + 2.50

04-06-14 OK RKN level

VL OOG = (160°, +0.25)

OG = (0°, +0.50)

VP add OOG = +2.25

16 DEC. 2011

BPR D₁₀ Ext 28.

ROYAUME DU MAROC

CARTE D'IDENTITE NATIONALE

NO.

BE 76175

PRENOMS

MALIKA

NOM

ROCHDI EP.
OUBELLA

DATE DE NAISSANCE

28.04.1962

PROFESSION

COUTURIERE

DOMICILE HAY EL QODS RES.EL
FAJR IM.L NO 4 BERNOUSSI
CASA 15002

VALABLE DU 28.01.1999 AU 27.01.2009

L. DIRECTEUR GENERAL DE LA SURETE NATIONALE



SIGNE : HAFID BENHACHEN

file: 7781

المملكة المغربية

المملكة المغربية

30 درهما



بطاقة التعريف الوطنية

بطاقة التعريف الوطنية

رقم

BE 76175

الاسم الشخصي مليكة

رشدي

الاسم العائلي

تاريخ الازدياد

1962.04.28

المهنة

خياطة

العنوان حي القدس اقامة الفجر
عمارة ل رقم 4 البرنوصي
البيضاء
15002

يتمتع العمل بهذه البطاقة
من تاريخ 1999.01.28 الى 2009.01.27

المدير العام للأمن الوطني



الامضاء : حفيظ بنهاشم

SERVICE D'IMAGERIE MEDICALE - DERB GHALLEF

Radiologie conventionnelle - Echographie - Doppler - Scanner



Roctti narka

12. 11. 06.

Foie homogène de contours réguliers
Vessie bilobaire libre
VBL et TP de calibre normal
Rein, rate et pannes normales
épaississement appendiculaire à
10,4 mm en rapport avec une
appendicite avec une double réaction
péritonéale autour
Absence d'abscession ou d'épanchement
péritonéal.
Vaisseaux de contours réguliers
Uterus de morphologie normale

Conclusion : Aspect d'appendicite aiguë

11/11/06

14 NOV. 2006
MECU
SECRETARIAT



LABORATOIRE MOSTAFA EL MAANI

Dr Ali LEMSEFFER
Anatomopathologiste



DEMANDE D'EXAMEN HISTO - CYTOPATHOLOGIQUE

Nom et prénom : ROCHDI Age : 1962

Ordonnance du Docteur : BENZAKOUR

Référence :

Siège et nature du prélèvement :

Renseignements cliniques et paracliniques :

Abc appendicé de laire
Appendicé ectomise

Frottis de dépistage : Vagin ☐ Exocol ☐ Endocol ☐ Endometre ☐

- Date des dernières règles :

- Parité :

Date : 13. XI. 06

Signature : 



Clinique

Adoha

مصحة الضحى

Dr. Mohammed Amar BENZAKOUR
Chirurgie Générale
Coelioscopie
24/24 Tél: 022 91 42 66 42 66

Casablanca, le 16.11.06

Docteur :

Le Confidentiel

M^{re} Rachida Nalika a été
hospitalisée et opérée
pour abcès appendiculaire
avec 55 subocclusion f.
Kc 70. Kopp 04 jour
un reflux d'un 30 fébrile
avec retard de reprise
de transit.

Cuisselle

Dr. Mohammed Amar BENZAKOUR
Chirurgie Générale
Coelioscopie
24/24 Tél: 022 91 42 66 42 66

حي بوسليمان كماليا رقم 1 عين السبع (قرب ماكرو) الدار البيضاء

Quartier Beausite - Kamalia N°1 - Aïn Sebaâ - Casablanca (près Makro) Tél: 022.66.42.66 / 65 - Fax: 022.66.42.64