

FICHE MEDICALE D'ADMISSION

☐ ADHERENT ☐ CONJOINT ☒ ENFANT

Photo

Nom : HASSAB Prénom : Mohamed

Matricule : 332A Date de naissance : 19/11/86 Sexe : M

Date 14/05/07 Médecin

Ex. clinique : Poids	Urines [A
Coeur	S
T. A.	Hernies
Ap. resp.	Râte
Ap. dig	Varices
	Réflexes

Ex. complémentaires :

Antécédents :

16/11/07 Seule chuséel 1/10
 22/07/07 Hoz médicale 35
 8/11/08 off bzho - 11 x 35 (15/11/08)
 6/11/08 11 bzho - 11 x 35 (9/11/08) de 6/11/08

OBSERVATIONS:.....

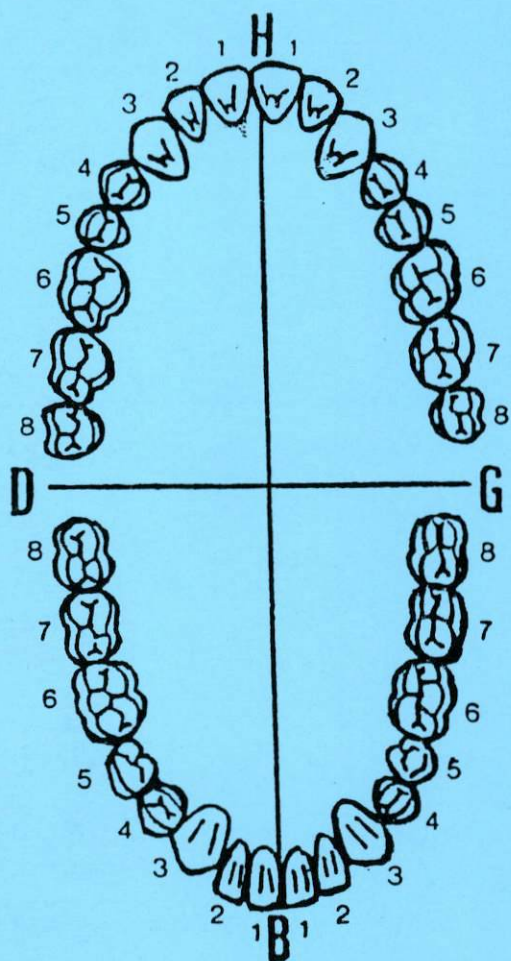

This image shows a single sheet of white paper with horizontal ruling lines. The lines are evenly spaced and run across the width of the page. There is no handwriting or other markings on the paper.[illegible]



Me. 3347

صحة أنفا - المحمدية
Clinique Anfa - Mohammedia

ORDONNANCE

Mohammedia, le

21/5/2017

Dr. LIAMANI Saïd
Cardiologue
Mr. M. M.

23/11/2017
Need for ECG + Echo

M^r HASAB ~~Johanne~~ ~~Abderrahim~~, âgé
de 21 ans, a été admis en URGENCE
pour douleur thoracique sous-sternale
bloquant l'inspiration, associée
à une agitation et lipothymie.
Ce qui nécessite son admission
aux soins intensifs, car on ne peut
laisser un jeune de 21 ans avec une
douleur thoracique dans 1 chambre Normal