NLe 11760



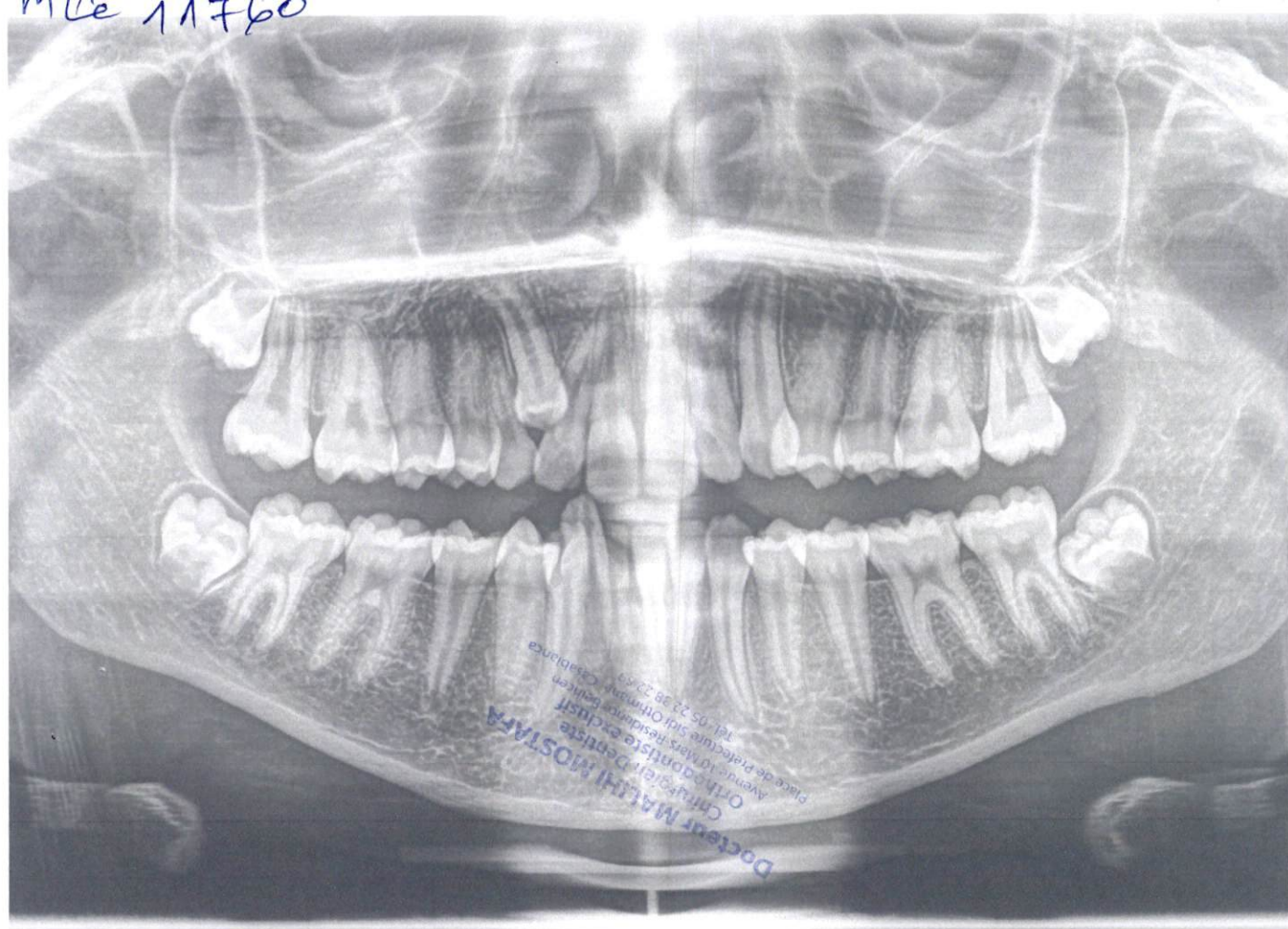

LEHAYAT ASMAE



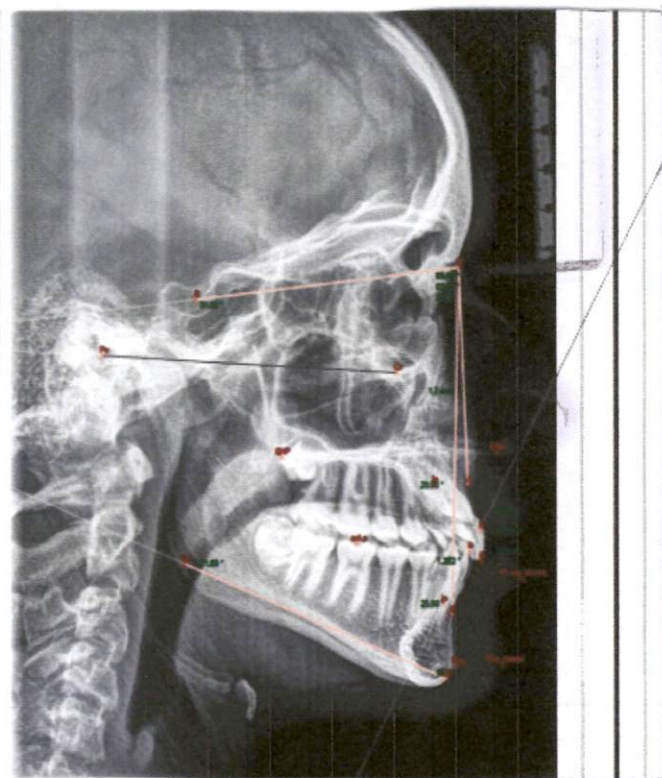

Classe Molaire (mm)

Cl Mol. Gauche	0
Cl Mol. Droite	0

C. de SPEE

Espace 0

Emcombrement 0

☒ M ☐ R

Commentaire

Charte du point A

12° / 0mm	0°	2°	4°
17° / 2mm	27°	6	22°
22° / 4mm			
27° / 6mm			
32° / 8mm	17,5°	3	20°
		4	22,5°

Calcul solutions

Automatique

Manuel

Choix Solution

5 pour traitement

Défaut

Solution 1

Solution 2

Solution 3

Personnelle

Docteur MALIKI MOSTAFA
 Chirurgien Dentiste
 Orthodontiste exclusif
 Avenue 10 Mars-Résistance Belchem
 Place de Préfecture Sidi Ormane - Casablanca
 Tél: 05 22 38 22 59

SNM 31

	Norme	
SNA	(82°)	85,1
SNB	(80°)	81,6
ANB	(2°)	3,5
AoBo	(mm)	1,2
I to i	(136°)	122,5
I to NA	(4 mm)	5,1
I to NA	(22°)	28,9
i to NB	(4 mm)	7,5
i to NB	(20°)	25,1
FMIA	(67°)	66,9
IMPA	(88°)	92,3
FMA	(25°)	20,8
SN/M	(32°)	31,2
Z	(70°)	81,8

Charte d'analyse

	+	-	+	-	+	-
Courbe de Spee		0		0		0
Encombrement		0		0		0
Repositionnement incis		0		7		15
Mésialisation molaire						
Réduction 'ANB'	M	-1	M	1	M	3
Hyper / hypo divergent		0		0		0
Barre palatine						
Delay extractions						
Valeur d'extractions		0		15		7
Total		4		15		18
Net (facteur de sévérité)		4		Problème		18
T.I.M. cl III / 'J hooks'						
F.E.O. / 'J hooks'						

Cas d'extractions E

Ligne 5	0	0
+	0	7
- Ligne 6	0	0
Ligne 7	0	0
Ligne 8	0	0
Ligne 13	0	0
Total	0	7
de chaque coté	0	3,5

DR MALIHI MOSTAFA

CHIRURGIEN DENTISTE

ORTHODONTISTE EXCLUSIF

BILAN ORTHO

NOM KHAYAT

PRENOM ASSMAE

DIAGNOSTIC L'enfant khayat Assmae âgée de 12 ans et 6 mois, présente en denture définitive :

- Une classe II squelettique hypodivergente,
- Une classe II dentoalvéolaire
- Une classe I dentaire molaire et canine droite et gauche
- Une endogénethie maxillaire et mandibulaire
- Une D.D.M.
- Canine supérieure droite en position ectopique
- Encombrement incisivo-canine inférieur.

Le radio panoramique ne montre pas de problèmes particuliers concernant les dents A.T.M ou position et de morphologie normale.

PLAN DE TRAITEMENT Traitement multifracto (haut et bas) :

- Expansion des deux grands dentaires,
- Alignement (haut et bas)
- Nivellement de dents
- Mise en place de G 13
- Interception de l'édentation
- Lentection
- Dents de séparation sup et inf d'expansion
- Durée du traitement 36 mois d'expansion

