

503

FICHE MEDICALE D'ADMISSION

☒ ADHERENT ☐ CONJOINT ☐ ENFANT

Nom : SEBTI Prénom : ADDESSE LAM

Matricule : 503 Date de naissance : 15/08/46 Sexe : M



Date

Médecin

Ex. clinique : Poids

Coeur

T. A.

Ap. resp.

Ap. dig.

Urines [A
S

Hernies

Râte

Varices

Réflexes

Ex. complémentaires :

Antécédents :

30/12/98 brochure chez le Dr Kzo
6/5/10 Kzo25-11-14 DR REN bonne prostate
+ amapall + PSA + hcg
(28-10-14)

19 DEC. 2014

Prostatite Prostate

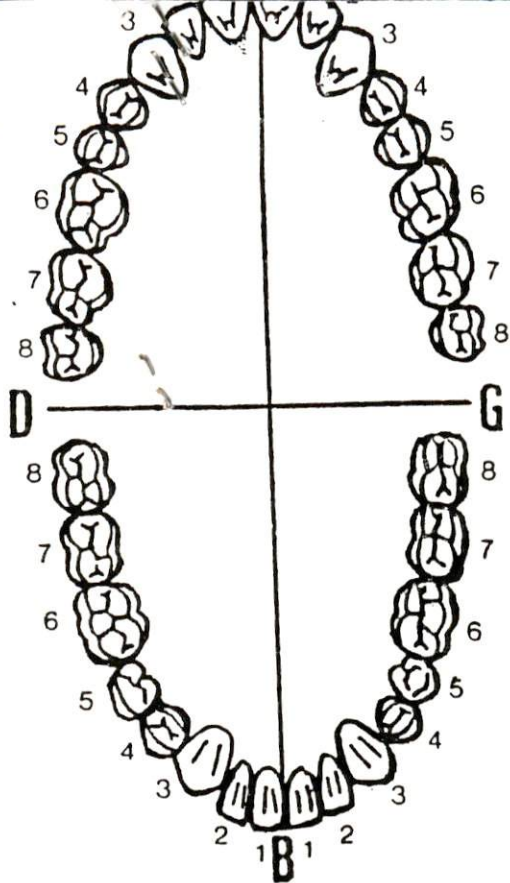

Dates	Actes	Observations
17/10/16	Ext 33-32-41-42	D10 + 305
16 Dec 2016	Acc D32	Ext (48, 11, 21, 23-24) (Nadia Saadi)
16 Dec 2016	Acc D205 - D120 + 125 PAT Set PAP < Fouty le dents pay (4 Seruk)	
9 Mars 2017	QAL Z15 RX Panor 7-12-16	
9 Mars 2017	QAL D32 + D205 (Acc 16-12-16)	
27 Fevr 2018	Acc D360	2ccn. (44 ekur) (Nadia Saadi)

11-10-17 ~~change~~ TON check the
(Anu ← increase to check by
check AUP → KVC)

03 April 2018

PC from BB



13 JAN. 1965

FICHE INDIVIDUELLE

N° 503

N° M^e | 503 ~~424~~ | 0 |

Bénéficiaire : ADHERENT - CONJOINT - ENFANT

Nom SEBTIPrénoms Abdeslem Sexe MNé le 15.8.46. à _____

Rayé de la Mutuelle le _____

VISITE D'ADMISSION

MEDECIN CONTROLEUR

19.11.69 Avoir défavorable à l'issue de
l'exploration de l'apex par échographie.
me rapport à l'auscultation.

20 JAN. 1970

Avoir favorable l'exploration de l'apex
par échographie de l'apex par
échographie.

12.11.71

Avoir pour l'absence de l'apex
coagulation de l'apex (échographie)
K5 x K5

13 OCT. 1972

Avoir pour l'absence de l'apex
de l'apex échographie

27 OCT. 1972

Avoir pour l'absence de l'apex
de l'apex échographie

VISITE D'ADMISSION - CONTROLE DENTAIRE



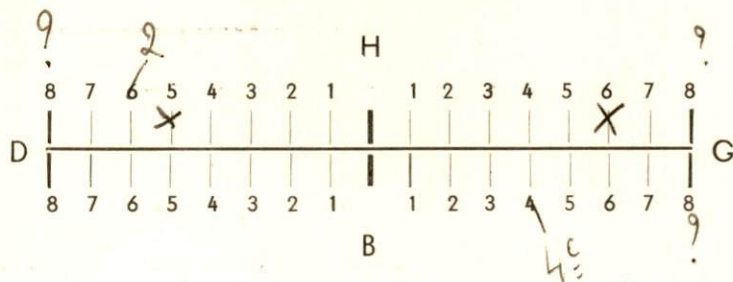

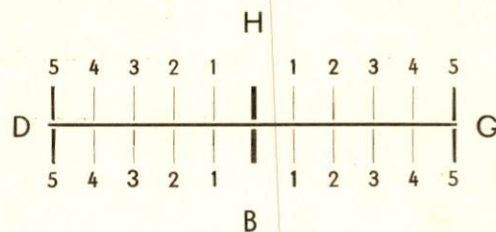

31.7.81) Accend e IV 18; (96%) (91w + 94w) stilité bas 3 dents + 147

Dents manquantes

Dents malades

Prise en charge soins

- Dents saines (après trois mois) le _____
- Dents malades 4^e au 12^e mois 20 % le _____
- 13^e au 24^e mois 40 % le _____
- 25^e au 36^e mois 60 % le _____
- Après trois ans 80 % le _____

Prise en charge prothèse

Dents non manquantes et saines (un an) le _____

Dents manquantes et dents malades (trois ans) le _____

OBSERVATIONS

4 DEC. 1974 le
sans compresses →
17 MAI 1978
Dr. A. DAGUDI

22.5.74. Rhume d'Allergie -> sans filtration
D. LARQUI sur conseil D. MAOUI DRC de
Rien de changé -> Conseiller la désensibilisa-
tion. Auparavant Kenacort.

05.06.97

22.45 Dr (DRC) . CCM: 13 drs (or pour nous)
Jhili-k ds (7/15) Dno + Dco

14/10/82
4/6/88

Tree prop outker il Kyo
Heenei clepale 64 - 65 K120/6
(ANNULÉ).

10/01/01

44 DRL + CCM / 33-24 2020 + cc / 48 250
(BOUMOUSSA)

19/3/01

Dno + Dco

6/6/02

herpès + Lipee
Eche - TAT

23/4/03

12 D6 + Adjunct 1st drs

11/10/03

fl ag agler
Syst Protri + Trubimotone bald (K6. 40/2)

19/9/04

1/HS Mike's place R20

OBSERVATIONS

09 FEB 2007

13 ext D6

29/08/07

PAP Hunt 265 / 234567

D70.

(Ben Moussat)

30 JAN 2008

11 TR + 05A D20

2/6/09

32. 41. 42-43-44 TR+05A 5 D20

21 ext D70

3R 28.

15/6/09

BPR AS 50/85

30/6/9

Bon'f'com 33 → 44 70/00
still in bus

265 / 4567

D20 + D40. (8AABi)

3R 28 3R post 28

13/7/9

BPR Account in 30/6/9
PRL 50566

C com / 11-21-22-23 4 D20

11-21-23 TR+05A 3820

2R 27

2R 67

2/10/9

BPR

PRL 51378

still in Hunt 265432/867 chess

VISITE D'ADMISSION - CONTROLE DENTAIRE

OBSERVATION:

17.7.81 : C 87 060 -



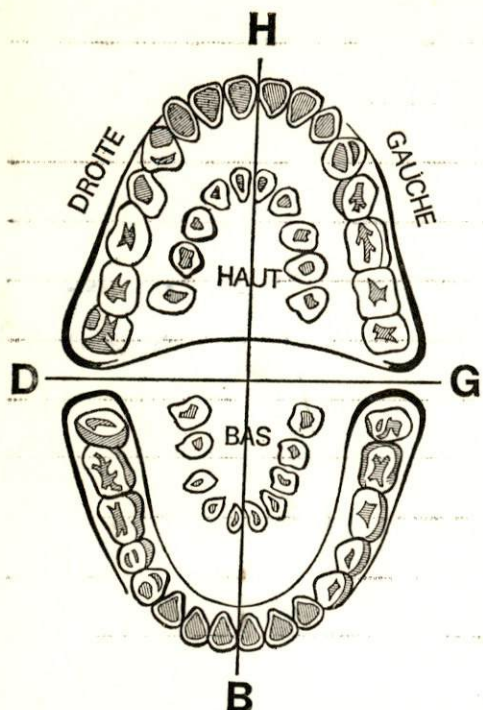

Dates	Actes	Observations
31.7.81	Accord CIV 78 +	plq métallique bas 3 dents (D220)
15.12.81	41 TC tott cr; 78 TC tott cr; 76 TC tott cr; 81 tott cr. Vu au postérieur : le mauvais	81 78 + stellite bas en bouche.
29.11.83	Vu au postérieur par le stellite du bas par Accord Accord mauvais + stellite bas	7/4 5T6; stellite haut 6 dents 4 dents $\frac{64 + 57}{36 + 47}$ (061)
17.1.84	Accord du 29.11.83 en bouche	
6/12/89	Extr (4157); 61 Extr; 21 TC tott cr; 2 dents + 2x4 par 45	
16/14/92	Accord CIV 47; accord par plq métallique + 6 dents (76/478)	Adjoint 3 dents au plq du bas (060)

مركز بئر أنزران لأمراض الأذن الأنف والحنجرة وجراحة الوجه والفك وتقويم الدوار والصمم

Centre Bir Anzarane d'O.R.L. et de Chirurgie Cervico-Maxillo-Faciale

Exploration des Vertiges et de la Surdit�

Dr. NOURALLAH LARAQUI Zine Elabidine

Professeur Agr�g�

M�decin de la F.F.E.S.S.M

ORL - Chirurgie du Cou

Chirurgie Maxillo-Faciale

Exploration des Vertiges et de la Surdit�

Allergologie

الدكتور نور الله العراقي زين العابدين

استاذ مبرز

أمراض الأذن والأنف والحنجرة

وجراحة الوجه والفك وتقويم الدوار والصمم

أمراض الحساسية

Casablanca le: 29/12/2009

Cher confr�re

Je vous remercie pour votre confiance j'ai bien examin� Monsieur Abdeslam SEBTI demeurant : Rue Socrate Imm D Etg 1Apt Maarif � CASABIANCA

qui pr�sente une pathologie ORL necessitant plusieurs biopsies des Lesions keratosiques inter maxillaire droite acte cot� K 30 .

Je vous prie de croire Monsieur � l'expression de mes sentiments les meilleurs.

Dr. Z.N. LARAQUI
Professeur Agr�g�

O.R.L. Chirurgie Maxillo-Faciale Allergologie
119, Bd. Bir Anzarane Maarif-Casablanca
T�l: 0622.26.72.72

Pr. Zine Elabidine Nourallah Laraqui

Docteur KABBAJ ZIZI Fathia

CHIRURGIEN DENTISTE

Lot Moustakbal Im. A 24 - Apt 5

Sidi Maârouf - Casablanca

Tél. : 022-58-19-22

الدكتورة القباچ الزيزي فتحية

طبيبة جراحية للأسنان

تجزئة المستقبل عمارة 24 | الشقة 5

سيدي معروف - الدار البيضاء

الهاتف : 022-58-19-22

Casa, le 13-2-18

Compte Rendu

La consultation ~~Pré~~ opératoire
effectuée à n° SEBTI
Abdelan n° 503 a

révélé :

① l'3 d'une PAT >

② l'3 d'une valplast < 12d¹⁵

Dans 44 et 45 qui ont subi
1 Zechenst et doivent être repris
bien initial

Dr. KABBAJ ZIZI F.
CHIRURGE
Lot Moustakbal Im. A 24 - Apt 5
Sidi Maârouf - Casablanca
Tél. : 022-58-19-22

Expert SEBTI Fayçal

Expert Près les Tribunaux
Médecin Attaché au Service
de Gastro - Enterologie
(Hôpital Averoès)

Médecine Générale

2, Rue Ahmed El Mejjati (Ex des Alpes. Maârif)
CASABLANCA
Tél. : C. : 0522.25.28.82
GSM : 0661 96 19 96

الدكتور فيصل السبتي

خبير محلف لدى المحاكم
طبيب ملحق بقسم أمراض الجهاز الهضمي
بمستشفى ابن رشد
الطب العام

2 ، زنقة أحمد المجاطي (الألب سابقا)
الدار البيضاء
الهاتف : ع : 0522.25.28.82
المحمول : 0661 96 19 96

Casablanca, le 5/4/2018

CERTIFICAT MEDICAL

Je soussigné, certifie avoir reçu à mon cabinet MR. SEBTI

ABDESLEM pour troubles divers : vertiges, brouillards

visuels, acouphènes, troubles urinaires à type de pollakiurie
nocturne.

A l'examen j'ai constaté une hypertension artérielle à 16/9

ce qui a nécessité le demande d'un bilan métabolique complet.

OK
16 Avril 2018
SEBTI Fayçal
2, Rue Ahmed El Mejjati Maârif
Casablanca
Tél: 05 22 25 28 82 - 06 61 96 19 96

EN TRAVERSAINT UNE STATION D'ENERGIE
NIVEAU HAY HASSANI, j'ai été PERCUTE
PAR UN TRIPONTEUR PAR DERRIERE.
JE SUIS PROJETEE FACE CONTRE TERRE.
LE CONDUCTEUR APRES MIRROIR RETOURNE
APRES LA FUITE.

J'ai eu très mal, ne pensant pas
que j'ai eu une fracture niveau
CHEVILLE et TIBIA - malgré des
douleurs, j'ai quand même pu contacter
mon PHARMACIEN qui m'a prodigué les
soins d'urgence. Mais les douleurs
PERSISTENT toujours malgré les
ANTI-INFLAMMATOIRES et autres produits.
C'est grâce à la RADIOGRAPHIE
qu'on a constaté les dégâts CAUSE PAR
CET ACCIDENT - et fait le nécessaire
APRES de la POLYCLINIQUE de
DEAR CHACEF - et APRES consultation
médecins qui sont certifiés et
s'livrent la pièce et documents
JUSTIFICATIFS

Ligne ADHESANT

ACE No 3

SEPTI ARABES