

## FICHE MEDICALE D'ADMISSION

ADHERENT - CONJOINT - ENFANT

NOM : SBITTI Prénoms : HadiaDate de naissance : 22.05.65 Sexe : F Date 16 MARS 1984Médecin Dr. BOUJIBAR

Ex. Clinique : Poids

81 Kg

Cœur

NI

T. A.

1318

Ap. resp.

RAS

Ap. dig.

RAS

Urines

A

0

S

0

Hernies

Néant

Râte

NIe

Varices

-

Réflexes

Nx

Ex. Complémentaires :

Antécédents

Cicatrice appendicectomie20/6/88infect urinaire 3x dosesee xperm28/11/89F. C30CAH18/12/89HTAHolter 24h + echocardiogram24/12/89Echo T4 T5 T6 T7 T827/1/90HTA- HT17/3/9022reg. cycle

WISITE 712 8611: 1980

WISITE 712 8611: 1980

OBSERVATIONS: .....



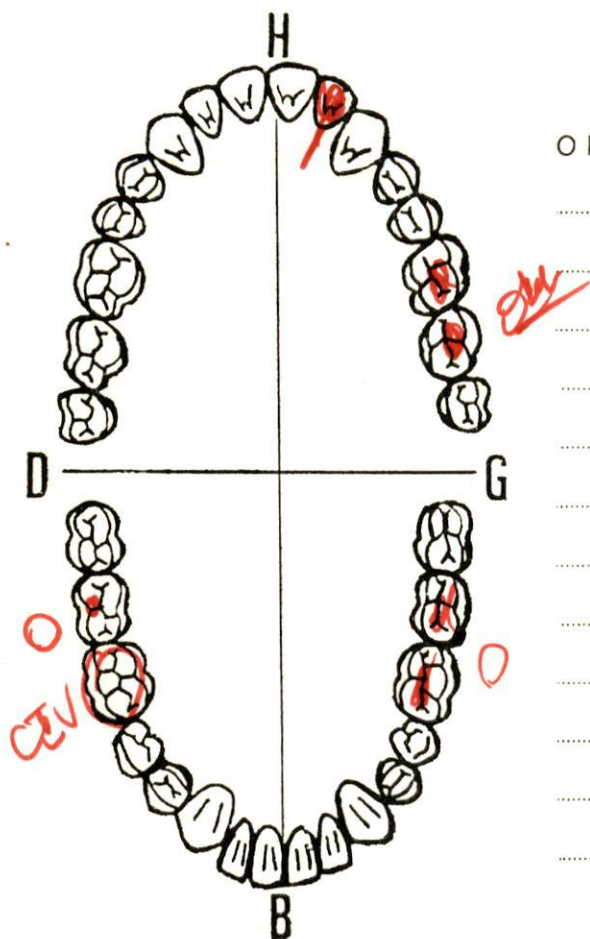

Dates	Actes	Observations
04 DEC. 1996	TP32	Blanc.
15/15/98	21 oc D <sub>10</sub> + 24 oc D <sub>24</sub> + 26-43 oc 2028 + 13-43 W <sub>12</sub> + 3 R <sub>x</sub> 3D <sub>3</sub> . (Dr ALAOU CHAFAI.T)	
11/6/99	salement CC D <sub>1</sub> esu. =	
14 DEC 2005	<del>Brief com 24 → 27</del> <del>31 MARS 2006</del> <del>44 → 47</del>	<del>8h00</del>
27 MARS 2006	37-36 ext 208 + 43-13 cp 2012 208	(SAABT)
31 MARS 2006	44 cp D <sub>12</sub> + Brief com 21 → 24 4h00	(Beuche & Mars)

13 OCT 2003

Fachen Award in 31/3/06

PER 34573

25 DEC. 2012

Ace D15 + 26 Ext (24, 25) @ RX Numb

29 AVR. 2013

BPA D20 Ext 45 et obt 47

6 (Hov) Fines felix R440

28/02/11 OD +7,5

OG +1,5

22/3/11 : Neurotrophs H + Echo

24 MARS 2014

Chenille fache R4 + Echo  
Hypothese



NOM & PRENOM : SBITI HADIA

DOCTEUR : CHEKKOURI NAJIB

DATE : 25/03/05

Code Patient : 5EH7147

AGE : 40A

N/REF : 5032283

V/REF :

## COMPTE RENDU ANATOMOPATHOLOGIQUE

### BIOPSIE GASTRIQUE

1 fragment a été examiné.

Il a intéressé une muqueuse gastrique de type antral.

Son revêtement de surface présente un aspect continu.

Les cryptes sont allongées, sinueuses et bordées de cellules régénératives.

Le chorion est congestif, abrite un infiltrat inflammatoire de type mononucléé.

Les glandes sont légèrement atrophiques.

Absence d'*helicobacter pylori*.

### CONCLUSION.///

Gastrite chronique antrale.

Activité : ++.

Atrophie : +.

Métaplasie intestinale : 0.

*Helicobacter pylori* : 0.

Signé : Dr. F. KETTANI