DERKAOUI ABDERRAHIM, 28/07/85
ID 27091

RADIOLOGIE HAY HASSANI-ANFA



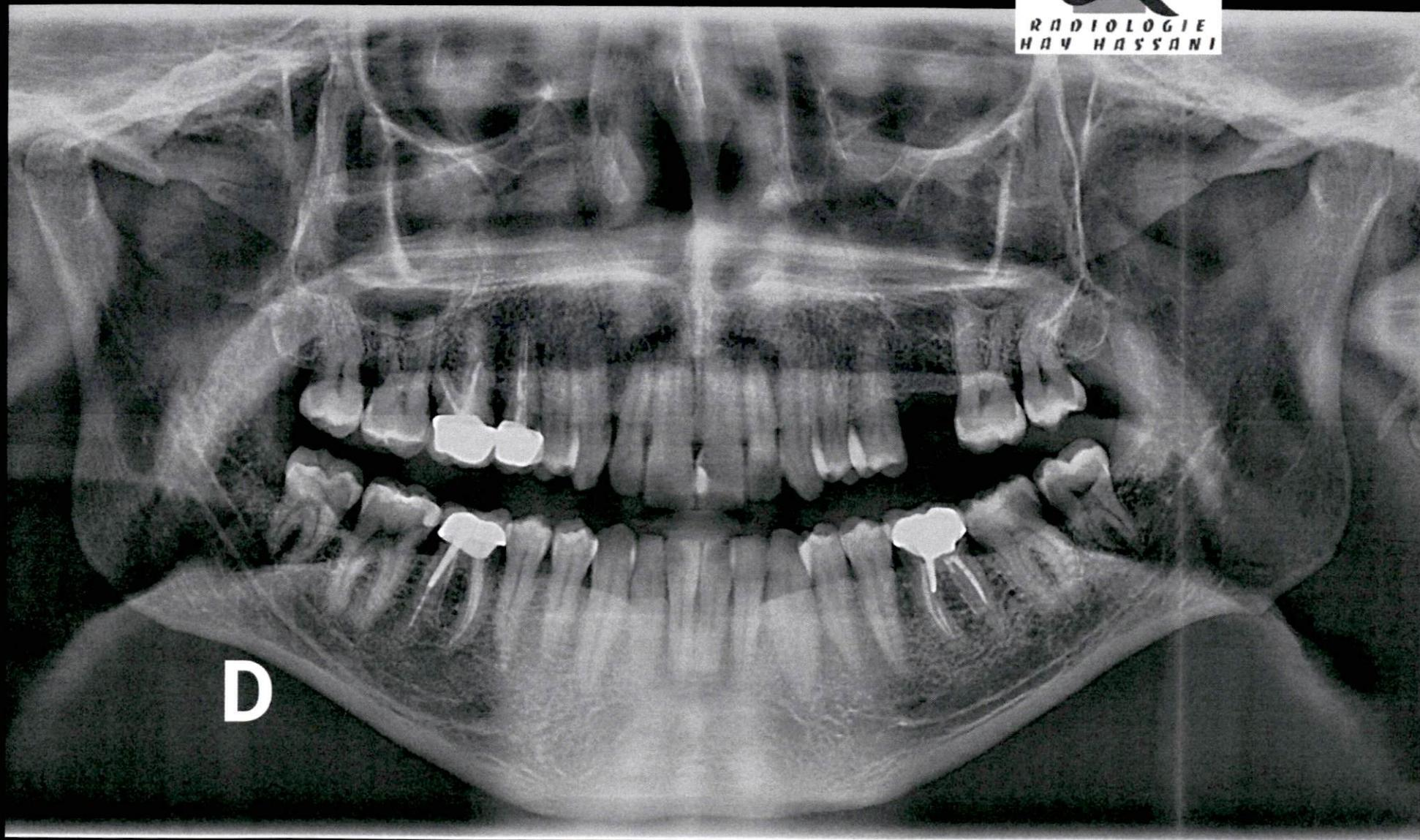

66,0kV 8,0mA 16,0s 101,2mGy×cm² DATE 13/10/21



Dr. O. Alami

Spécialiste en Radiologie
Lauréate de l'Université Nancy I
Ex Radiologue au CHU Ibn Rochd

Dr N. Faris

Spécialiste en Radiologie
Lauréate de l'Université Nancy I
Ex Radiologue au CHU Ibn Rochd

Casablanca , le 13/10/2021

PATIENT : Mr. DERKAOUI ABDERRAHIM
MEDECIN TRAITANT : DR BAHRI MAROUANE
EXAMEN(S) REALISE(S) : RX PANORAMIQUE

Cher Docteur,
 Je vous remercie de nous avoir adressé votre patiente dont voici le résultat de l'examen.

rx n° 12318

Rx PANORAMIQUE DENTAIRE

Examen fourni sur FILM, DVD ET PAPIER

- ❖ Parodontopathie horizontale minime et diffuse.
- ❖ Matériels prothétiques et obturations canalaires multiples.
- ❖ Absence d'anomalie péri dentaire significative notable.
- ❖ Large procidence des sinus maxillaires.
- ❖ Les cuvettes maxillaires sont libres.
- ❖ ATM normales.

Radiologie Hay Hassani
 Confraternellement
 DR O. ALAMI

10, Imm. communal, Angle route d'Azemmour et Bd. Sidi Abderrahmane - Casablanca
 et Bd. Sidi Abderrahmane - Casablanca
 Tel: 05 22 90 10 10 - 05 22 90 07 07 - Whatsapp: 07 61 51 24 31
 Tel: 05 22 90 10 10 - 05 22 90 07 07 - 05 22 90 10 10 - 05 22 90 07 07

RADIO PANORAMIQUE DENTAIRE NUMÉRISÉE

DOPPLER COULEUR ET ENERGIE